

Licenciatura en Medicina Humana

Materia:

Clinicas Quirúrgicas Complementarias.

Trabajo:

Signos Apendiculares

Docente:

Dr. Kevin Esteban Lopez Ramirez.

Alumno:

Carlos Alfredo Solano Díaz.

Semestre y Grupo:

7° "A"

Comitan de Dominguez, Chiapas a; 07 de Marzo del 2022.

<u>NP</u>	<u>SIGNO CLINICO</u>	<u>IMAGEN</u>
<u>1</u>	<u>Punto de Mc Burney</u>	
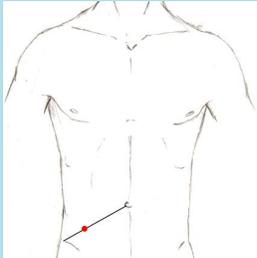

<u>2</u>	<u>Punto de Lanz</u>	
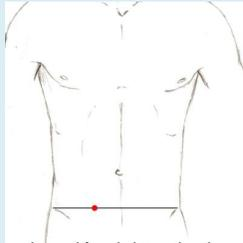

<u>3</u>	<u>Punto de Blumberg (Rebote)</u>	
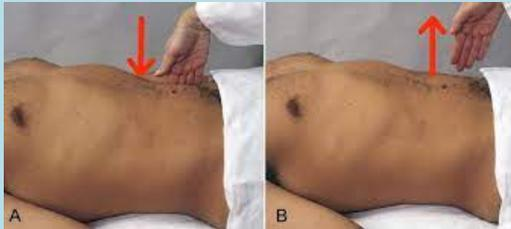

<u>4</u>	<u>Signo de Rovsing</u>	
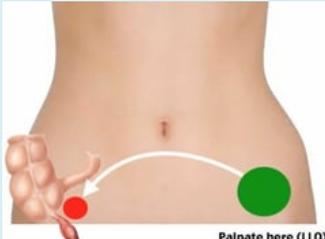

<u>5</u>	<u>Signo de Morris</u>	

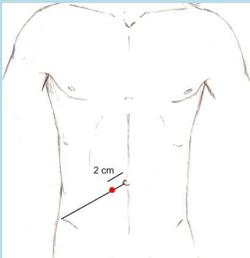

<p><u>6</u></p>	<p><u>Signo de Psoas</u></p>	
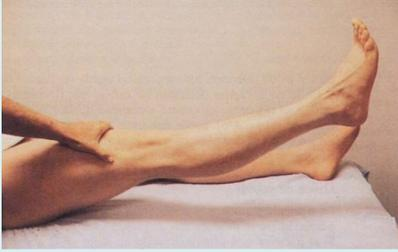

<p><u>7</u></p>	<p><u>Signo Obturador</u></p>	
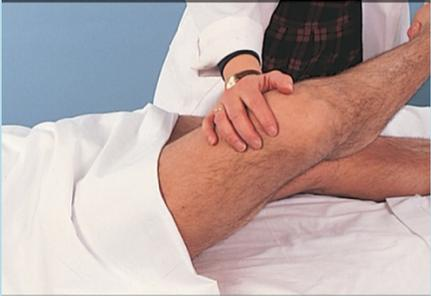

<p><u>8</u></p>	<p><u>Signo talopercusion</u></p>	

<p><u>9</u></p>	<p><u>Signo de capurro</u></p>	

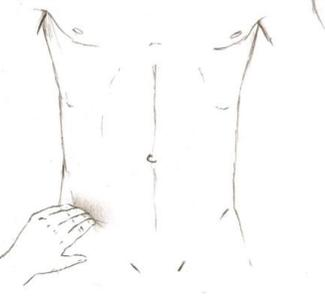

Referencias Bibliograficas

- Grossman, S, & Mattson, C. Fisiopatologia(9a edición ed). Barcelona, España: Wolters Kluwer.
- Argente, H., & Alvarez, M. Semiologia Medica (Fisiopatologia, Semiotecnica y Propedeutica) CD MX, Mexico.