



**Francisco Javier Pérez López**

**Karina Romero Solórzano**

**“Descripción de las lesiones”**

**Materia: Medicina forense**

**PASIÓN POR EDUCAR**

**Grado: 5° semestre**

Comitán de Domínguez Chiapas a 24 de marzo del 2022

## Descripción de las lesiones.

Lesión por punzocortante.

Figura 6. Exposición del arma punzocortante.

Presenta bordes lineales, curvos unidos por un extremo agudo y otro en forma de escotadura o muesca. Pueden alcanzar órganos vitales profundos, son causadas por instrumentos con filo y poder de penetración.

Lesión por arma blanca.



Producida por la acción de una punta o filo, herida de X cm Cincisa, penetrante, de bordes lineales o equimóticos, redondeado u ovalada.

Lesión por arma de fuego.



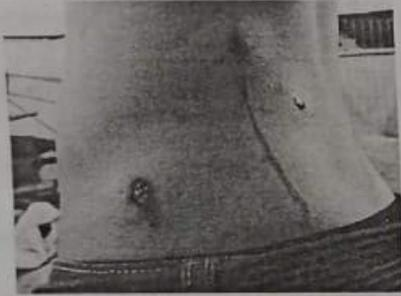

Arma de fuego (utiliza energía liberada a partir de la combustión de la pólvora). Solución de continuidad de la piel que presentan orificios de entrada, diámetro del orificio de entrada, forma circular, presencia de taldosjes,



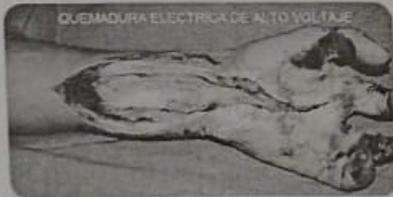

Ahumamiento. Lesión por quemadura eléctrica.

Son lesiones producidas por cargas eléctricas, la intensidad está determinada por el voltaje, la corriente, duración de contacto, se observa penetración irregular en los tejidos más profundos.



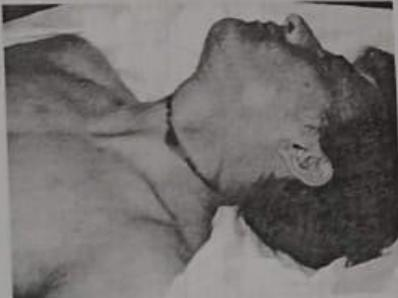

Lesión por ahorcamiento.

Se presencia hematomas vitales, el surco presenta un fondo apergamamentado que reproduce el dibujo de la trama del lazo.