



PASIÓN POR EDUCAR

**Nombre del alumno: Julián Santiago
López**

**Nombre del profesor: Diego Rolando
Martínez Guillen**

**Nombre del trabajo: lona de protocolo
fast**

Materia: imagenología

Grado: cuarto semestre grupo "B"

Comitán de Domínguez Chiapas a 5 de abril del 2022



Técnica de adquisición

Protocolo FAST

SUBXIFOIDA

VENTANA PERIHEPÁTICA

Posición 2 y 4
Cuadrante superior y flanco derecho: se visualiza espacio de Morrison, vesícula y diafragma.



VENTANA SUPRAPÚBICA

Posición 6
Suprapúbica: Se visualiza vejiga, si esta llena, próstata o Útero (Espacio rectovesical y fondo de saco de Douglas en la Mujer).



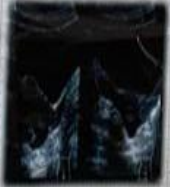

VENTANA SUBXIFOIDEA

Posición 1
Epigastrio: Determinar si existe derrame pericárdico, contractilidad cardiaca, diámetro y colapsabilidad de la vena cava inferior y aorta abdominal.



VENTANA PERIESPLÁNICA

Posición 3 y 5
Cuadrante superior y flanco izquierdo: se visualiza espacio o receso esplenorenal



DOUGLAS

POSA DE MORRISON

ESPLENORRENAL

