



MEDICINA HUMANA

Nombre del alumno: Sanchez Chanona Jhonatan

Docente: Martínez Guillen Diego Rolando

Nombre del trabajo: Protocolo fast

Materia: Imagenología

Grado: 4°

Grupo: "B"

Comitán de Domínguez Chiapas a 5 de abril de 2022

Técnica

de adquisición

PROTOCOLO fast

SUBXIFOIDA

VENTANA PERIHEPÁTICA

Posición 2 y 4

Cuadrante superior y flanco derecho: se visualiza espacio de Morrison, vesícula y diafragma.



VENTANA SUPRAPÚBICA

Posición 6

Suprapúbica: Se visualiza vejiga, si este llena, próstata o Útero (Espacio rectovesical y fondo de saco de Douglas en la Mujer).



VENTANA SUBXIFOÍDEA

Posición 1

Epigastrio: Determinar si existe derrame pericárdico, contractilidad cardiaca, diámetro y colapsabilidad de la vena cava inferior y aorta abdominal.



VENTANA PERIESPLÁNICA

Posición 3 y 5

Cuadrante superior y flanco izquierdo: se visualiza espacio o receso esplenorenal



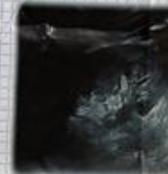

DOUGLAS

Presentado: Karla Bedolla Fernandez, Julián Santiago López, Bernardo Hernández López y Jhonatan Sánchez Cármona

UDS

Deposite la basura en su lugar

