

# Estructura Ósea

---

---

---

---



Estructura Ósea → Osteona → unidad principal



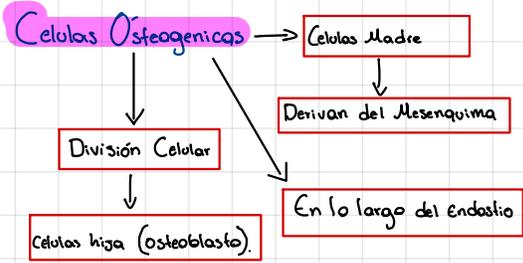

**Osteoblastos** → Son Celulas formadoras de hueso.

**Osteocito** → Celulas Óseas maduras

Principales del hueso



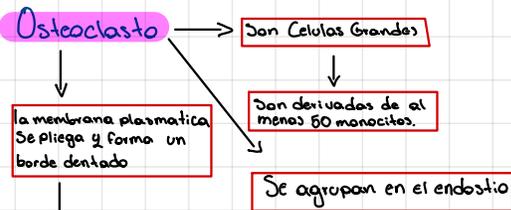

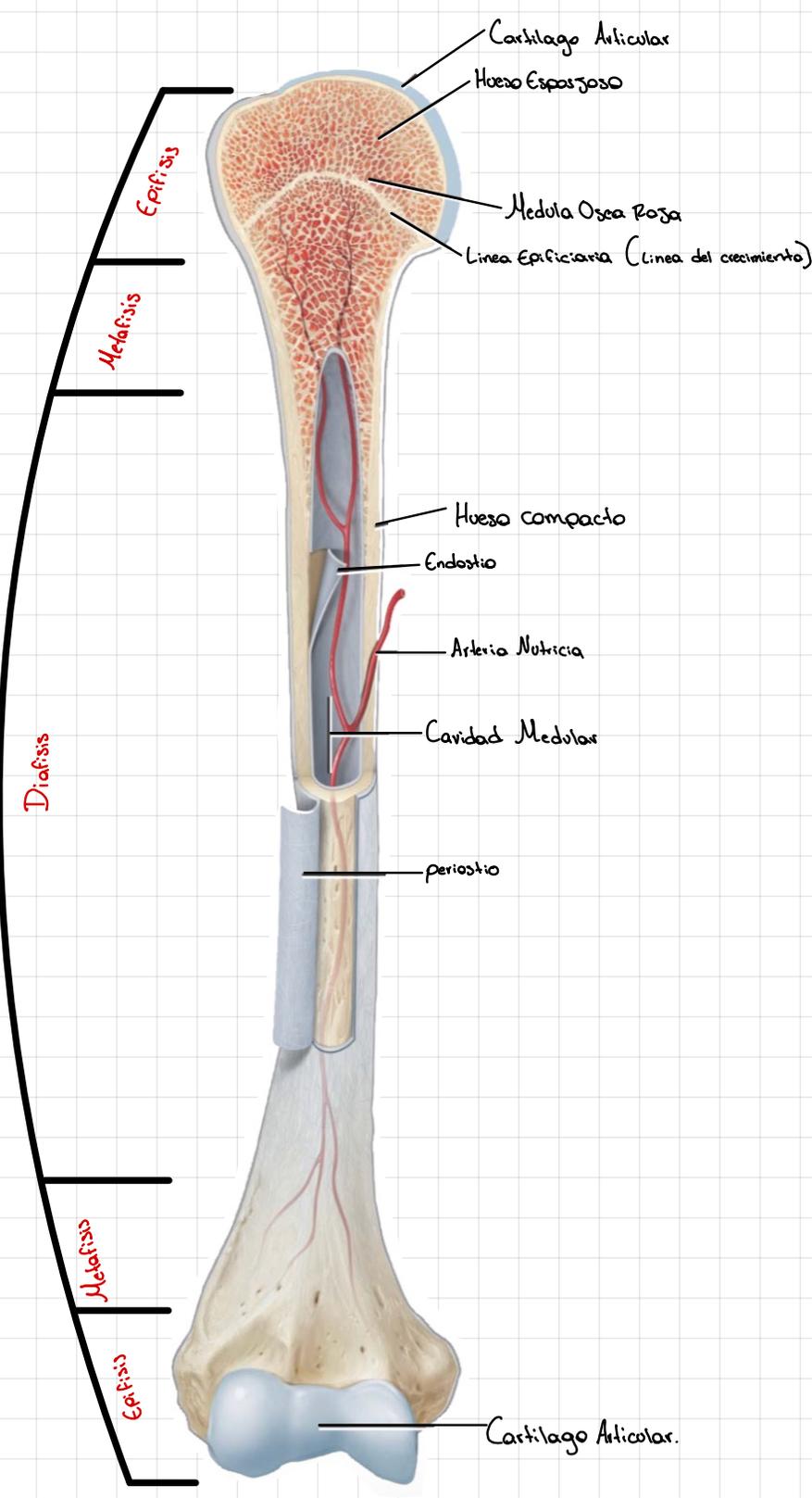

Resorción → Es parte de la formación, el mantenimiento y la reparación normal del hueso



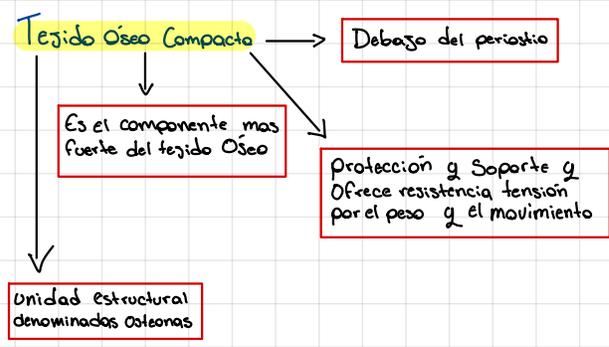

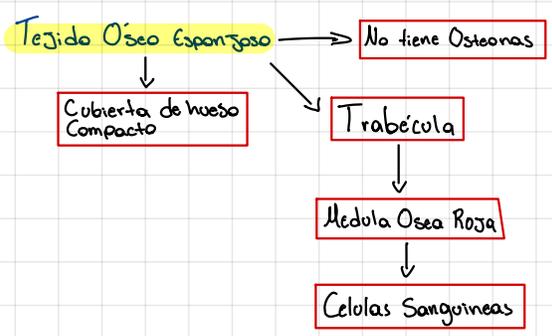

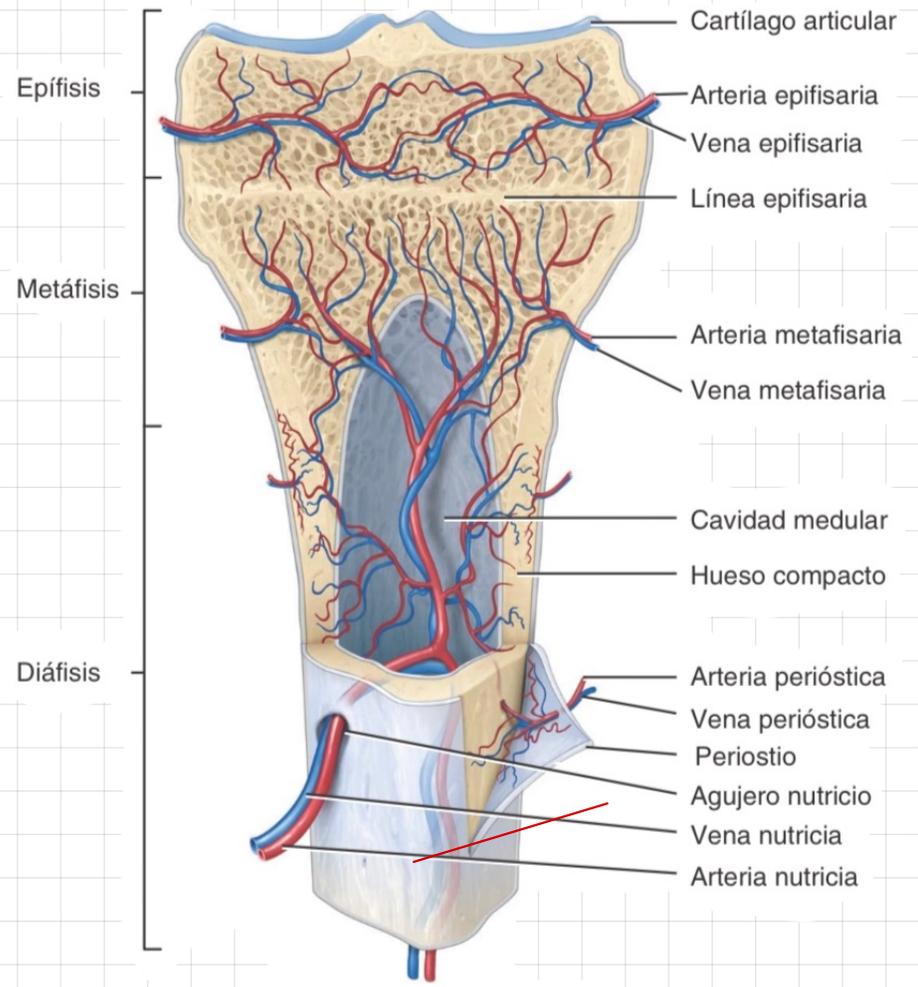

Sección parcial de la tibia

**Cintura Escapular:** (Hombro) → 2 cinturas

Cintura escapular:

Clavícula

Escápula



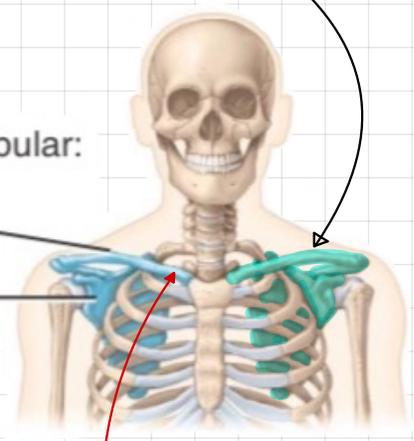

La Escapula se articula con la Clavícula en la articulación **acromioclavicular** y en el Húmero en la articulación **glenohumeral**.



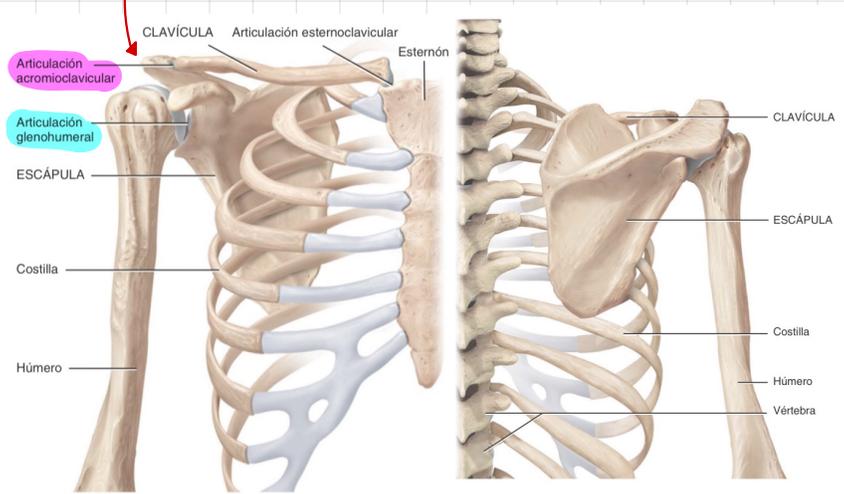

La Clavícula es el hueso anterior y se articula con el manubrio del esternón en la articulación en la articulación esternoclavicular.

(b) Vista posterior de la cintura escapular

# Miembro (extremidad) Superior

Cada miembro Superior tiene 30 huesos en tres Localizaciones:

- \* El húmero en el brazo
- \* El radio y el Cúbito, en el antebrazo
- \* los 8 huesos carpianos en el carpo (muñeca), los 5 metacarpios en el metacarpo (palma) y los 14 falanges (Huesos de los dedos), en la mano



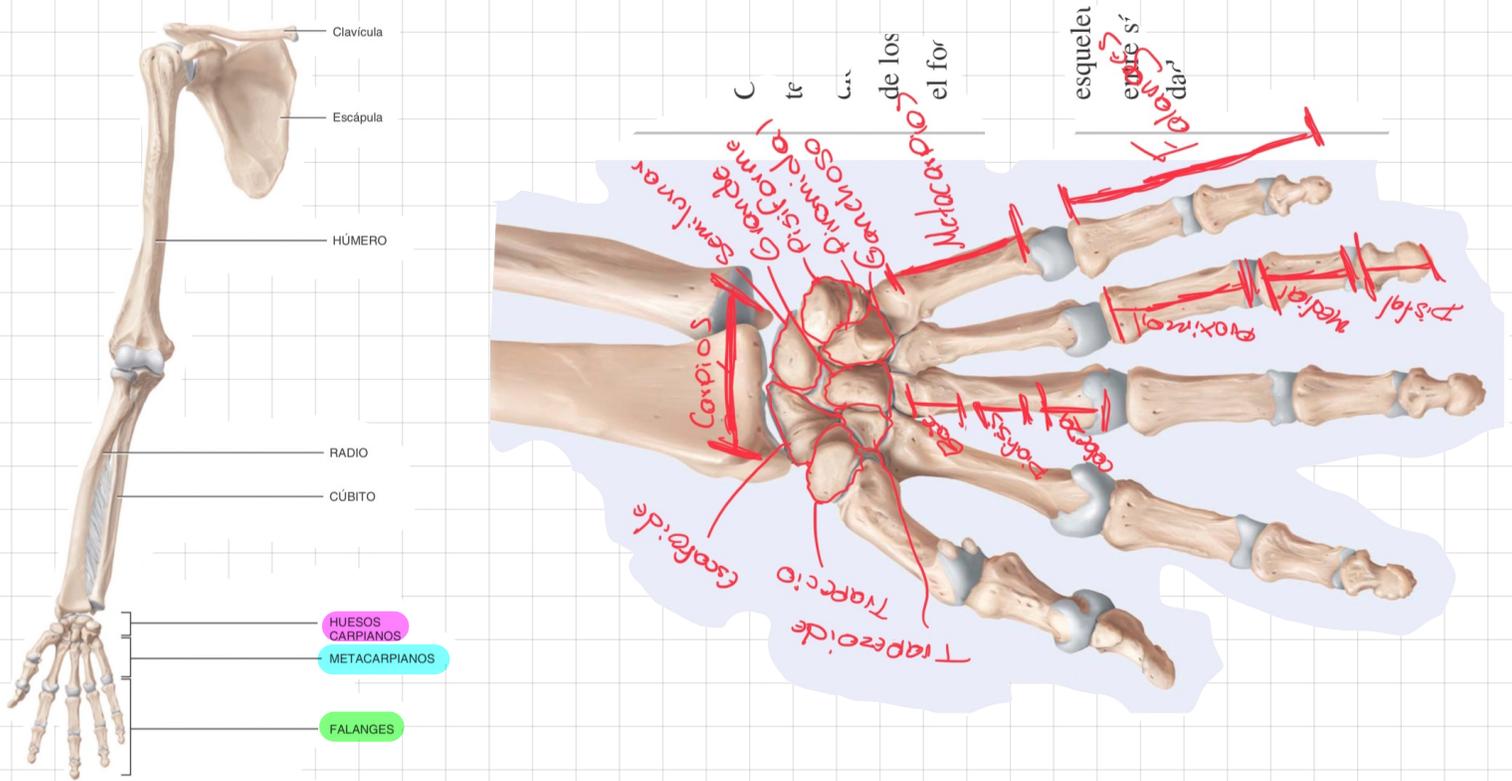

Vista anterior de la porción libre del miembro superior



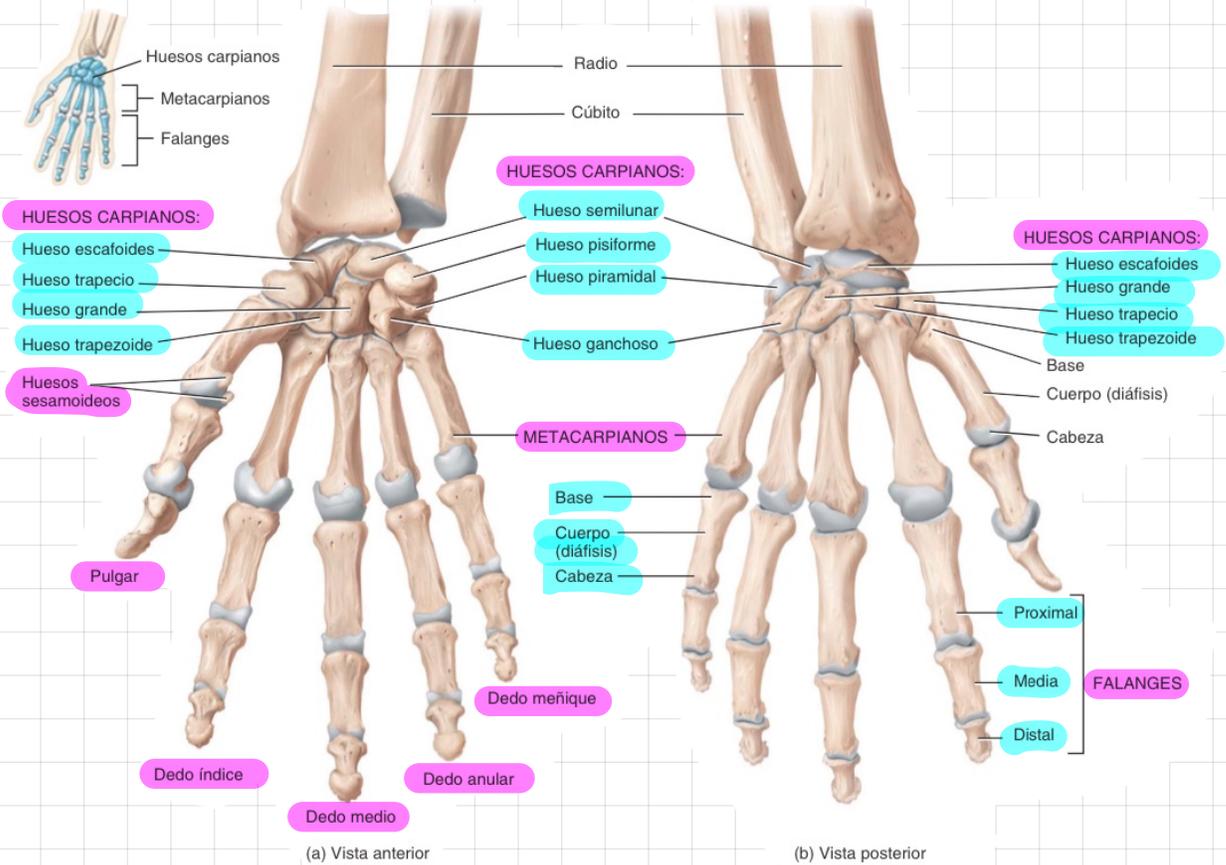

(a) Vista anterior

(b) Vista posterior

## Cintura pélvica

Esta formada por los 2 huesos de la Cadera, denominados también **Coxal** o **huesos pélvicos** o **hueso COXAL**.

Los **Coxales** se unen por delante en una articulación llamada **Símfisis del pubis**. Se unen por detrás con el **Sacro** en las **articulaciones Sacroilíacas**.

El anillo completo compuesto por los **Coxales**, la **Símfisis de pubis** y el **Sacro** forman la denominada **pelvis Ósea**.



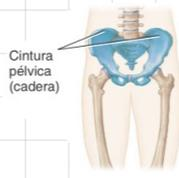

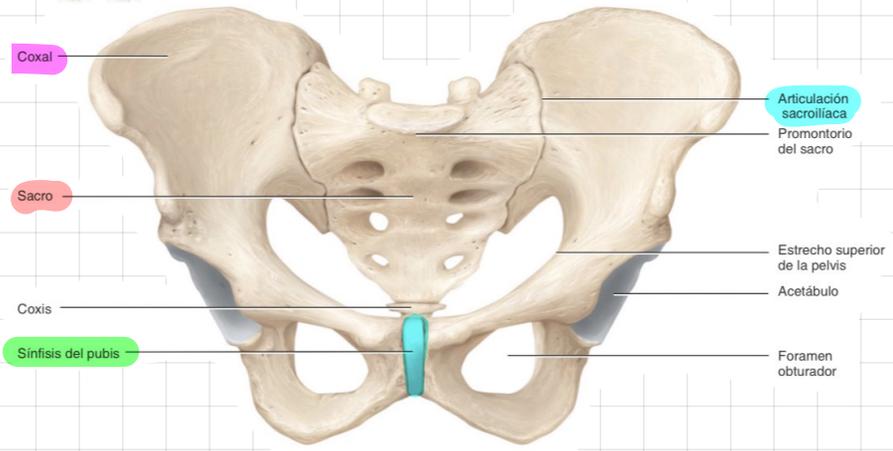

Vista anteroposterior de la cintura pélvica

