

CRANEO-CARA

Inspeccionar y palpar el cráneo y cuero cabelludo y localizar: los senos frontales y maxilares, los malaras y otras zonas próximas, la articulación temporo mandibular, identificar la parótida y las glándulas submandibulares.



OJOS

Inspeccionar y palpar los párpados, inspeccionar: la conjuntiva, las pupilas; comprobar la agudeza y el campo visual (II par) y valorar los movimientos oculares (III, IV y VI par).



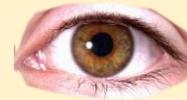

OIDOS

Localizar y valorar las estructuras externas del oído, inspeccionar la zona posterior auricular y realizar pruebas especiales auditivas (VIII par).



PUNTOS A EXPLORAR EN CABEZA Y CUELLO

NARIZ

Inspeccionar la región nasal y realizar pruebas especiales nasales



BOCA

Inspeccionar la región bucal y valorar los labios, presionar los dientes y encías, valorar la lengua Y la movilidad de la lengua (XII par). Inspeccionar las mejillas, el techo y el fondo de la boca, Y Valorar la función de los nervios Glossofaríngeo y Vago (IX y X pares).



NERVIOS DE LA CARA

Valorar la función del nervio Facial (VII par), la función del nervio Trigémino (V par), Y la función del nervio Olfatorio (I par) xx.



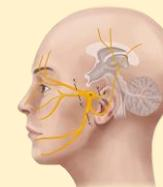

CUELLO

Inspeccionar el Cuello, valorar las estructuras de la línea media del cuello, localizar y palpar la glándula tiroidea, examinar el músculo esternocleidomastoideo, valorar la zona clavicular, la zona posterior, la movilidad del cuello (XI par), localizar y examinar la vena yugular externa y palpar la arteria carótida.



Bibliografía

-Argente, H. A., & Álvarez, M. E. (2005). Semiología médica: Fisiopatología, Semiología y Propedéutica, enseñanza basada en el paciente. Buenos Aires [etc.]: Médica Panamericana.