

Radiografías de abdomen

(Descripción)



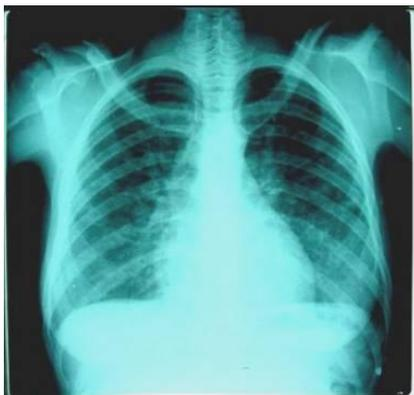

Es una radiografía de tórax en proyección anteroposterior, abdomen globoso, realizada en un ángulo inferior lo que hace notar las costillas deprimidas en un porcentaje pequeño por lo tanto no está bien centrada, es muy poco penetrada puesto que no se diferencia los espacios intervertebrales, se observa la diferenciación notoria de 9 pares espacios intercostales, clavículas deprimidas, escápulas definidas, tráquea notable, los pulmones están definidos, sin abscesos ni mucosidades, árbol bronquial normal, silueta cardíaca bien definida sin embargo es notorio una cardiomegalia, aorta visible, diafragma lineal, deprimido, no es notorio la burbuja gástrica.



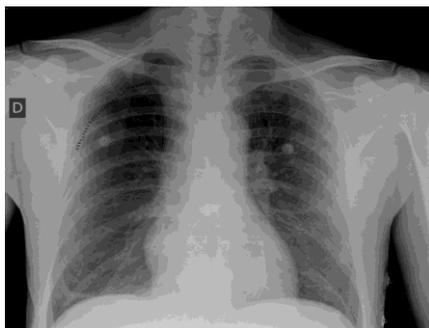

Radiografía de tórax, en proyección anteroposterior, esta bien penetrada con espacios diferenciados, visiblemente 8 espacios intercostales, con respectivas vértebras, es notorio una herramienta metálica en el 5to espacio intercostal y en el 6to espacio intercostal, pulmones normalmente definidos sin abscesos, ni mucosidades, árbol bronquial bastante notorio y definido, una silueta cardíaca marcada, aorta ascendente visible, arco aórtico visto, vena cava superior visible, vena bronquioencefálico notorio, arteria lobular pulmonar bien vista, aurícula y ventrículo izquierdo definidos normales, aurícula derecha marcada, se nota un diafragma ascendido con receso costofrénico definidos, no hay burbuja gástrica vista.



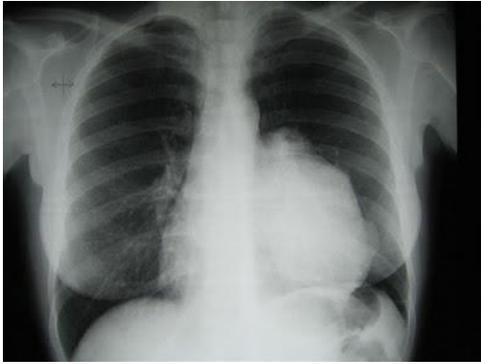

Radiografía de tórax en una proyección posteroanterior, abdomen globoso, está bien penetrada, 8 pares de espacios intercostales definidos con las primeras vértebras vistas y unidas a estos, clavículas puesta en poca densidad radiopaca, escápulas vistas, pulmones bien definidos con una inflamación de la pleura, mucosidad vista en las paredes pulmonares, árbol bronquial poco definido, silueta cardíaca notoriamente atrofiada, incongruente, cardiomegalia asociada a hipertrofia, aurícula derecha mal formada, arteria pulmonar alveolar vista, vena cava superior notable, arco aórtico visto, hipertrofia de aurícula y ventrículo izquierdo, receso costofrénico indefinida, diafragma vista, con burbuja gástrica poco notorio.



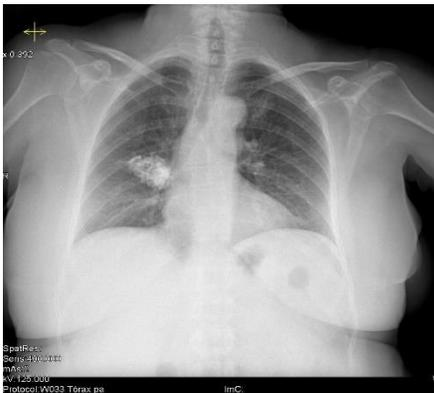

Radiografía de tórax, en proyección anteroposterior, bien penetrada, es un abdomen globoso, espacios intercostales bastante notorios, clavículas ascendidas, escápulas y cabeza del húmero vistas, espacios intervertebrales primeros son notorios, pulmones definidos con abscesos notorios y árbol bronquial de igual manera vista, hay una hipertrofia de la arteria alveolar pulmonar, silueta cardíaca mal definida, con ventrículo derecho visto, arco aórtico definido, ventrículo y aurícula izquierda mal definidos, receso costofrénico diferenciado, diafragma ascendido con bordes pronunciados, burbuja gástrica muy poco notoria.