



UDS

Mi Universidad

Nombre del Alumno: Ingrid Del Rosario Garcia Calderon

Nombre del tema: Traumatismo Craneoencefálico

Parcial: IV Parcial

Nombre de la Materia: Patología del niño y del adolescente

Nombre del profesor: Beatriz Gordillo López

Nombre de la Licenciatura: Lic. En Enfermería y Nutrición

Cuatrimestre: 5° "B"

Comitán de Domínguez Chiapas a 01 de Abril del 2022

TRAUMATISMO CRANEOENCEFÁLICO

Se define el traumatismo craneoencefálico (TCE) como toda lesión traumática que afecta al cuero cabelludo, la bóveda craneal o su contenido. Es la causa más importante de morbimortalidad infantil, siendo el origen del 25 al 30% de las muertes de origen traumático en la infancia.



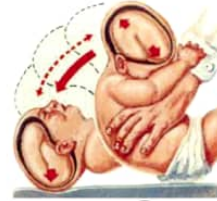

El daño que sufre el cerebro después de un traumatismo craneoencefálico se debe, por una parte, a la lesión primaria (contusión) y por otra parte, la lesión secundaria (edema, hemorragia, aumento de la presión en el cráneo, etc.) que se desarrolla a raíz de la lesión primaria durante los primeros días tras el accidente y que puede conllevar graves consecuencias en el pronóstico funcional.



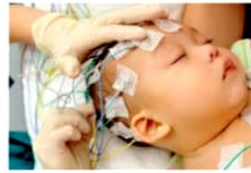

Las principales funciones cognitivas que pueden verse alteradas son:
La atención-concentración.
La memoria-aprendizaje.
El razonamiento-inteligencia.
El lenguaje-habla etc.
Cambios en la conducta y la emoción.



El traumatismo craneoencefálico (TCE) es un motivo de consulta habitual en el servicio de urgencias, la principal causa de muerte traumática en nuestro medio y uno de los motivos más importantes de retraso mental, epilepsia e incapacidad física. Aunque más de la mitad de los TCE son leves, el retraso en el diagnóstico y tratamiento de una lesión intracraneal importante puede dejar secuelas neurológicas permanentes, e incluso provocar el fallecimiento del paciente.



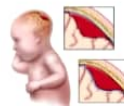

BIBLIOGRAFIA:

<https://plataformaeeducativauds.com.mx/assets/libreria/c26ba8c5732f2c5dcca872280d86abo.pdf> pagina 143 y 144.
<https://www.fda.gov/consumers/articulos-en-espanol/el-traumatismo-cranеоencefálico-lo-que-debe-saber-sobre-los-sintomas-el-diagnóstico-y-tratamiento>