



Mi Universidad

Super Nota.

Nombre del Alumno: Erivian Usbaldo Felipe Vazquez.

Nombre del tema: unidad 2, aparatos reproductivos femeninos y masculinos.

Parcial: 2

Nombre de la Materia: Anatomía y Fisiología 2.

Nombre del profesor: Felipe Antonio Morales Hernández.

Nombre de la Licenciatura: licenciatura En enfermería.

Cuatrimestre: 2

Lugar y Fecha de elaboración: Comitán de Domínguez Chiapas a 31/01/2022.

APARATO REPRODUCTOR FEMENINO Y MASCULINO.

En la mujer, abarca los ovarios, las trompas de Falopio, el útero, el cuello uterino y la vagina. En el hombre, abarca la próstata, los testículos y el pene. También se llama aparato genital y sistema reproductor.

Anatomía del aparato reproductor femenino. Los órganos del aparato reproductor femenino incluyen el útero, los ovarios, las trompas de Falopio, el cuello uterino y la vagina. El útero tiene una capa muscular externa miometrio y un revestimiento interno endometrio.



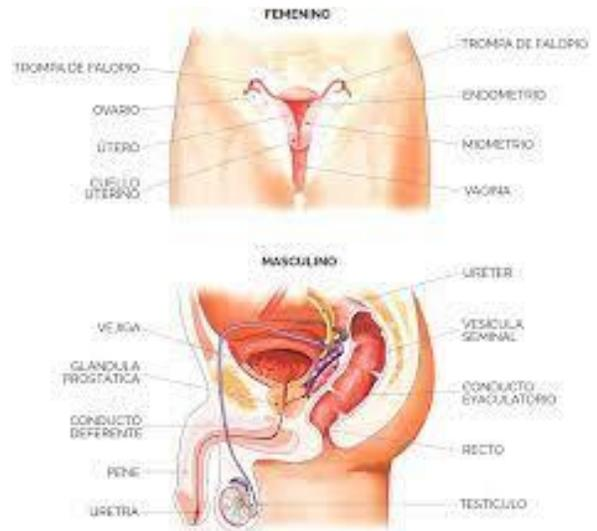

APARATO REPRODUCTOR.

Útero o matriz.

Que es:

Es un órgano muscular hueco con forma de pera para que constituye parte del camino que siguen los espermatozoides depositados en la vagina hasta alcanzan las trompas de Falopio.

Capas de la pared uterina:

- Capa externa serosa o perimetrio.
- Capa media muscular o miometrio.
- Capa interna mucosa o endometrio.



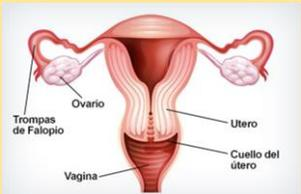

SISTEMA REPRODUCTOR MASCULINO.

SU CLASIFICACION ES:

- ESTERNOS:
- Testículos
 - Escroto.
- INTERNOS.
- Pene.
 - Medicina psicopática.
 - Psicología médica.
 - Medicina conductual.
 - Psicología clínica.



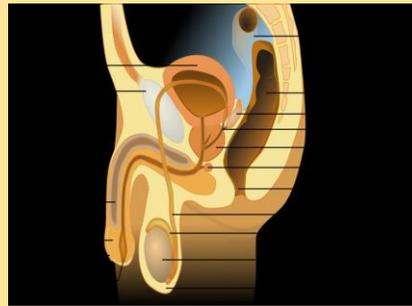

AUXILIARES.

- Medicina psicopática.
- Psicología médica.
- Medicina conductual.
- Psicología clínica.

SISTEMA REPRODUCTOR FEMENINO.

SU CLASIFICACIÓN ES:

ESTERNOS:

- Monte de venus.
- Labios mayores.
- Labias menores.
- Vestíbulo de la vagina.
- Clítoris.

AUXILIARES:

- Glándulas vestibulares.
- Glándulas parauretrales.

Bulbos de vestíbulo.

INTERNOS:

- Vagina.
- Útero.
- Trompa de Falopio.
- Ovarios.



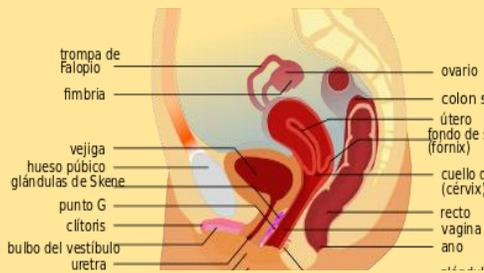

Glándulas genitales auxiliares.

Ovogénesis: es la forma de los gametos femeninos u ovocitos en los ovarios o gónadas femeninas.

Ciclo sexual femenino: es la liberación de ovocitos por los ovarios y es un ciclo intermitente.

Ciclo ovárico:

- Fase folicular.
- Evolución.
- Lútea.



Los riñones.

Que es:

Los riñones son de color rojizo, tiene la forma de abuchuelas y en un adulto llega a pesar entre 130gr a 150gr.



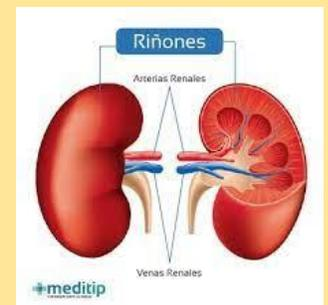

Bibliografía

<https://plataformaeducativauds.com.mx/assets/docs/files/asignatura/9349f551bac4754568d9a99ee27e10d1.pdf>