



Nombre del alumno: José Fernando Aguilar Gómez

Nombre del profesor: Felipe Antonio Morales Hernández

Nombre del trabajo: Super nota

Materia: Anatomía y Fisiología II

Grado: Segundo cuatrimestre

Grupo: A

Comitán de Domínguez Chiapas a 03 de febrero de 2022

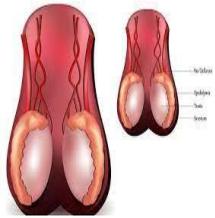

Testículos

Los testículos son dos glándulas ovoides, una a cada lado del pene, de unos 5 cm de largo y 2,5 cm de diámetro y con un peso de 10-15 gramos

Epidídimos

Los epidídimos son dos estructuras en forma de coma de unos 4 cm de longitud



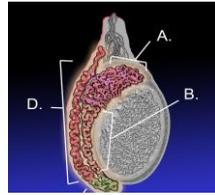

Aparatos reproductores masculino y femenino

Escroto

El escroto es un saco cutáneo exterior que contiene los testículos y está situado postero inferiormente en relación al pene e inferiormente en relación a la sínfisis del pubis.



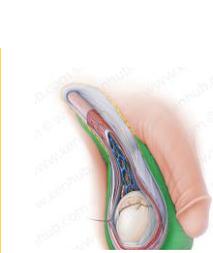

Pene. Erección. Eyaculación. Semen

El pene es el órgano de la copulación en el hombre. Sirve de salida común para la orina y el semen o líquido seminal.



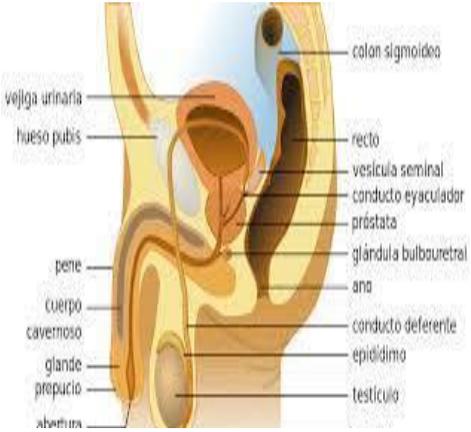

Función endocrina de los testículos

producen y secretan la hormona testosterona que es un andrógeno y la principal hormona masculina, aunque también se secretan otros andrógenos como la dehidroepiandrosterona (DHA) y la androstenediona.



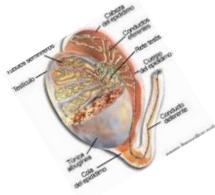

Hormonas en el sistema reproductor masculino

Igual que sucede en la mujer, en el sistema reproductor masculino intervienen hormonas secretadas por el hipotálamo y por la hipófisis.

Espermatozoide. Estructura

El espermatozoide humano maduro es una célula alargada (de unas 60 micras de largo) y delgada y consiste en una cabeza y una cola.



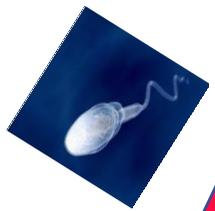

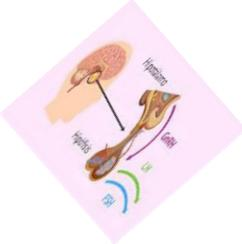

Labios mayores

Son dos grandes pliegues de piel que contienen en su interior tejido adiposo subcutáneo.



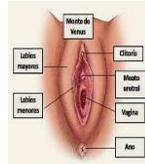

Labios menores

Son dos delicados pliegues de piel que no contienen tejido adiposo subcutáneo.



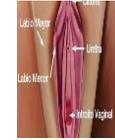

Sistema urinario

Es el conjunto de órganos que participan en la formación y evacuación de la orina.



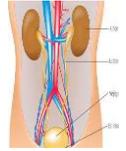

Clítoris

Es un pequeño órgano cilíndrico compuesto por tejido eréctil que se agranda al rellenarse con sangre durante la excitación sexual.



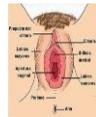

Útero o matriz

El útero es un órgano muscular hueco con forma de pera que constituye parte del camino que siguen los espermatozoides depositados en la vagina hasta alcanzar las trompas de Falopio.

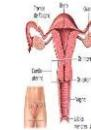

Riñones

Dentro de cada riñón, la arteria renal sufre sucesivas divisiones, dando ramas de calibre cada vez menor.



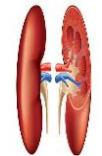

Aparatos reproductores masculino y femenino



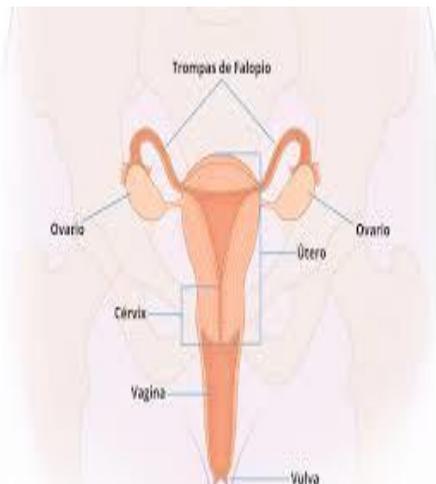

Trompas de Falopio

son 2 conductos de 10 - 12 cm. de longitud y 1 cm. de diámetro que se unen a los cuernos del útero por cada lado.



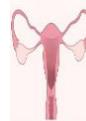

Ovarios

Son 2 cuerpos ovalados en forma de almendra, de aproximadamente 3 cm. de longitud, 1 cm. de ancho y 1 cm. de espesor.



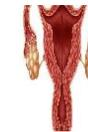

FUENTES BIBLIOGRAFICAS

- UDS ANTOLOGIA P-37-67- RECUPERADO EL: 03/02/2022
<https://plataformaeducativauds.com.mx/assets/docs/libro/LEN/5d16ffab868ea88a02452db0f050ad1f-LC-LEN202.pdf>