

Descripción de lesion por arma blanca

Universidad del Sureste

Alumno: Emanuel de Jesús
Andrade Morales

Docente: Gerardo Cancino Gordillo

Materia: Medicina Forense

Comitán de Domínguez, Chiapas a
05 de noviembre del 2021



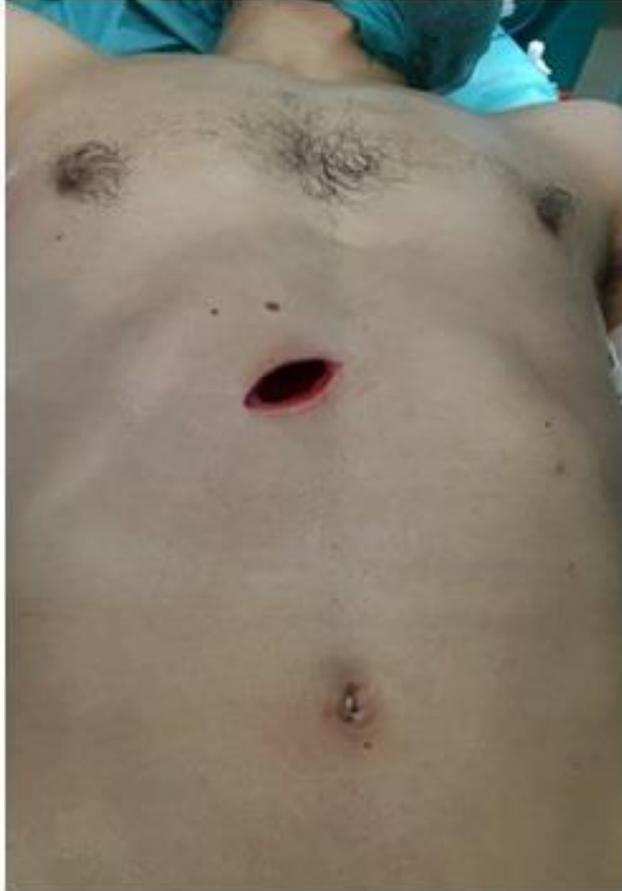

Paciente masculino de 30 años de edad ± 5 ; que presenta pérdida en la continuidad de la piel, ubicada en el epigastrio con forma de gota de aproximadamente 5 cm de longitud con bordes definidos, en dirección oblicua que comienza en la línea media hacia la línea para esternal derecha; no presenta puentes de piel, aborda diferentes planos (piel, tejido conjuntivo y músculo), sin hemorragia activa.

Con la descripción anterior la lesión fue provocada por un objeto *punzocortante*.

Pronostico: malo para la vida y malo para la función.