

Descripción de lesión por arma de fuego

Universidad del Sureste

Alumno: Emanuel de Jesús
Andrade Morales

Docente: Gerardo Cancino
Gordillo

5° A

Materia: Medicina Forense

Comitán de Domínguez, Chiapas a
19 de noviembre del 2021



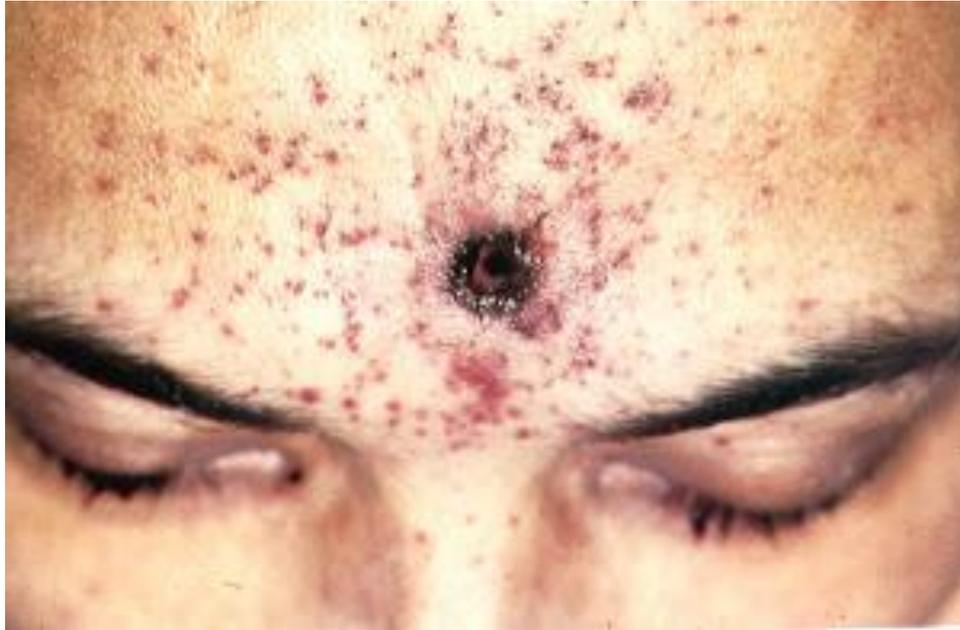

Paciente masculino de 25 años de edad \pm 5, que presenta una lesión provocada por un arma de fuego.

La lesión se localiza en la región del hueso frontal en la línea media, se presenta un orificio redondo con bordes invaginados, además de presentar halo de Fisch (Anillo de enjugamiento y de contusión), con presencia de tatuaje indeleble alrededor del orificio de entrada, debido a partículas de pólvora.

Con las características anteriores se debe a un disparo a corta distancia.

Pronóstico: Malo para la vida y malo para la función.

