A microscopic image of tissue, possibly showing cellular structures, is overlaid with a thick black, irregular shape that resembles a stylized letter 'S' or a similar symbol. The background is a light brown, textured surface.

# Descripción de lesiones

Catedrático: Dr. Gerardo Cancino Gordillo

Alumna: Victoria Belén de la Cruz Escobar

Materia: Medicina Forense I

# Descripción de la lesión

Paciente del sexo femenino, de aproximadamente 20 +/- 4 años de edad. Llega con múltiples lesiones en la zona frontal del cráneo.

La lesión numero 1 presenta una forma lineal, con un tamaño de 5-10cm de longitud, en dirección oblicua, con .3-.5cm de profundidad, con bordes nítidos eh irregulares afectando piel y tejido subcutáneo, con equimosis de color rojas, alrededor de las heridas. Sin presencia de una hemorragia activa

Con lo anterior las lesiones presentadas son características de una lesión cortante.





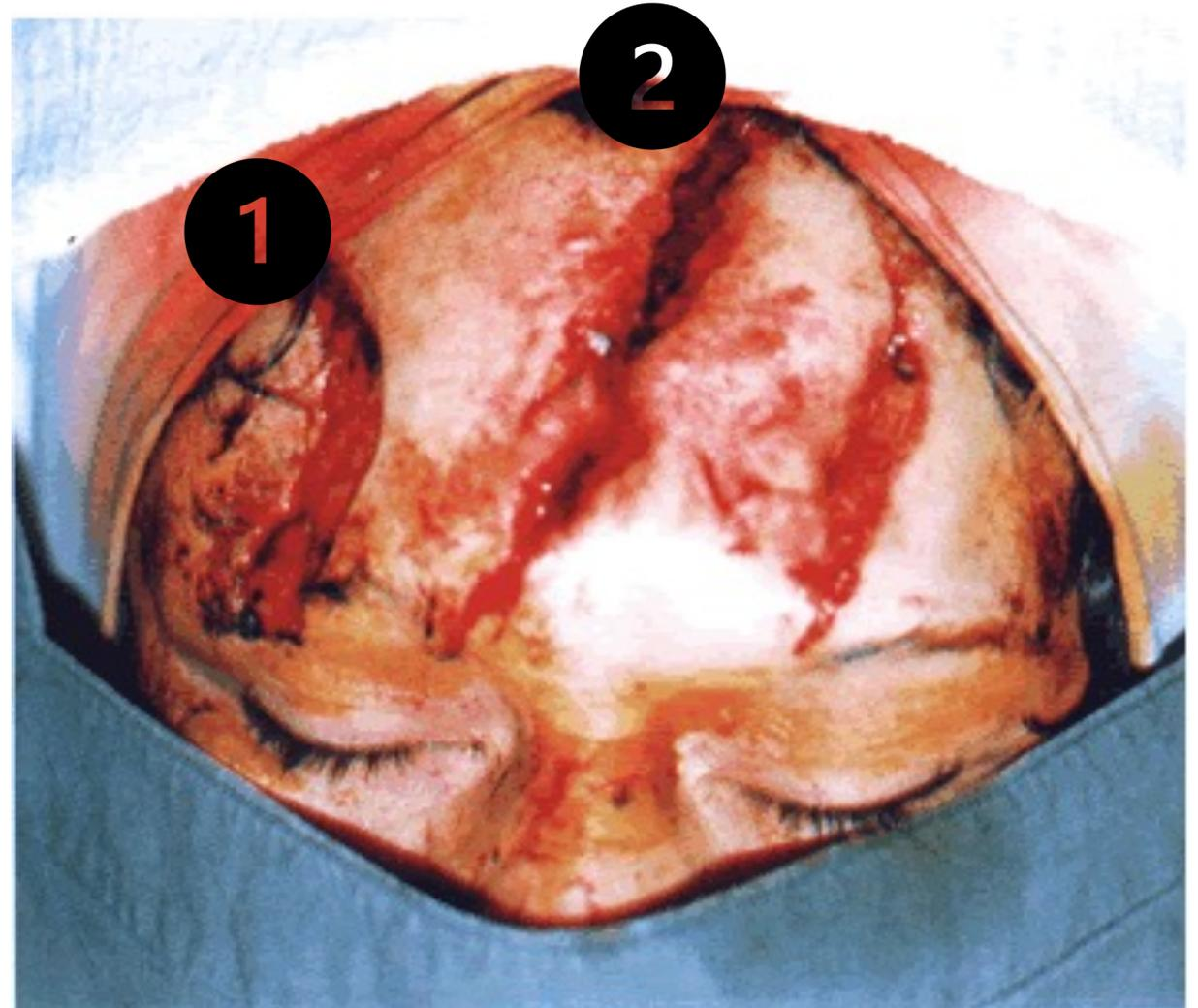

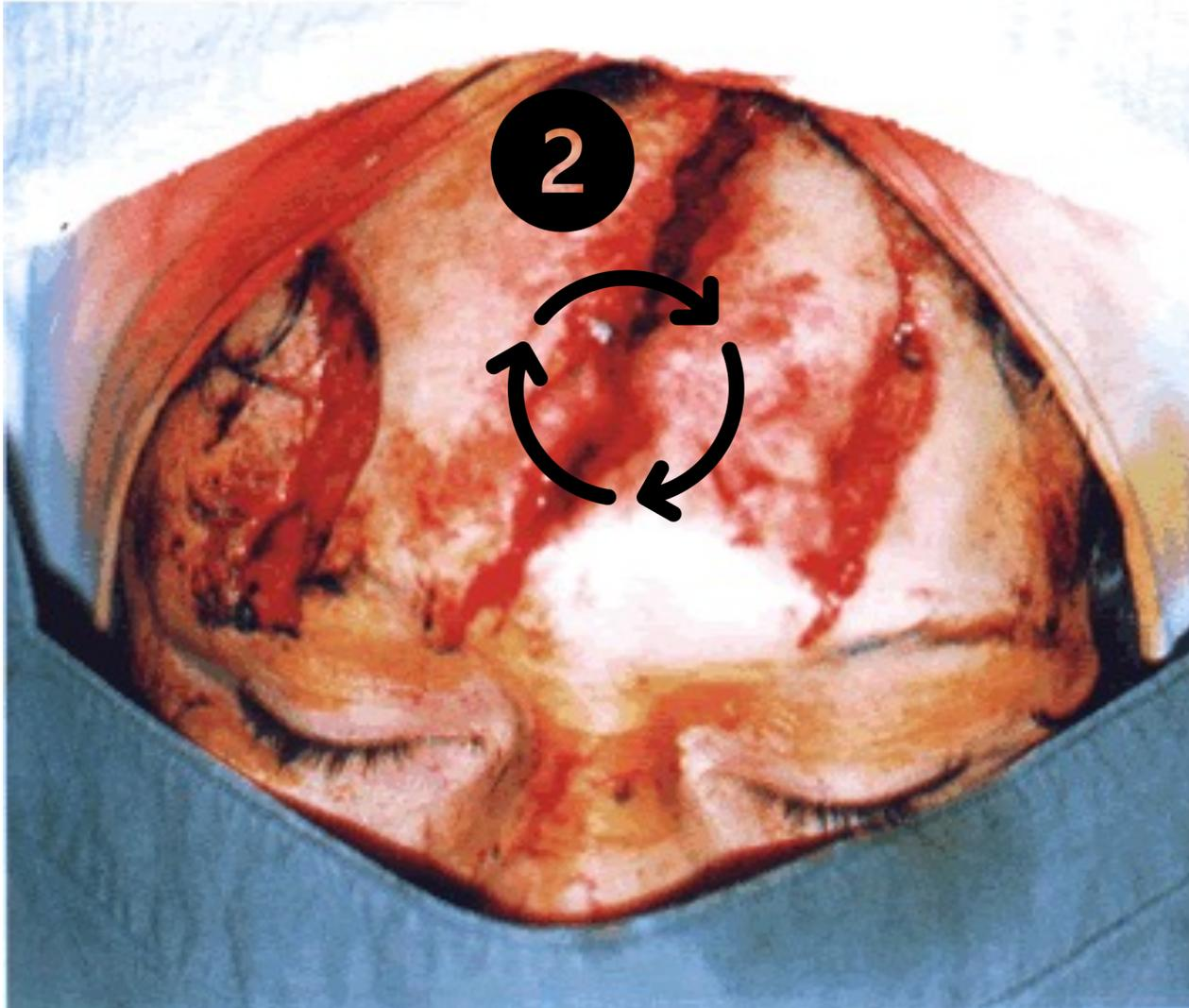

## Lesión N°2

- La lesión numero 2; la cual se encuentra en la zona frontal del cráneo presenta una forma lineal e irregular, con un tamaño aproximado de 6 a 11cm de longitud, en dirección oblicua, con .3-.5cm de profundidad, presentando bordes nítidos e irregulares afectando piel y tejido subcutáneo, con equimosis de color rojas, alrededor de las heridas, presentando un puente de piel de aproximadamente 4cm de longitud. Sin presencia de una hemorragia activa
- Con lo anterior las lesiones presentadas son características de una lesión cortucontundente.
- Pronostico: Malo para la vida y malo para la función