

Docente:
Dr. Gerardo Cancino
Gordillo.

Alumno:
Leo Dan De Jesus
Marquez Albores.



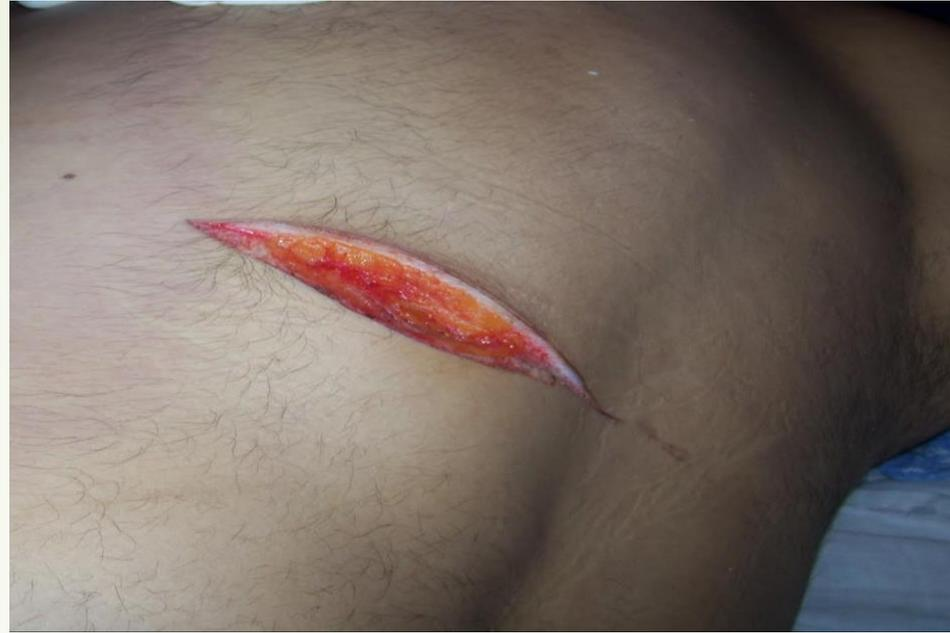

Paciente masculino de 24 años +- 5 años

Presenta una herida cortante de aproximadamente de 4 cm de longitud y 2 cm de profundidad, con forma de corte horizontal, se localiza en la región lumbar derecha a 1 centímetro de la columna vertebral, a nivel de L2 y con bordes bien definidos. La lesión fue provocada por arma blanca cortante

A la exploración física, se encuentra daño en la epidermis y parte de la dermis, sin presencia de hemorragia activa y sin equimosis, y sin daños a la columna vertebral o algún otro factor que complique la funcionalidad de esa región.

De acuerdo a lo anterior se caracteriza por una herida de tipo **CORTANTE** ya que es de menor profundidad y de extensión larga además presenta una cola de rata por lo que se considera que la lesión se dio derecha a izquierda por su agresor

Pronostico: Reservado a su función