

UNIVERSIDAD DEL SURESTE

LICENCIATURA EN MEDICINA HUMANA

5° "A"

MEDICINA FORENSE

HERIDA POR ARMA BLANCA

ALUMNO:

ULISES OSORIO CONTRERAS

DOCENTE: DR. CANCINO GORDILLO GERARDO



COMITÁN DE DOMÍNGUEZ, CHIAPAS A; 19 DE NOVIEMBRE DE 2021



HERIDA



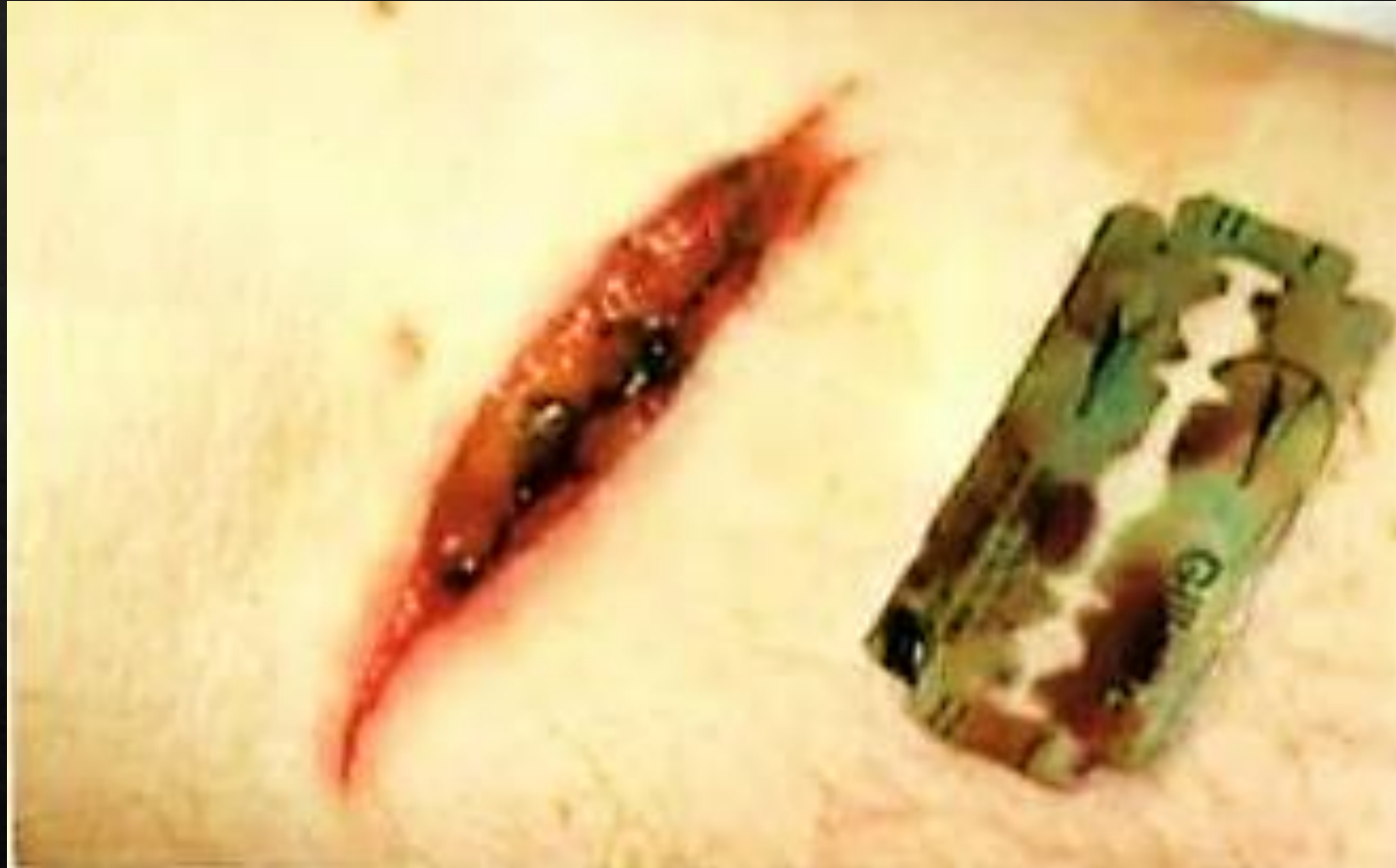

CRITERIOS DE LA HERIDA

- ◊ Px. Paciente femenina 18 +-5
- ◊ Lesión bordes Regulares nítidos Bordes filiformes y bordes separados
- ◊ Presenta forma de gota lítica
- ◊ Con presencia de cola de rata de derecha a izquierda
- ◊ No presenta áreas ósea, pero presenta daño en musculo
- ◊ Longitud de 4 cm y de profundidad 1.5 cm sobre la región del 1/3 anterior distal de antebrazo izquierdo
- ◊ No hay hemorragia y si pone en riesgo la vida por el riesgo de suicidio
- ◊ Realizado en auto suicida con navaja esto hace que la herida sea cortante