



Medicina Forense

Profesor: Dr. Gerardo Cancino Gordillo

Alumno: Jonatan Emmanuel Silva López

Grado y grupo: 5. A



Descripción de la lesión

- Paciente masculino de aproximadamente 35 años de edad.
- Es referido por herida con proyectil de baja velocidad (calibre 9mm). Orificio de entrada en región glútea derecha (flecha) y de salida en las inmediaciones de la espina ilíaca anterosuperior ipsilateral. Sin lesión ósea. Meralgia parestésica del femorocutáneo transitoria.
- Pronóstico: Reservado a evolución.



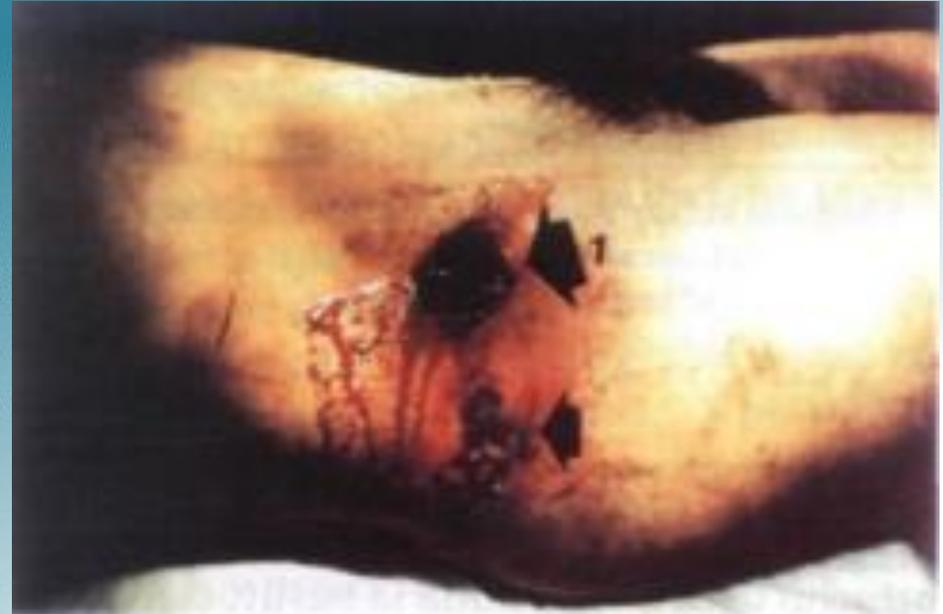

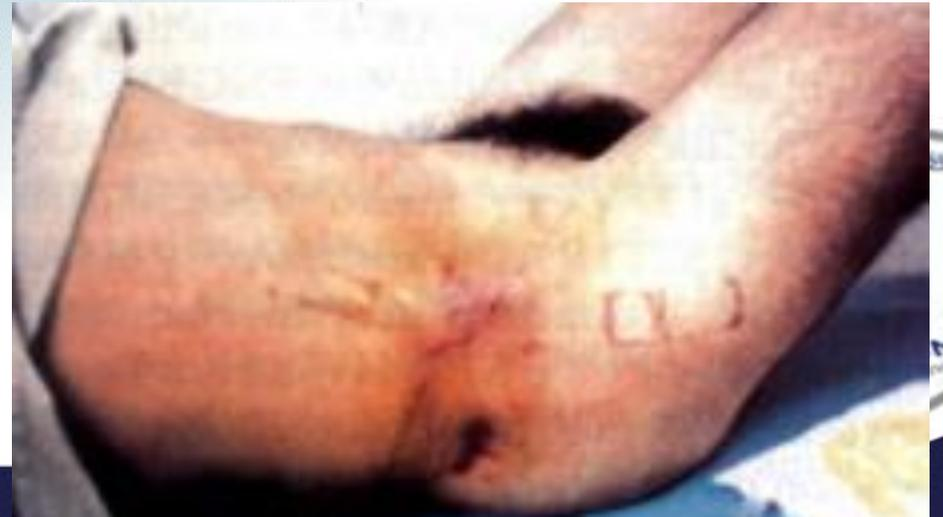

Proyectil a baja velocidad

- Proyectil a larga distancia, porque pierde fuerza cinética y es menos peligroso dependiendo la zona de lesión o herida.
- Signos de contusión sobre la piel.
- Anillo de enjugamiento.
- Anillo de contusión.
- Orificio de entrada- salida

70cm



Distancia



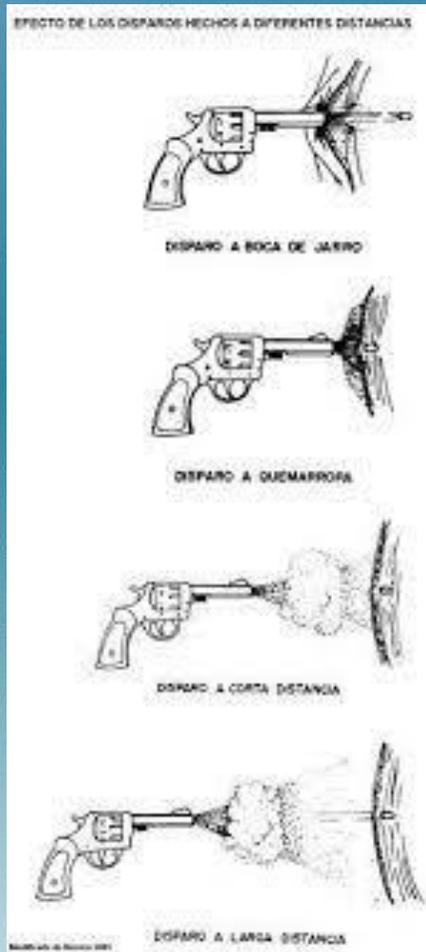

- | Distancia entre 2 a 5 cm
- | Distancia entre 2 a 12 cm
- | Distancia entre 1 a 70 cm
- | Distancia entre > a 70 cm

