Septiembre 2021

EMBRIOLOGIA

MAPA
CONCEPTUAL



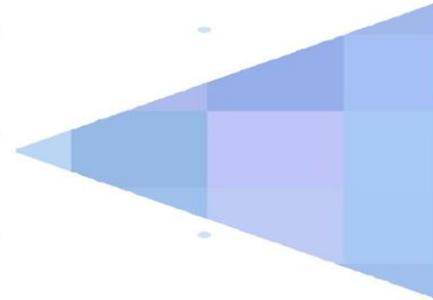

Nombre: Jacqueline Montserrat Selvas Pérez

Nombre: DR. LUSVIN JUÁREZ GUTIÉRREZ

Esqueleto Axial

Love yourself

Tórax

Esta está formada por dos partes principales. La primera sería las costillas, divididas en 12 costillas de cada lado y el esternón protege los órganos internos y brinda un sitio de unión a los músculos que participan en la respiración y los movimientos de los miembros superiores. El **esternón** consta del manubrio, el cuerpo del esternón y la apófisis xifoides. Las costillas 1-7 se denominan costillas verdaderas porque se articulan directamente con el esternón, y las costillas 8-12 se conocen como costillas falsas.



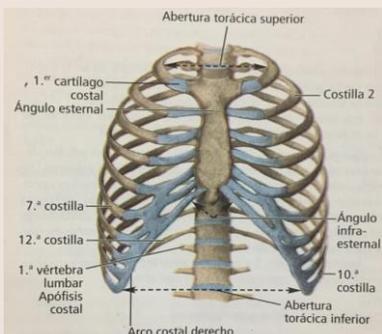

Hueso Hioides

Se encuentra ubicado entre la tráquea y la raíz de la lengua. El hueso hioides proporciona un punto de anclaje. Los movimientos del esqueleto laríngeo abren y cierran la glotis y regulan el grado de tensión de los pliegues vocales, los cuales producen sonidos vocales cuando el aire pasa con fuerza por ellos.



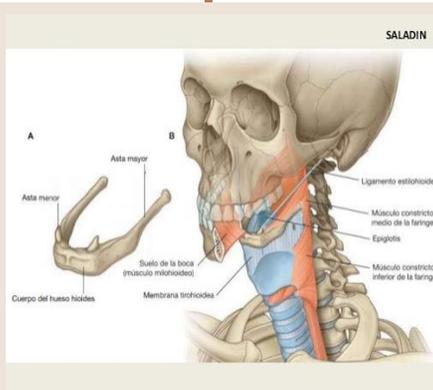

Cráneo

El cráneo puede dividirse en dos partes: el neurocráneo, que forma una cubierta protectora en torno al encéfalo, y el viscerocráneo, que constituye el esqueleto de la cara. consta de los huesos del cráneo y el esqueleto facial. Los huesos del cráneo forman la parte superior y posterior de la estructura ósea de la cabeza y encierran el encéfalo. El esqueleto facial, como su nombre lo indica, forma la cara de la estructura ósea de la cabeza.



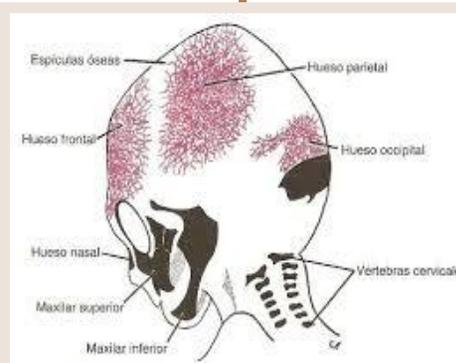

Columna vertebral

La columna vertebral o espina dorsal esta compuesta por huesos, músculos, tendones y otros tejidos. Se extiende desde el cráneo por la zona donde empieza la medula espinal hasta la zona del coxis. Se compone de 33 huesos individuales que se denominan vértebras. Las vértebras se apilan un grupo sobre otro en cuatro regiones: Cervical, Torácica, Lumbar, Sacro y Coxis.

