



UNIVERSIDAD DEL SURESTE ESCUELA DE MEDICINA



MATERIA: MEDICINA FORENSE

CATEDRÁTICO: DR. GERARDO CANCINO GORDILLO

PRESENTA: AXEL DE JESÚS GARCÍA PÉREZ

TAREA: ACTIVIDAD 1 3° UNIDAD

GRADO Y GRUPO: 5 ° B

LUGAR Y FECHA: COMITÁN DE DOMÍNGUEZ, CHIAPAS A 19 - NOVIEMBRE - 2021



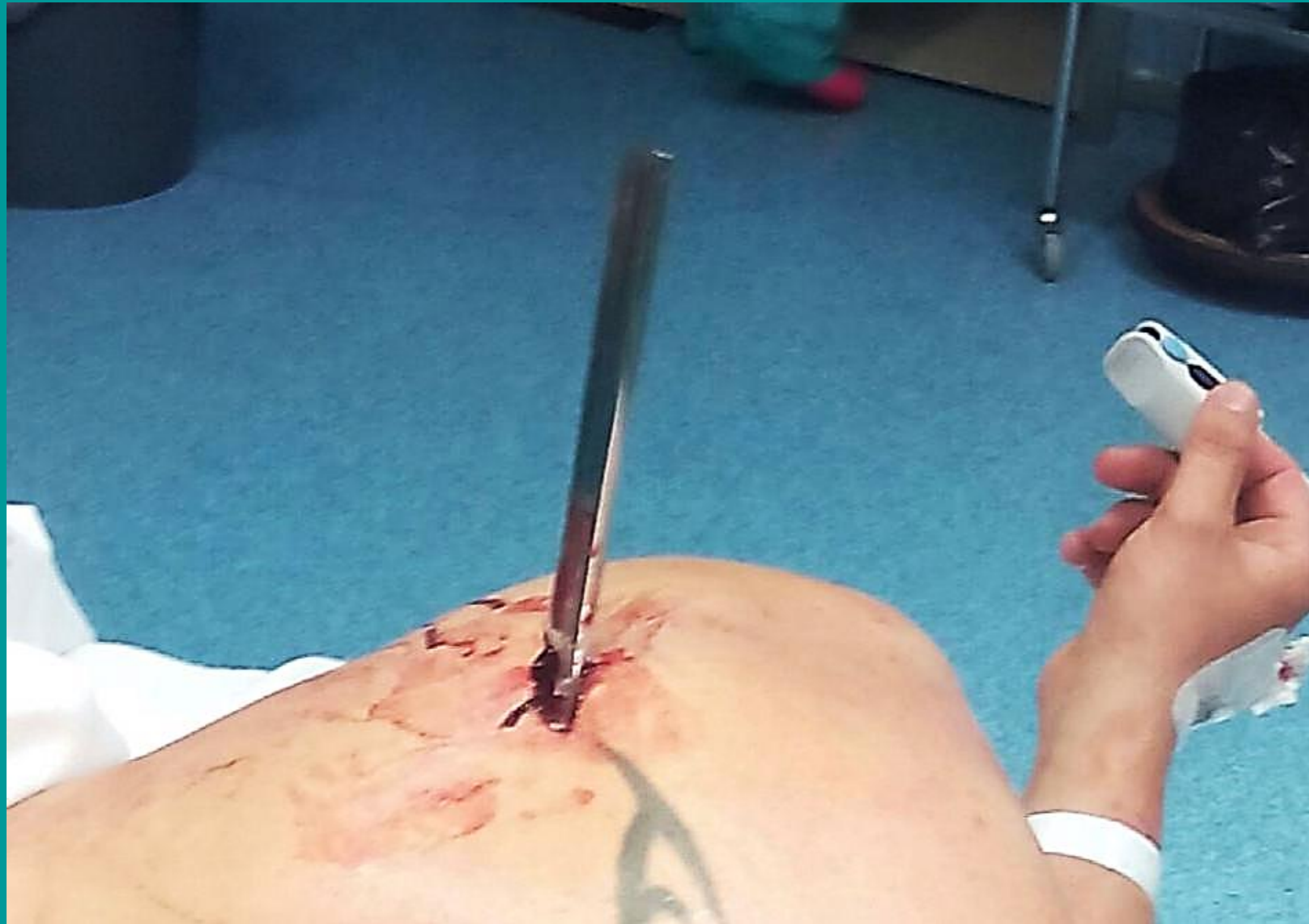

- **Tipo de lesión:** Herida penetrante
- **Paciente:** masculino de 30 años de edad
- **Región:** Penetración en región escapular izquierda tras haber sufrido una caída en una zona de construcción
- **Longitud:** 5 cm
- **Profundidad:**
- **Bordes:** irregulares, sin datos de excoriaciones
- **Hemorragia:** con datos de hemorragia venosa
- **Dirección:** Horizontal, sobre la izquierda de un tatuaje
- **Pronóstico:** bueno para la vida, con secuela de cicatriz permanente, con posible inmovilidad temporal.



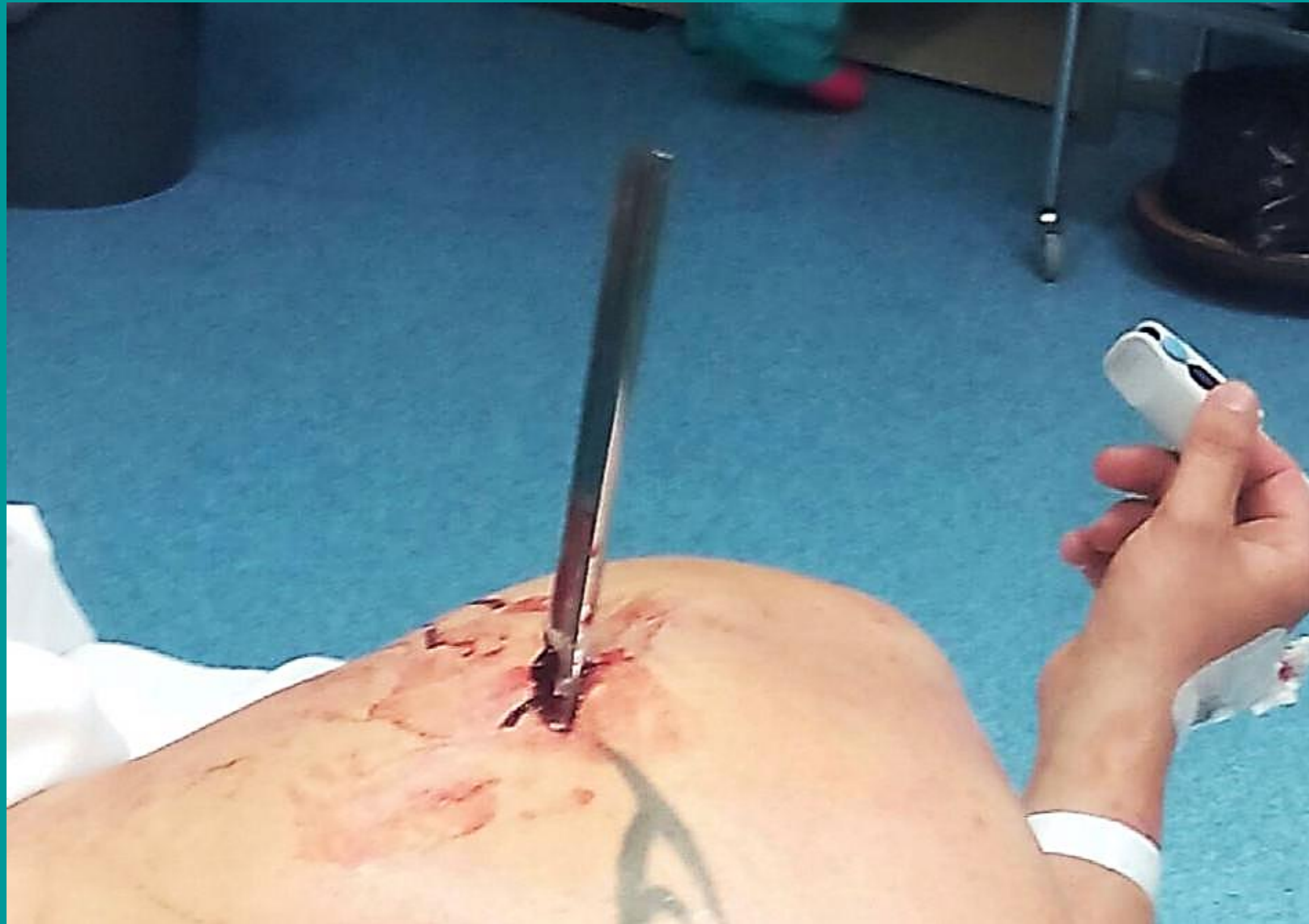

Se presente paciente masculino de 30 años de edad, por presentar una herida penetrante causada por una varilla de metal en la región escapular izquierda, ubicada lateralmente a la izquierda de un tatuaje tras haber sufrido una caída. La herida tiene una longitud de 5 cm, una profundidad irreconocible, con bordes irregulares, sin datos de excoriaciones, con datos de hemorragia venosa. Pronóstico: bueno para la vida, malo para la función con secuela de cicatriz permanente, con inmovilidad temporalmente.