



UNIVERSIDAD DEL SURESTE ESCUELA DE MEDICINA



MATERIA: MEDICINA FORENSE

CATEDRÁTICO: DR. GERARDO CANCINO GORDILLO

PRESENTA: AXEL DE JESÚS GARCÍA PÉREZ

TAREA: ACTIVIDAD 2 - 3° UNIDAD

GRADO Y GRUPO: 5 ° B

LUGAR Y FECHA: COMITÁN DE DOMÍNGUEZ, CHIAPAS A 19 - NOVIEMBRE - 2021



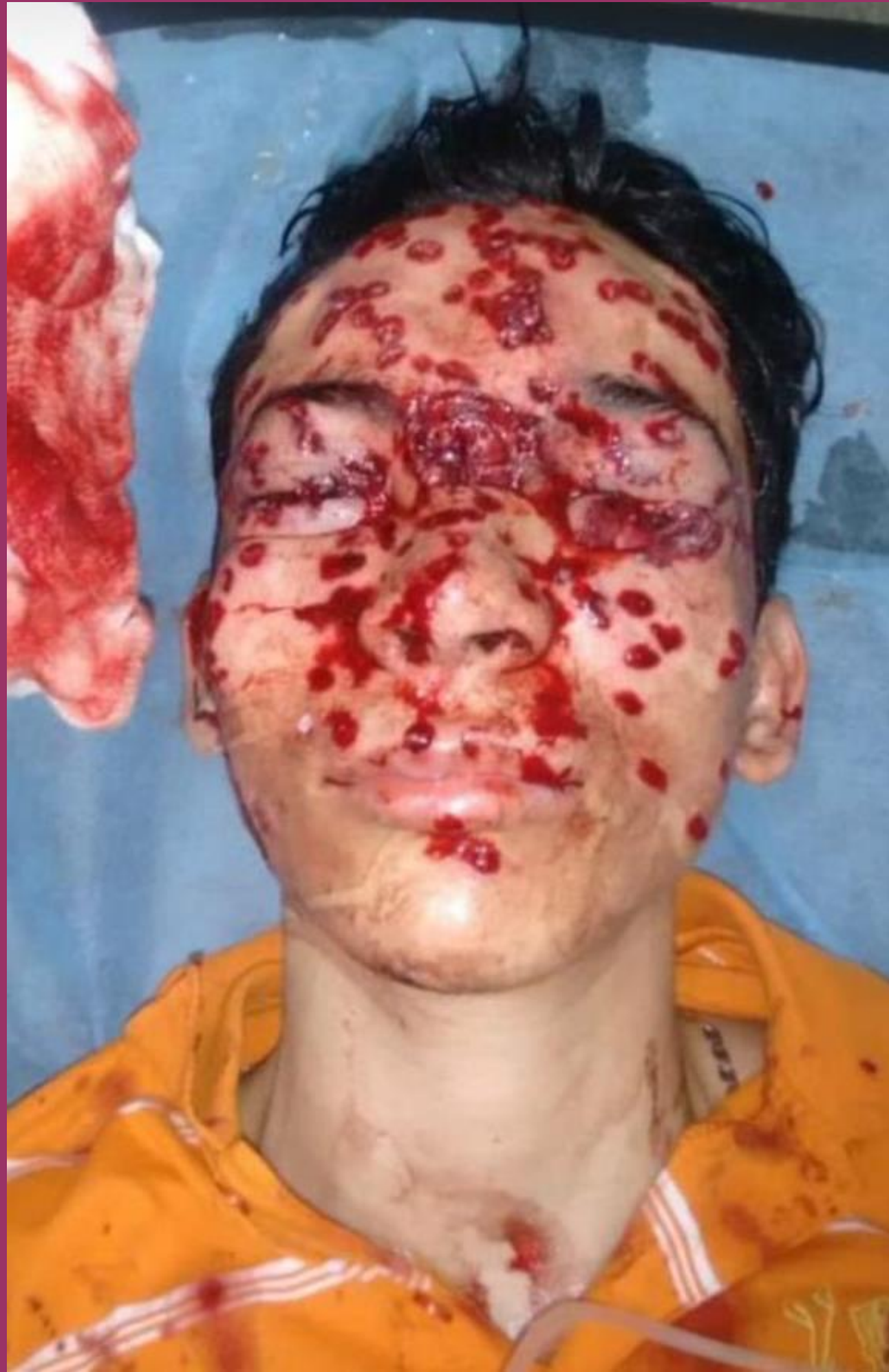

- **Tipo de lesión:** Lesión por perdigones
- **Paciente:** masculino de 27 +/- años de edad
- **Región:** Frontal de la cara
- **Diámetro:** 1 cm
- **Profundidad:** 1 cm aproximadamente
- **Bordes:** en el orificio de entrada presenta halos de Fisch, incrustaciones de granos de pólvora.
- **Hemorragia:** levemente activa
- **Pronóstico:** Bueno para la vida, malo para las funciones de la cara



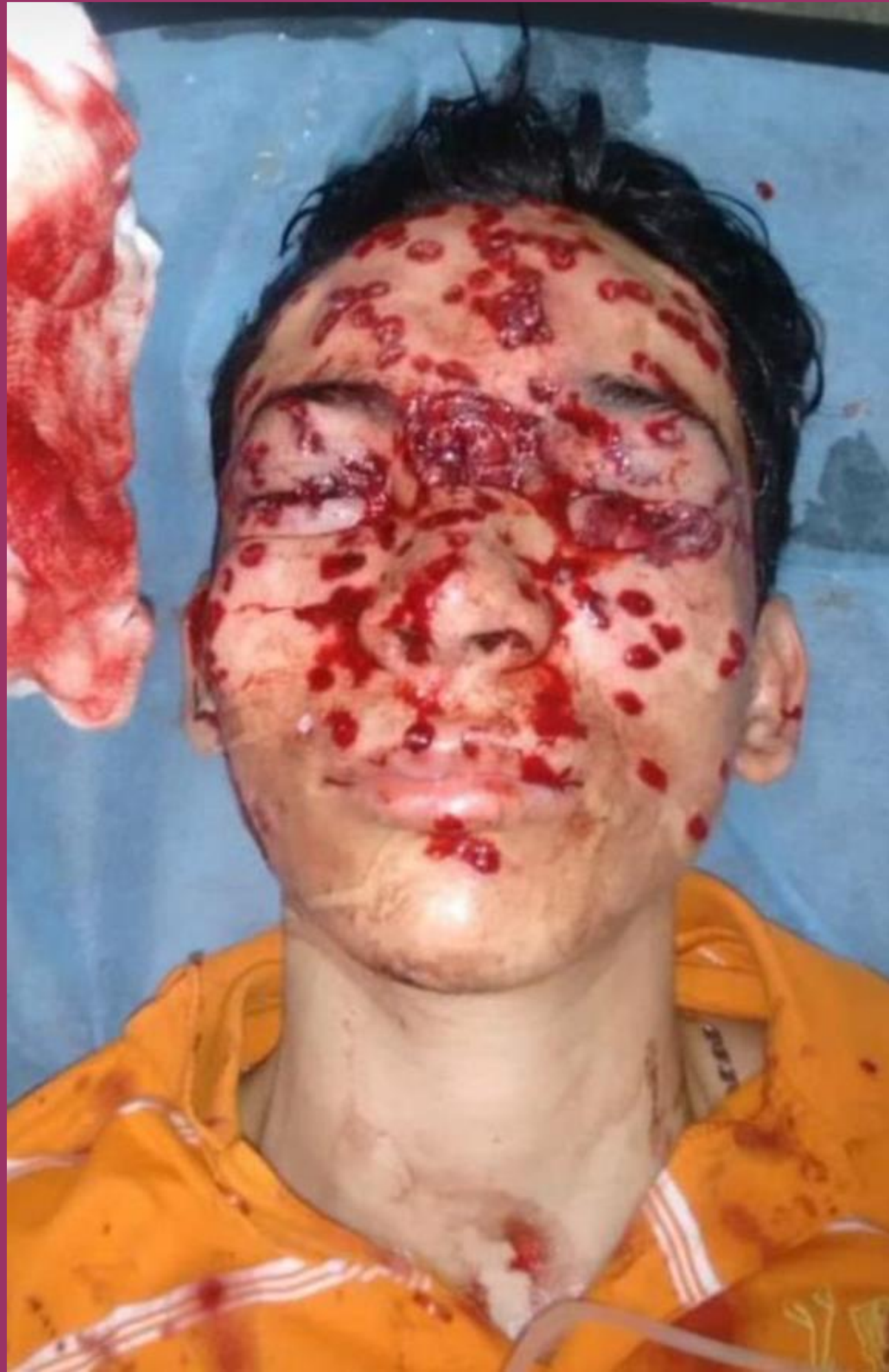

Se presenta paciente masculino de 27 +/- años de edad, por presentar lesiones por perdigones en la región frontal de la cara, los orificios de entrada tienen un diámetro de 1 cm, con profundidad de 1cm aproximadamente, en los bordes presenta halos de Fisch, con hemorragia leve. Pronóstico: bueno para la vida, malo para las funciones de la cara