

# ARMA DE FUEGO



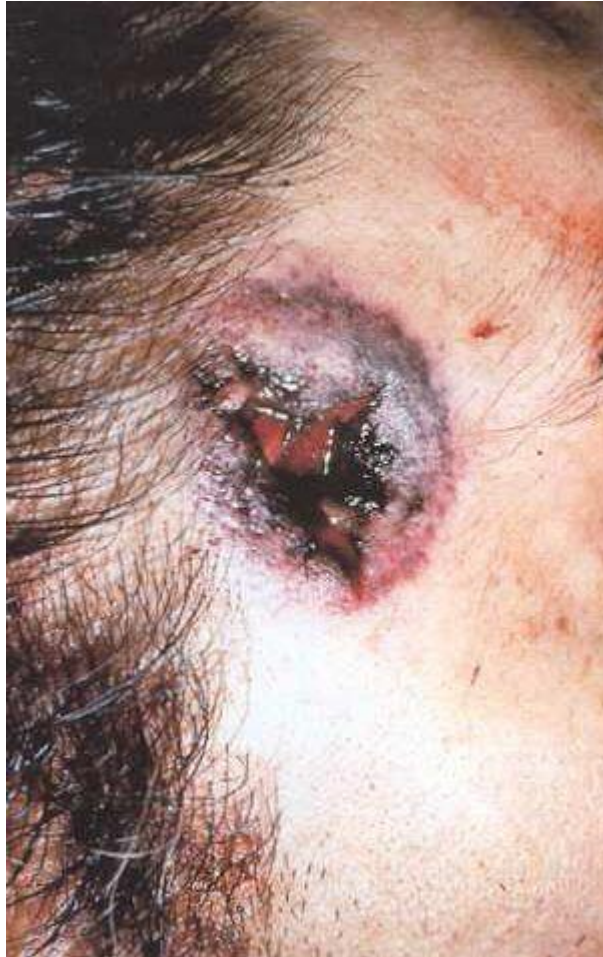

LLEGA A SALA DE URGENCIAS PACIENTE MASCULINO DE 30 AÑOS DE EDAD, TEZ BLANCA CON UNA **HERIDA POR ARMA DE FUEGO POR CONTACTO FUERTE O MÁS CONOCIDA COMO A BOCA JARO** EN LA REGIÓN FRONTAL ABARCANDO LA REGIÓN TEMPORAL DERECHA, A UN LADO DE LA CEJA DERECHA, LA HERIDA CONSTA CON SIGNO DE LA PIEL, BOCA DE HOFFMAN, VIENDO ACUMULACIÓN DE GAS EN TEJIDO SUBCUTÁNEO EN FORMA DE ESTRELLA, A DEMÁS DE ESAS CARACTERÍSTICAS PRESENTA EL SIGNO DE BENASSI (HUESO NEGRUZCO) POR EL CONTACTO DIRECTO DE LA ARMA DE FUEGO CON LA CABEZA, CON UN TATUAJE INDELEBLE PRODUCIDO POR LA DETONACIÓN, PRODUCIENDO QUEMADURA. PRONOSTICO: MALO PARA LA VIDA Y LA FUNCIÓN