



**UNIVERSIDAD DEL SURESTE
ESCUELA DE MEDICINA**



**Materia:
MEDICINA FORENSE**

**Docente:
DR.- Gerardo Cancino Gordillo**

**Presenta:
Minerva Reveles Avalos**



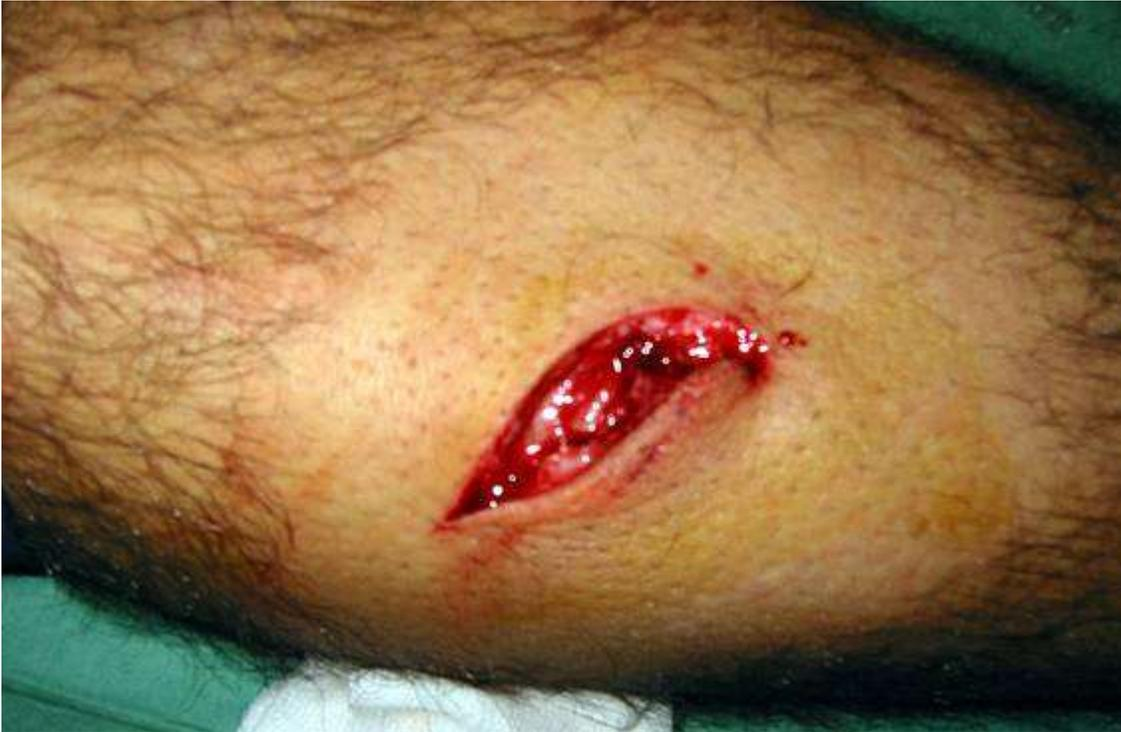

Px: Masculino de 25 +- 5 años de edad.

Región: gastrocnemio en zona externa

Longitud: 4 cm

Profundidad: 1.5 cm

Dirección: oblicua

Hemorragia: sin datos de hemorragia activa

Bordes: nítidos regulares

Pronostico: bueno para la vida y la función



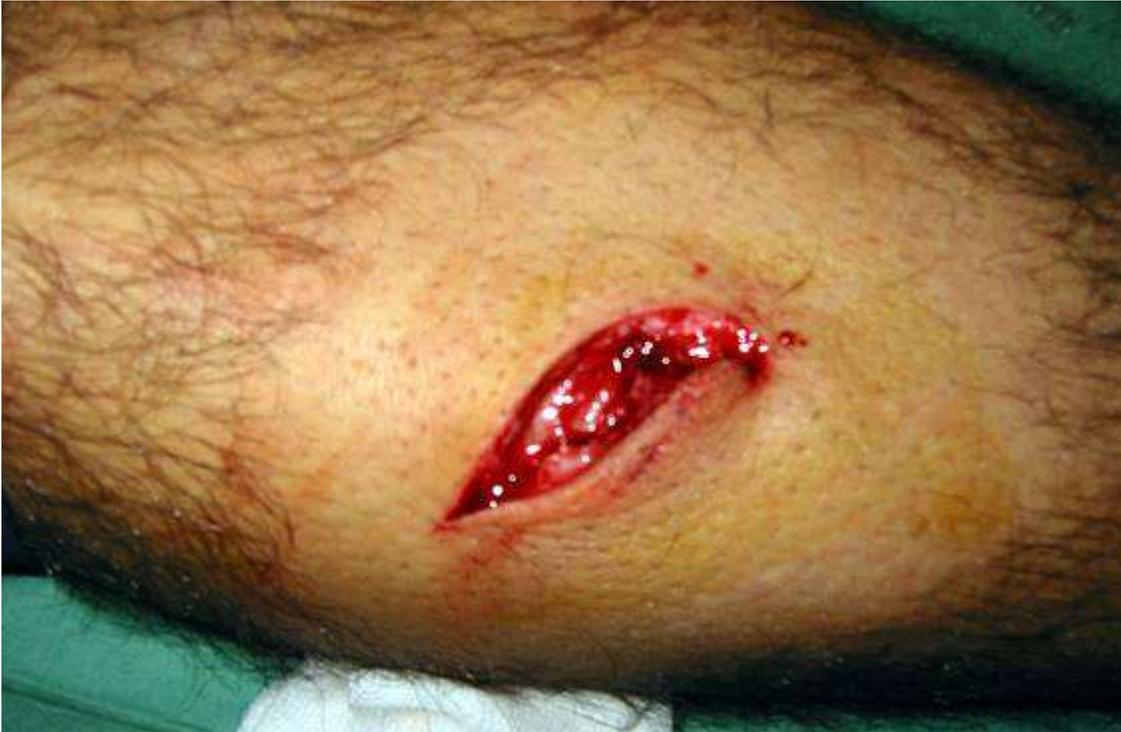

Paciente masculino con edad aparente de 25 años de edad presenta herida en la región gastrocnemio en la zona externa de tipo cortante, con longitud aparente de 4 centímetros, con profundidad de 1.5 centímetros, con planos dañados de piel y tejidos subcutáneo, con bordes nítidos regulares, en dirección oblicua, sin datos de hemorragia activa.
El pronóstico es bueno para la vida y la función