



MEDICINA FORENCE

ESTEFANY BERENICE GARCIA ANGELES

5_B.



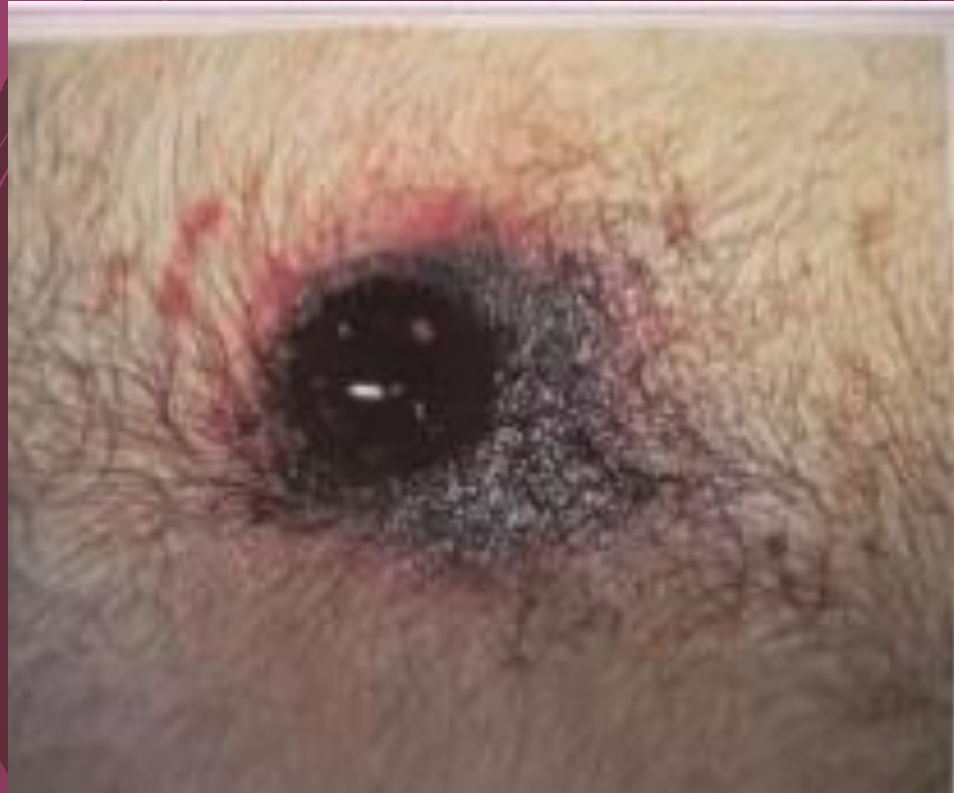

PX: Paciente masculino de 28 años de edad

Disparo a quemarropa

Región: en la región del antebrazo izquierdo con salida en la cara anterior

diametro: 1.5 cm

Profundidad: 9 cm

Bordes: sin hemorragia activa, en el orificio de entrada con presencia de tatuajes indelebles, con un halo de fisch

Pronostico: malo para las funciones, bueno para la vida.



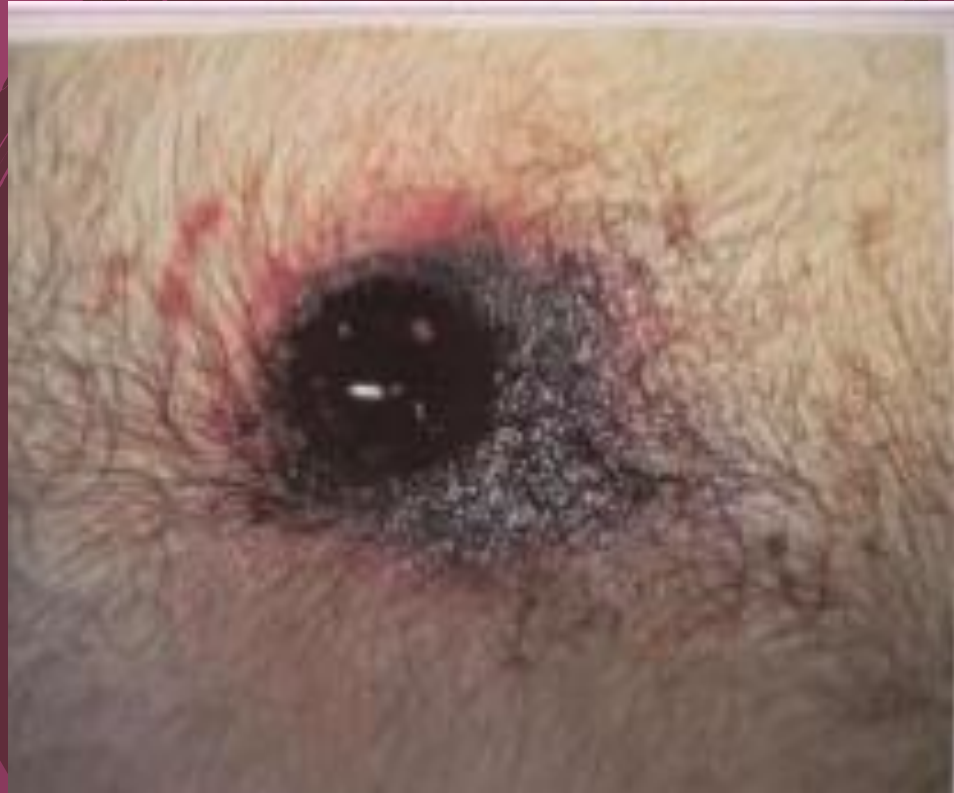

PX: Paciente masculino de 28 años de edad

Disparo a quemarropa

Región: en la región del antebrazo izquierdo con salida en la cara anterior con un diámetro de 1.5 cm y una Profundidad de 9 cm, sin hemorragia activa, en el orificio de entrada con presencia de tatuajes indelebles, con un halo de fisch

Pronostico: malo para las funciones, bueno para la vida.