



# MEDICINA FORENCE

ESTEFANY BERENICE GARCIA ANGELES

5\_B.



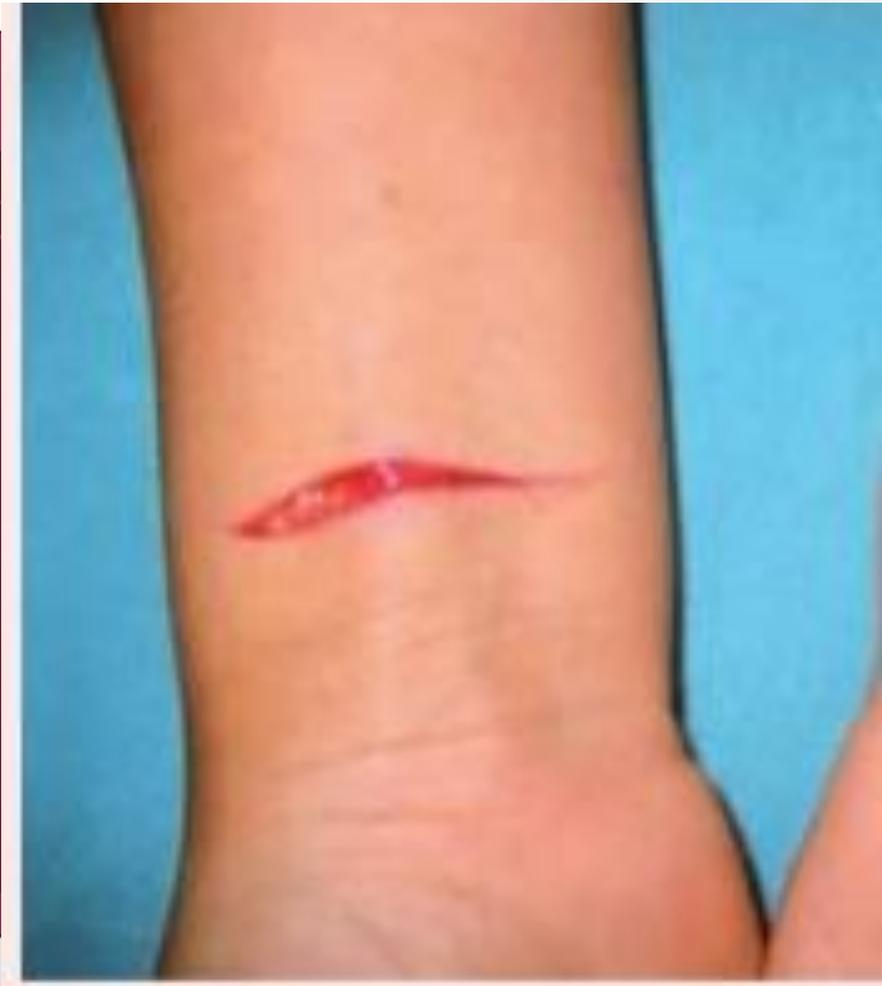

PX: Paciente masculino de 24 años de edad

Lesión de tipo cortante

Región: de la cara anterior de la muñeca de lado derecho

Longitud: 3cm Dirección: trasversal

Profundidad: .5 cm

Bordes: nitidos y regulares, sin puentes de piel, cola de rata de lado derecho la cual inicia de derecha a izquierda, sin presencia de equimosis y sin hemorragia activa.

Pronostico: bueno para el desarrollo de las funciones y con secuelas estéticas .



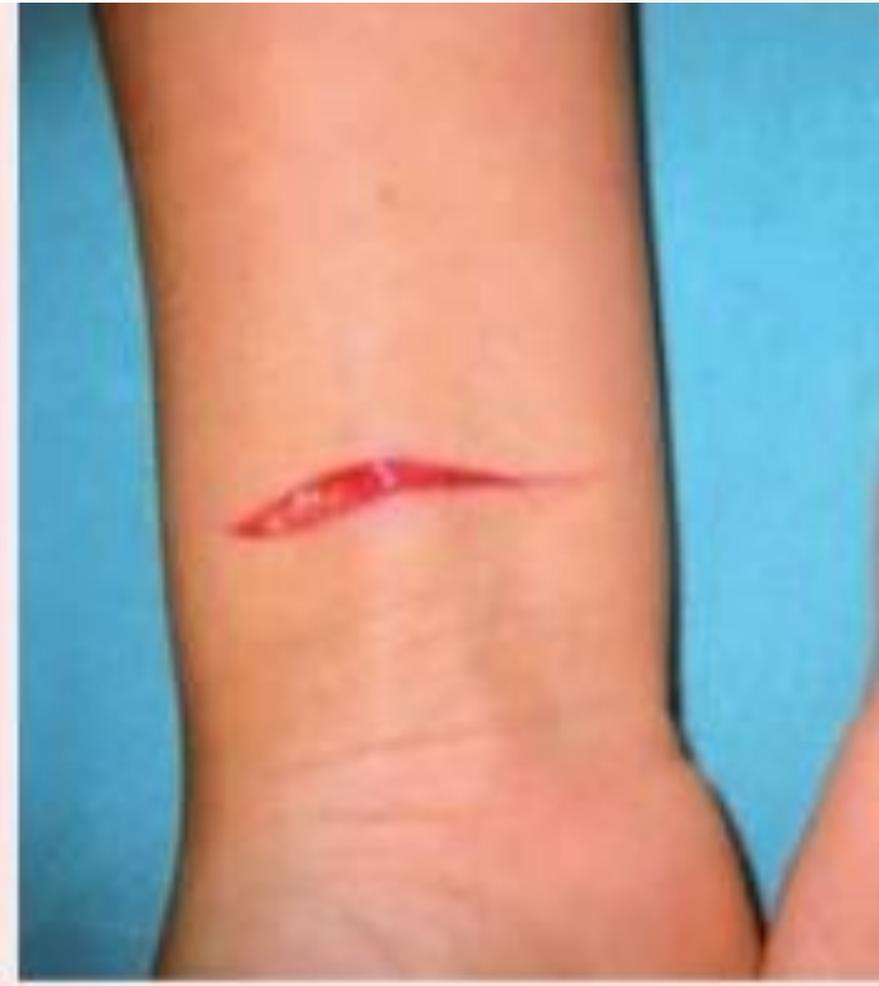

Paciente masculino de 24 años de edad que presenta lesión de tipo cortante en la región de la cara anterior de la muñeca de lado derecho con una longitud de 3cm con dirección trasversal, con una profundidad de .5 cm, bordes son nitidos y regulares, sin puentes de piel, con cola de rata de lado derecho que inicia de derecha a izquierda, sin presencia de equimosis y sin hemorragia activa.

Pronostico: bueno para el desarrollo de las funciones y con secuelas estéticas .