



Px: Femenino de 24 +-5 años de edad.

Región: muslo pierna izquierda

Longitud: 1cm

Profundidad: 5cm

Dirección: perpendicular

Hemorragia: sin hemorragia activa

Bordes: regulares

Signo de fish positivo

Con tatuaje taraceo y deleble

Disparo a corta distancia

Pronostico: bueno para la salud y bueno para la funcionalidad



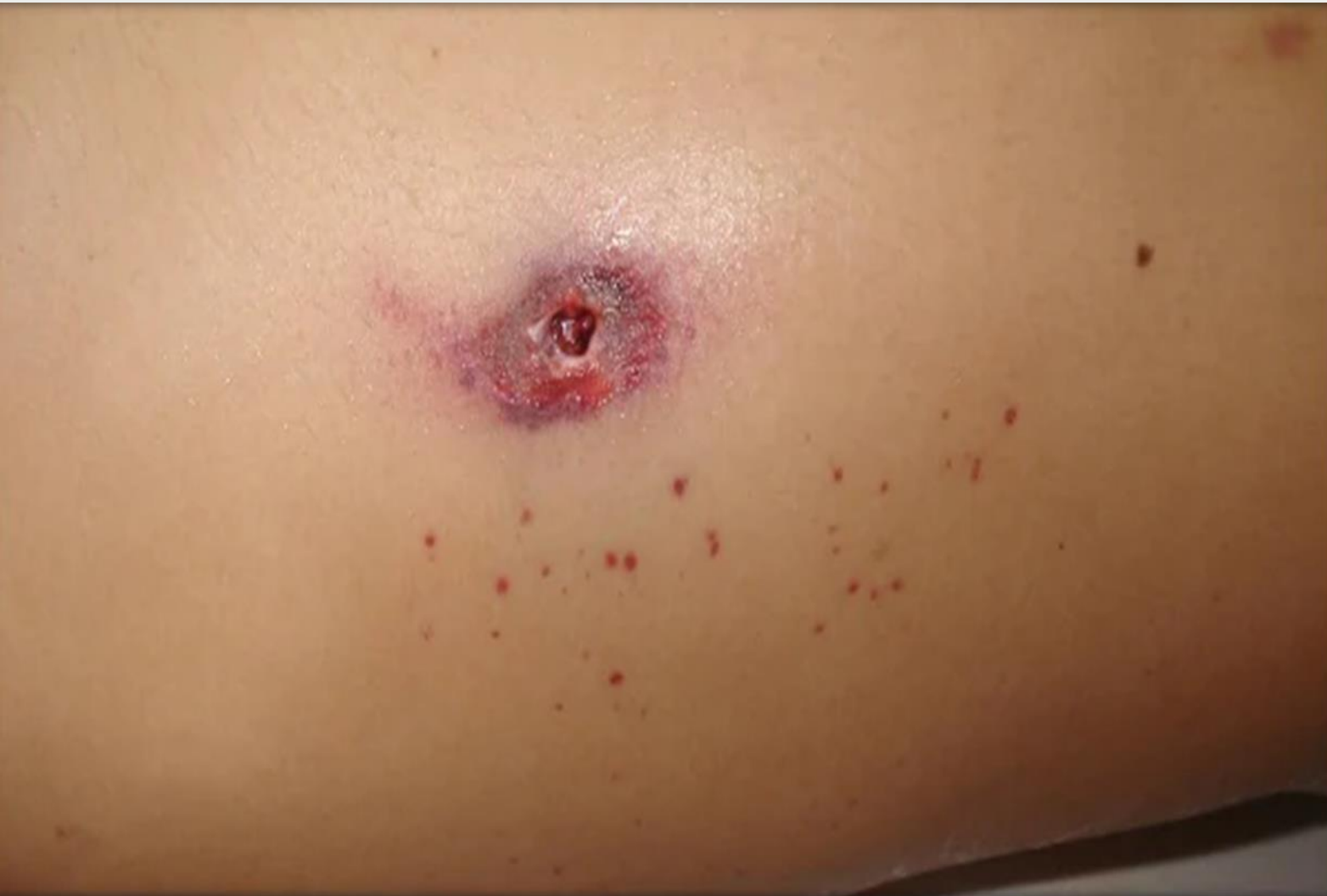

paciente femenino de 24 +- 5 años de edad con herida por arma de fuego en región del muslo pierna izquierda, Longitud 1cm profundidad de 5 cm, fue realizado de forma perpendicular al cuerpo, sin hemorragia activa con bordes regulares, bueno para la salud reservado para la funcionalidad