



Universidad del Sureste

Escuela de Medicina

Materia: Medicina Forense

Presenta. Gabriela Gpe Morales Argüello

Dr. Cancino Gordillo Gerardo

Lugar y fecha

Comitán de Domínguez Chiapas 19/11/2021



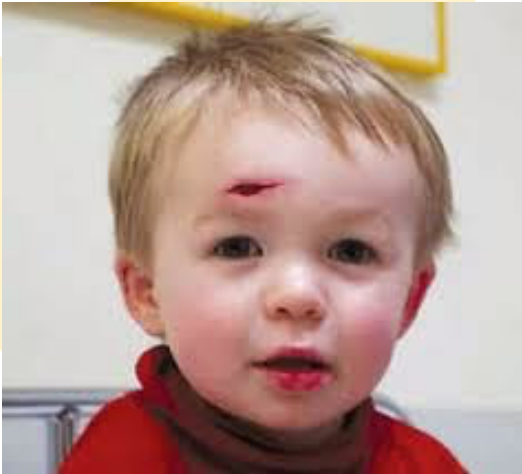

Paciente: Masculino de 5 años de edad

Región: Frontal derecho

Longitud: 3cm

Dirección: oblicuo / derecha izquierda

Profundidad: 1cm

Bordes: Irregulares, separados, sin presencia de equimosis

Hemorragia: Sin datos de hemorragia activa

Herida contundente

Pronóstico: Bueno para la funcionalidad y la vida.
Daño estético por cicatriz.

Paciente masculino de 5 años de edad, presenta lesión en la región frontal del lado derecho, con una longitud de 3cm, profundidad de 1cm, con una dirección de derecha a izquierda, bordes irregulares, separados, sin presencia de equimosis y sin datos de hemorragia activa. No presenta hundimientos, ni deformidades. Por lo que se define como una lesión contundente, el pronóstico es bueno para la función y la vida, con probable daño estético.