

(MAPA CONCEPTUAL)

(ELEMENTOS DE ANATOMÍA GENERAL Y TOPOGRAFÍA)

(ERVIN SILVESTRE CASTILLO)

PRESENTA EL ALUMNO: (YUDIEL MENDEZ VAZQUEZ)

**GRUPO, SEMESTRE y MODALIDAD: (GRUPO B, 9 CUATRIMESTRE,
SEMIESCOLARISADO)**

Lugar: FRONTERA COMALAPA CHIAPAS

Fecha: 26 DE JUNIO DEL 2021



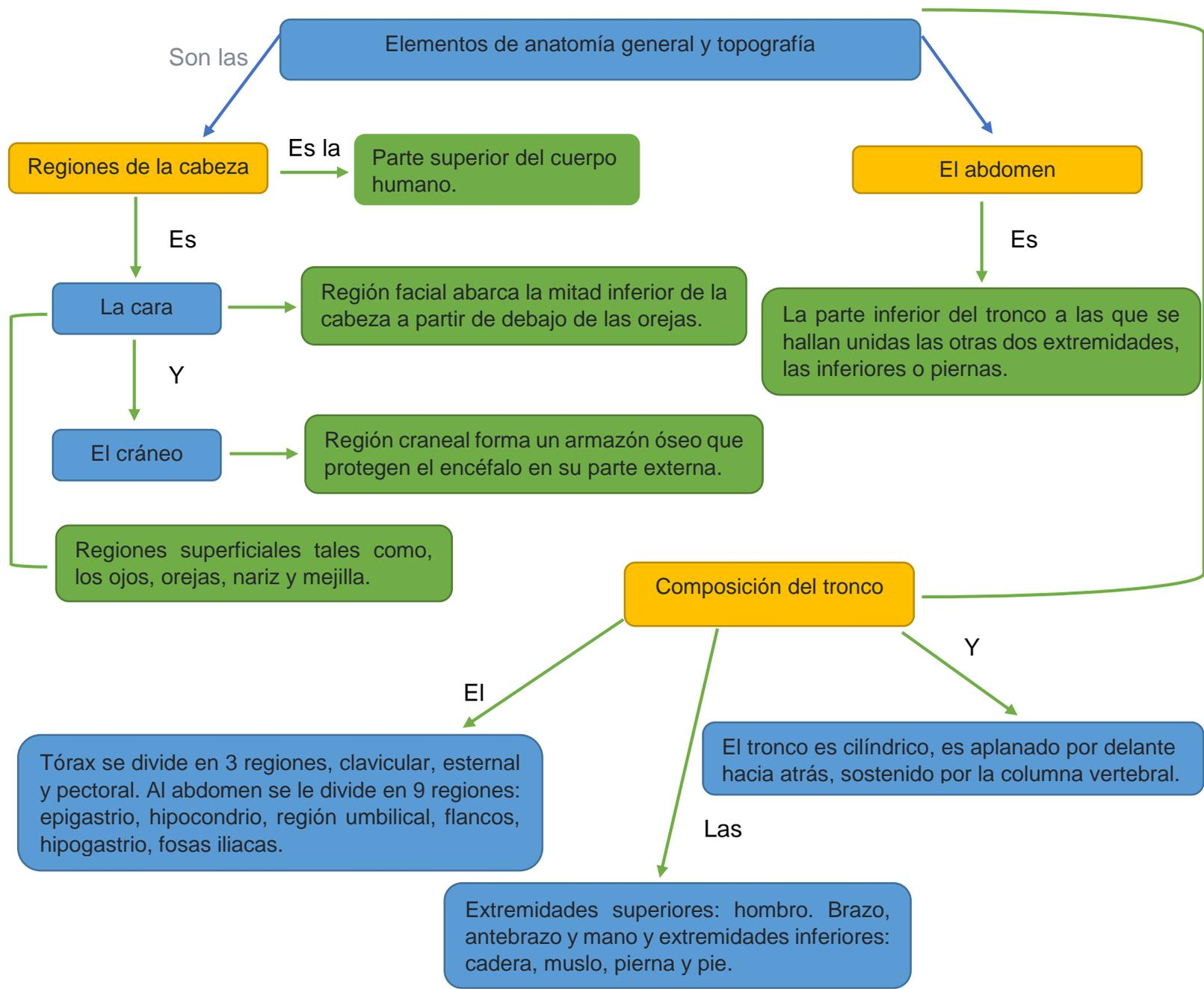

Son las

Elementos de anatomía general y topografía

Regiones de la cabeza

Es la

Parte superior del cuerpo humano.

El abdomen

Es

La cara

Región facial abarca la mitad inferior de la cabeza a partir de debajo de las orejas.

Y

El cráneo

Región craneal forma un armazón óseo que protegen el encéfalo en su parte externa.

Es

La parte inferior del tronco a las que se hallan unidas las otras dos extremidades, las inferiores o piernas.

Regiones superficiales tales como, los ojos, orejas, nariz y mejilla.

Composición del tronco

El

Tórax se divide en 3 regiones, claviclar, esternal y pectoral. Al abdomen se le divide en 9 regiones: epigastrio, hipocondrio, región umbilical, flancos, hipogastrio, fosas iliacas.

Y

El tronco es cilíndrico, es aplanado por delante hacia atrás, sostenido por la columna vertebral.

Las

Extremidades superiores: hombro. Brazo, antebrazo y mano y extremidades inferiores: cadera, muslo, pierna y pie.

Sistema Osteoarticular

Son

Esqueleto

Esqueleto es el conjunto 206 piezas duras y resistentes llamadas "huesos", las principales funciones del esqueleto son: sostén, protección, locomoción.

El

Huesos

Estos están formados por sustancias orgánicas y sales calcáreas (calcio) que le otorgan dureza son: huesos largos: ejemplo, los de las piernas y brazos, huesos cortos: ejemplo, las vértebras, huesos planos: ejemplo, los huesos del cráneo.

Estos

Columna vertebral

Es El eje del esqueleto, formado por huesos cortos llamadas vértebras, las que se superponen y se articulan entre sí, permitiendo una importante flexibilidad, inclinarse hacia delante, atrás y hacia los costados.

Es

Huesos del tórax

La Caja torácica es semejante a una jaula, formada por 12 pares de costillas, de las cuales 10 pares se unen por delante con un hueso plano y central llamado esternón, y por detrás, todas se unen a las vértebras dorsales

La

Huesos de la pelvis

Es La cadera une el miembro inferior al tronco, comprende un solo hueso llamado hueso iliaco, es plano, ancho, torcido sobre su eje.

Es

Huesos de la cabeza

Y Está formada por el cráneo y la cara, dan protección al encéfalo y a los órganos de los sentidos, a excepción del tacto que se encuentra en la piel, huesos del cráneo: son 8 y forman una caja resistente para proteger al encéfalo, 1 frontal, 2 parietales, 2 temporales, 1 occipital, 1 etmoides, 1 esfenoides

Y