

Casos clínicos

Imagenología

ROLANDO DE JESUS
PEREZ MENDOZA

DR SAMUEL ESAU
FONSECA FIERRO

UDS UNIVERSIDAD DEL SURESTE

SAN CRISTOBAL DE LAS CASAS CHIAPAS, 26 DE
JUNIO DEL 2021



1. Se trata de paciente femenino de 19 años de edad que sufre accidente automovilístico de gran impacto, fue asistida por unidad de urgencias que es trasladada a una unidad de urgencias, es valorada por medico en turno, teniendo apertura ocular al estímulo doloroso, sin decir palabras, extensión de extremidades, con herida en cráneo sangrante.

a. ¿Qué medida terapéutica haría en primera instancia?

Primero que nada realizar la escala de Glasgow, y posteriormente hacer una radiografía o tomografía de zonas anatómicas que pudieron haber sido dañadas o fracturadas

b. ¿Qué grado de traumatismo es?

Traumatismo craneoencefálico grave.

c. ¿Cuál es la puntuación de escala de Glasgow?

Tiene una suma de 5 puntos

Apertura ocular al estímulo doloroso, 2

Ninguna respuesta verbal, 1

Extensión de extremidades, 2

d. Que estudio de imagen solicitaría:

Tomografía y Radiografía



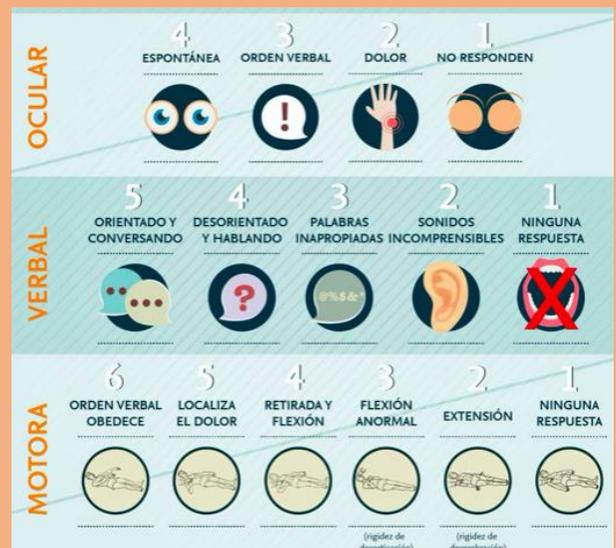

2. Paciente masculino de 45 años de edad que acude a urgencias en estado etílico presentando caída desde su propia altura presentado contusión en cráneo, a urgencias presenta desorientación, con irritación además de intranquilidad:

a. ¿Qué diagnóstico sospecha?

Traumatismo craneoencefálico leve.

b. ¿Cuál es la puntuación de escala de Glasgow?

14 PUNTOS en la escala de Glasgow

c. ¿Qué estudio de imagen solicitaría?

Tomografía de cráneo

d. ¿Qué tratamiento haría?

Únicamente valorar bien al paciente y revisar que la tomografía salga bien si es así, solo aconsejarle que descansa y quizá darle algún analgésico o un AINE si presenta dolor

ESCALA DE COMA DE GLASGOW		
PARÁMETRO	DESCRIPCIÓN	VALOR
ABERTURA OCULAR	ESPONTÁNEA	4
	VOZ	3
	DOLOR	2
	NINGUNA	1
RESPUESTA VERBAL	ORIENTADA	5
	CONFUSA	4
	INAPROPIADA	3
	SONIDOS	2
	NINGUNA	1
RESPUESTA MOTRIZ	OBEDECE	6
	LOCALIZA	5
	RETIRADA	4
	FLEXIÓN	3
	EXTENSIÓN	2
	NINGUNA	1

3. Se trata de paciente masculino de 56 años de edad que sufre accidente en motocicleta, presentando herida en cráneo, con epistaxis presente y hematemesis con dolor intenso en cara, presenta signo de ojos de mapache:

a. ¿Qué diagnóstico sospecha?

Traumatismo craneoencefálico y fracturas de la base craneal.

b. ¿Qué estudio de imagen solicitaría?

Tomografía de cráneo

c. ¿Qué clasificación sería?

Grado 2 en clasificación de Le Fort

d. ¿Por qué pondría esa clasificación?

Principalmente por presentarse herida en cráneo, con epistaxis presente y hematemesis con dolor intenso en cara, presenta signo de ojos de mapache que indica fracturas en base del cráneo

