



**MARIA DEL PILAR
CASTRO PÉREZ**

IMAGENOLOGIA

**DR. SAMUEL
ESAU FONSECA
FIERRO**

Hematoma Epidural



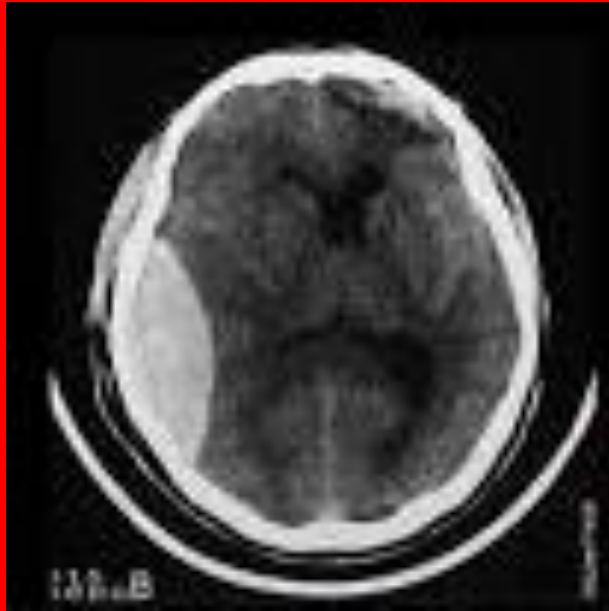

Generalmente de origen arterial

Frecuente en adultos jóvenes

Causas frecuentes

- 1 Rotura de la arteria meningea media,

Localización

→ Entre el cráneo y la duramadre

Apariencia en TC

→ Colección hiperdensa biconvexa

Hematoma Subdural



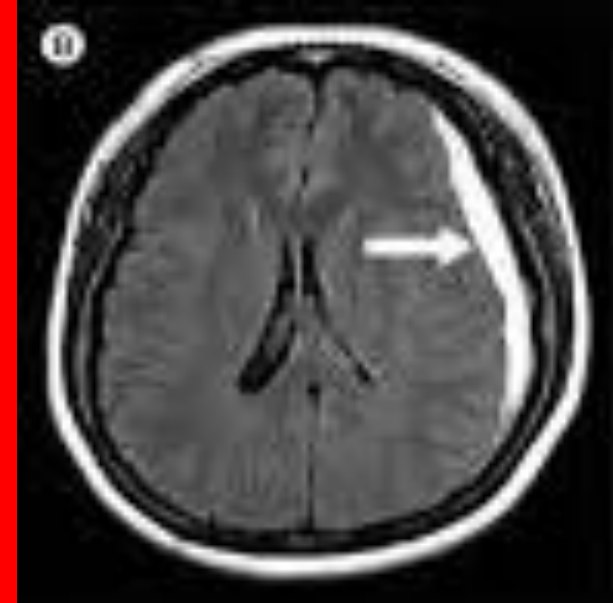

Generalmente de origen venoso

Frecuente en ancianos

Causas frecuentes

- 2 Rotura de una vena emisaria
- 3 Rotura de una vena cerebral

Localización

→ Entre la duramadre y la aracnoides

Apariencia en TC

→ Colección hiperdensa semilunar