## OCLUSIÓN INTESTINAL

Actividad:

- Identificar qué tipo de estudio radiográfico corresponde cada imagen
- Identificar signos radiológicos característicos para el diagnóstico oportuno de obstrucción intestinal
- Identificar estructuras anatómicas

### IMAGEN 1



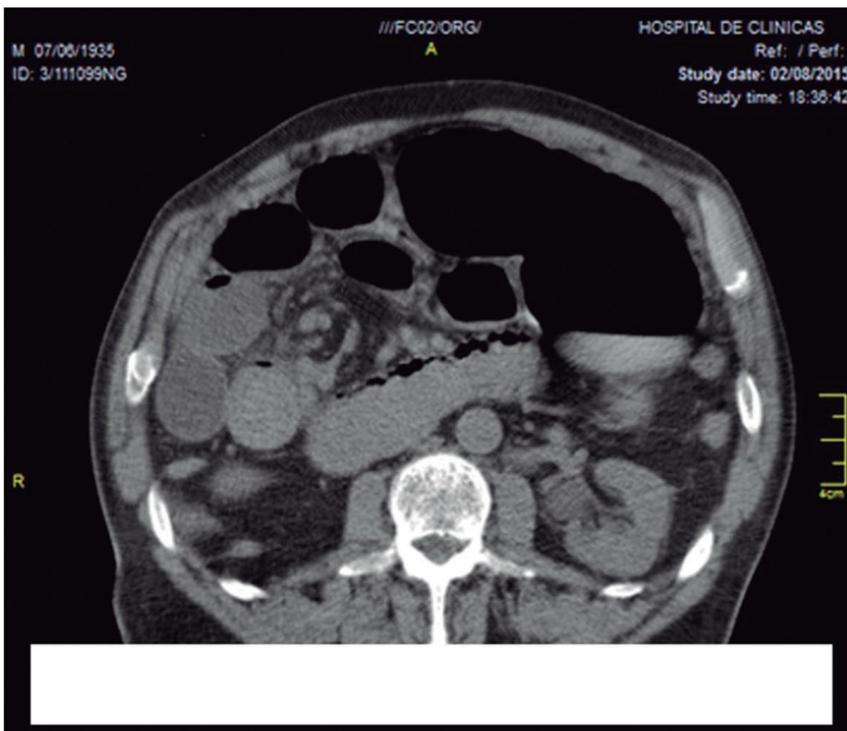

TOMOGRAFIA COMPUTARIZADA

SIGNO DE REMOLINO

SE OBSERVA VERTEBRA, PULMON, INTESTINO, COSTILLAS Y PARTE DEL HIGADO Y RIÑON

IMAGEN 2



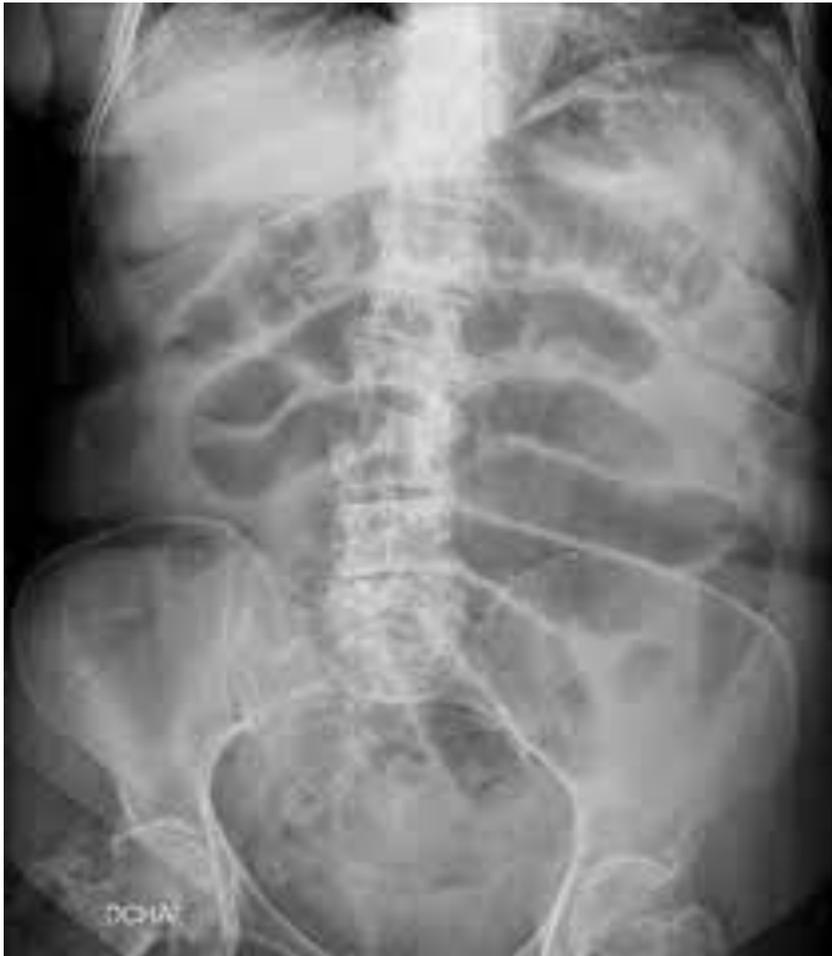

RADIOGRAFIA DE PROYECCION AP DE ABDOMEN  
SIGNO DE ESCALERA  
SE OBSERVA LA PELVIS, COLUMNA, INTESTINOS Y COSTILLAS

IMAGEN 3



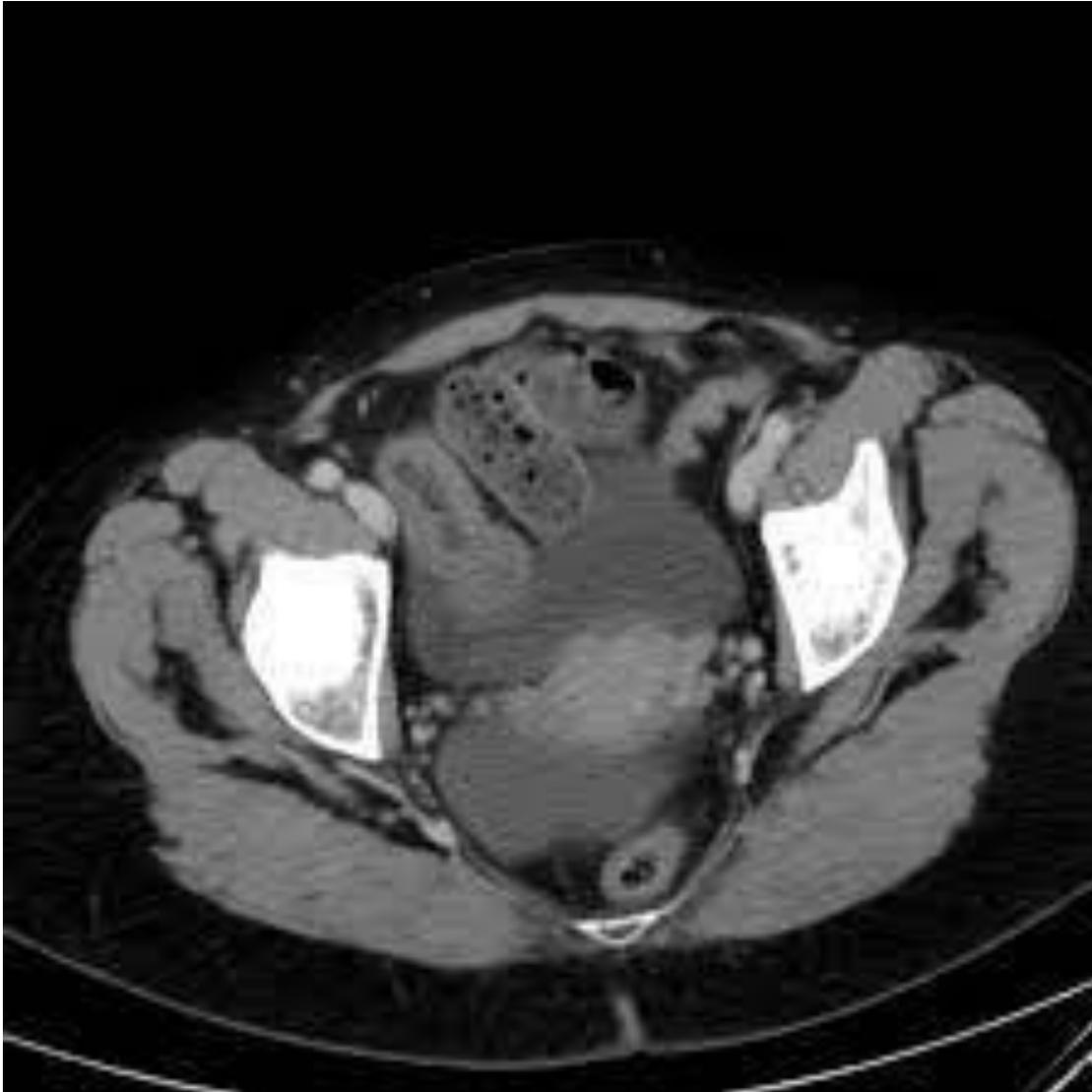

TOMOGRFIA COMPUTARIZADA SIMPLE  
SIGNO DE HECES COMPACTADAS  
SE OBSERVA VERTEBRA, ESTOMAGO Y PULMONES

IMAGEN 4



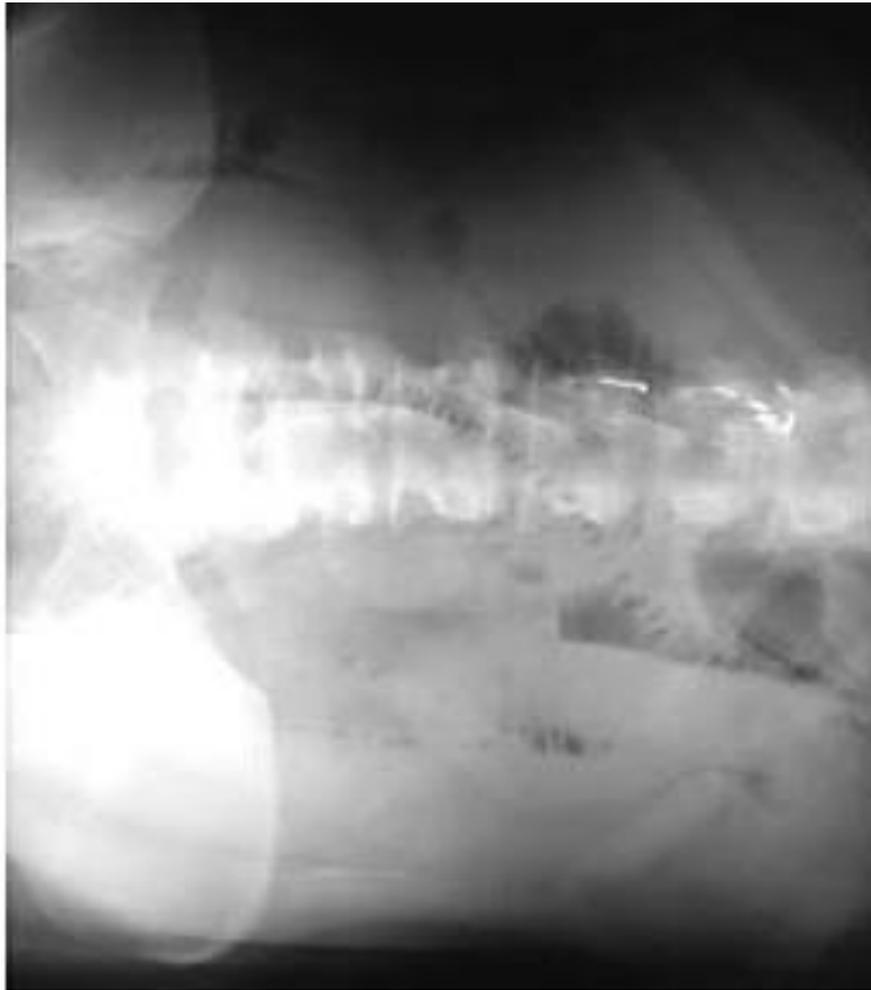

RADIOGRAFIA AP  
PROYECCION Y DENSIDAD RADIOLOGICA EN ZONA AFECTADA  
SIGNO DE COLLAR POR VARIAS ASAS  
SE OBSERVAN INTESTINOS, PELVIS Y COLUMNA

IMAGEN 5



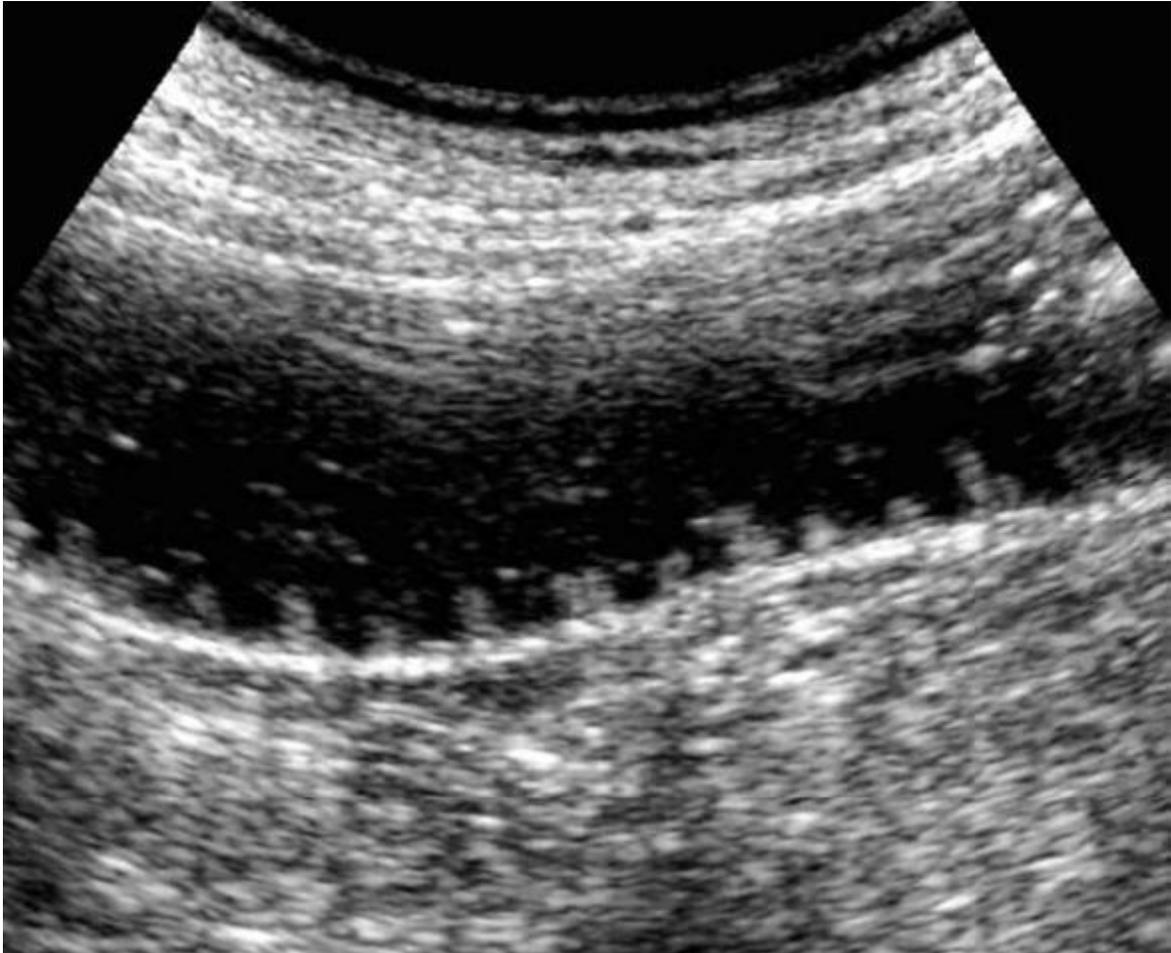

ULTRASONIDO  
VALVULAS ALINEADAS DE UN ASA INTESTINAL  
ASAS Y RELAS DE AIRE  
SIGNO DE TECLA