



MATERIA: FISIOPATOLOGIA

UNIDAD: 1°

SEMESTRE: 4°

TEMA: LUPUS ERITEMATOSO SISTEMICO



DR: JOSE MIGUEL CULEBRO

Medicini 

ALUMNO: Carlos Manuel Lázaro Vicente

TUXTLA GUTIERREZ CHIAPAS 15/03/21

Niña de diez años, previamente sana, que inicia, dos meses antes de su ingreso, lesiones en el cuero cabelludo, posteriormente en la cara y después en la cavidad bucal. Se realiza tratamiento por sospecha de impétigo y amigdalitis presenta lesiones eritematosas en los dedos de las manos la madre comenta que con el paso de los días se nota alopecia en la niña

En la exploración física se encuentra se observa eritema malar derecho que respeta el pliegue nasolabial; eritema Lesiones purpúricas en los pulpejos de las manos, en los pies y en los talones. Presenta estomatitis y enantema



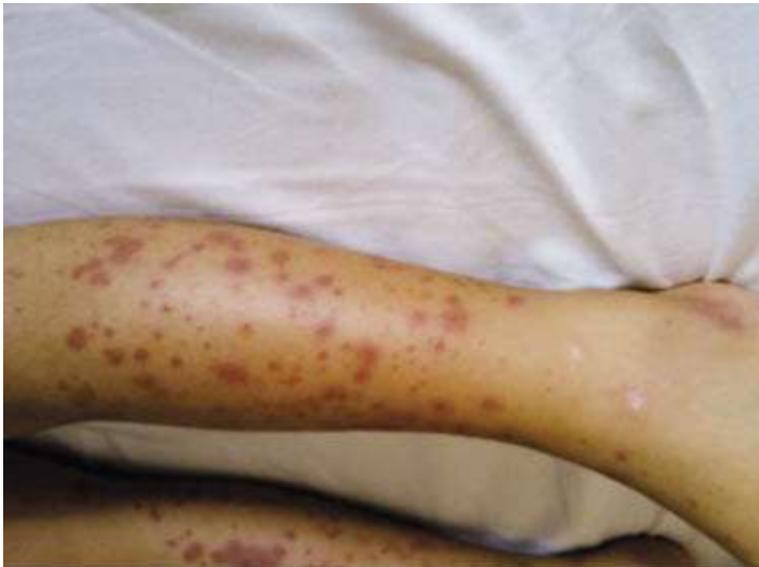

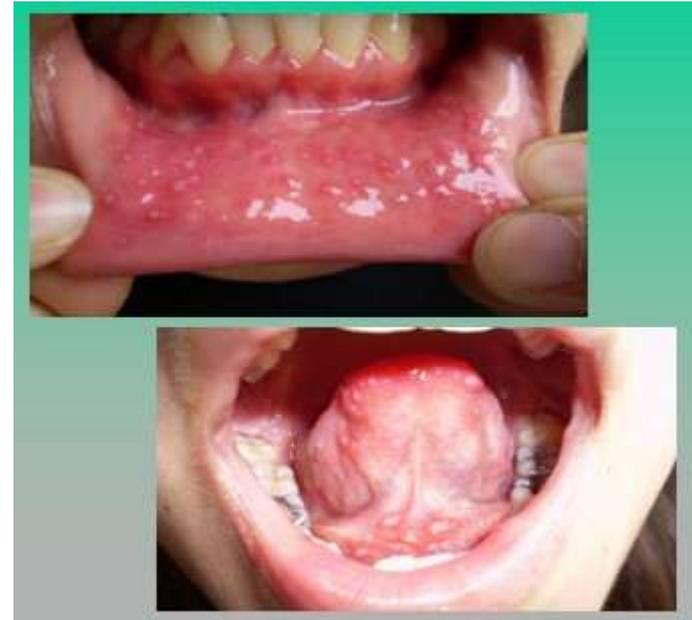

Estudios complementarios solicitados: en el hemograma, Hb 10,6 g/dl, leucocitos 3500/ μ l con fórmula normal, plaquetas 126 000/ μ l

anticuerpos antinucleares (ANA) + 1/1280, anti-SM positivo, anti-ADN fuertemente positivo. Con la clínica y los datos complementarios referidos, ante la sospecha de lupus eritematoso sistémico (LES), se solicitan anticuerpos antifosfolípidos (AAF), antilúpicos positivos y anticardiolipina positiva (IgG, IgM)



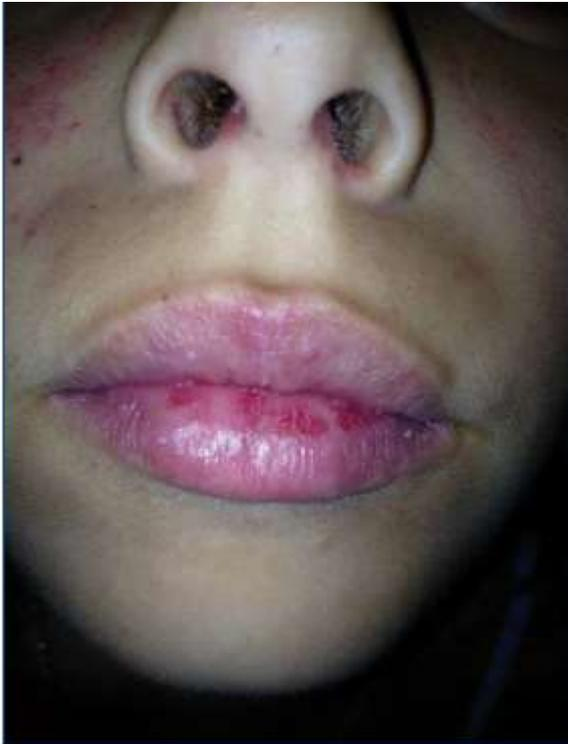

TRATAMIENTO
Prednisona
hidroxicloroquina

DIAGNOSTICO CERTERO :LUPUS ERITEMATOSO SISTEMICO