



UNIVERSIDAD DEL SURESTE

ESCUELA DE MEDICINA

Ana Laura Villatoro Ortiz

Urgencias

Semestre: 8°

Grupo: "B"

Dr. Romeo Suarez Martínez

Comitán de Domínguez, Chiapas

a 16 de Marzo de 2021.

“TROMBOEMBOLIA PULMONAR”

Definición

Obstrucción parcial o completa de arterias pulmonares por migración de coágulo

Factores de Riesgo

- * >40 años
- * Obesidad
- * Cx mayor
- * Inmovilización
- * Trombosis Venosa Profunda
- * Cáncer activo
- * Antecedente TE previo
- * Hipercoagulabilidad
- * Embarazo y puerperio

Cuadro Clínico

- * Inmovilización de pierna
- * Inmovilización de hemicuerpo
- * Disnea
- * Dolor torácico, pleurítico
- * IC derecha reciente
- * Hemoptisis
- * Hipoxia
- * Taquicardia, taquipnea
- * Diaforesis
- * Fiebre
- * Sincope y Choque Cardiogénico

Diagnóstico

- * Flebografía
- * Doppler
- * Venografía
- * Gammagrafía
- * RM
- * Dímero D

Tratamiento

- * Enoxaparina 1mg/ Kg cada 12 horas
- * 1.5mg/ Kg cada 24 horas

“TRAUMA TORÁCICO”

Definición

Lesiones en pared torácica, estructura intratorácica por fuerzas externas.

Diagnóstico

- *Radiografía de tórax
- *Ecografía
- *TAC

Cuadro Clínico

- *Lesiones
- *Alteraciones neurológicas
- *Desviación traqueal
- *Enfisema subcutáneo
- *Inestabilidad de pared tórax
- *Ausencia de murmullo
- *Hipoxia
- *Hipotensión
- *Taquicardia
- *Dolor pleurítico

Tratamiento

- *Analgesia
- *Soporte ventilatorio
- *Reanimación con líquidos
- *Aspiración simple



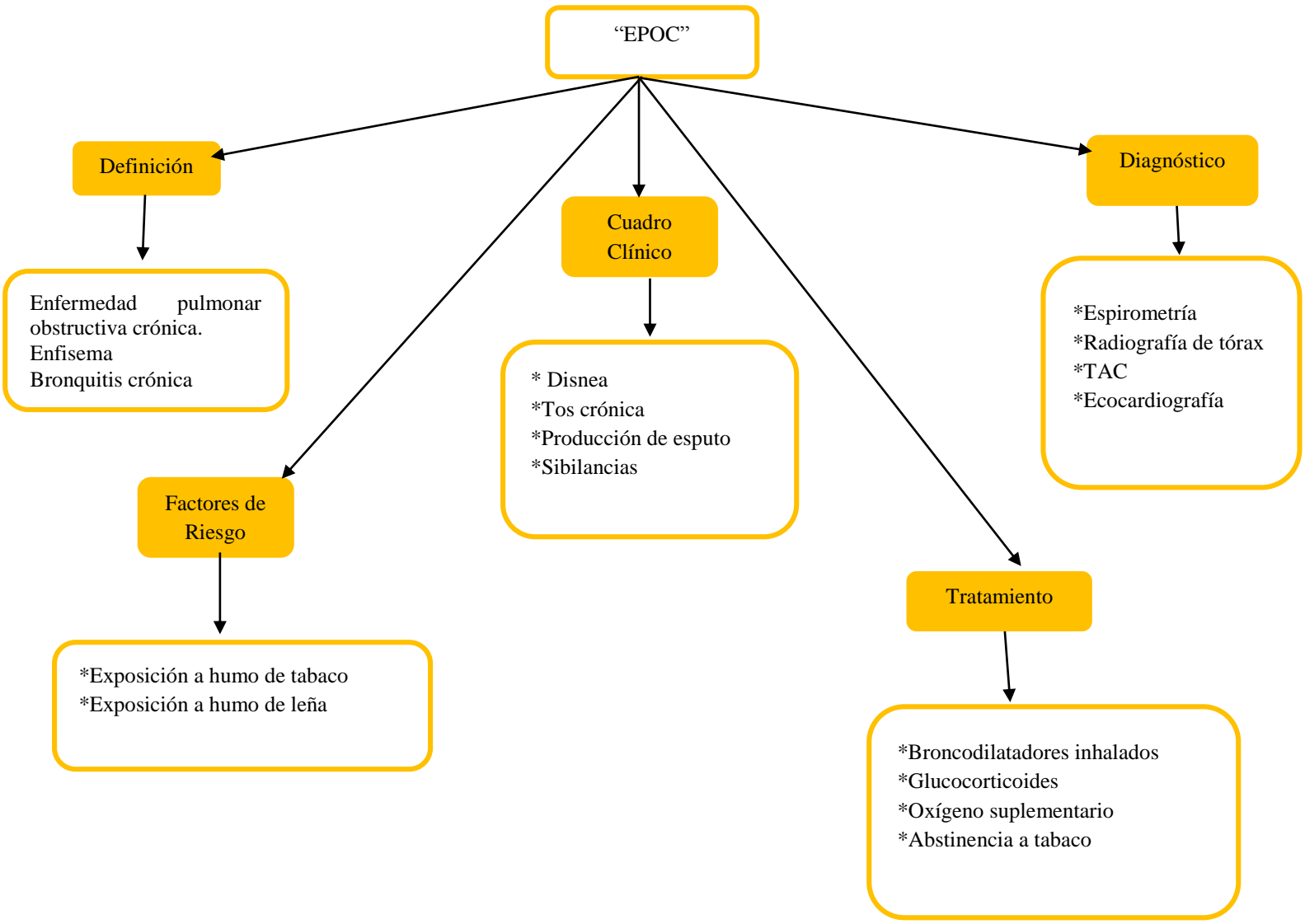

“EPOC”

Definición

Enfermedad pulmonar obstructiva crónica.
Enfisema
Bronquitis crónica

Cuadro Clínico

* Disnea
* Tos crónica
* Producción de esputo
* Sibilancias

Diagnóstico

*Espirometría
*Radiografía de tórax
*TAC
*Ecocardiografía

Factores de Riesgo

*Exposición a humo de tabaco
*Exposición a humo de leña

Tratamiento

*Broncodilatadores inhalados
*Glucocorticoides
*Oxígeno suplementario
*Abstinencia a tabaco

“CRISIS ASMÁTICA”

Definición

Enfermedad inflamatoria crónica de vías respiratorias inferiores

Factores de Riesgo

- *Exposición de alérgenos
- *Irritantes ocupacionales
- *Infecciones respiratorias

Cuadro Clínico

- * Tos
- *Sibilancias
- *Disnea
- *Cianosis
- *Aumento de trabajo respiratorio en noche o madrugada
- *Opresión torácica

Diagnóstico

- *Prueba tx con broncodilatadores o esteroides
- *Antecedentes de asma
- *Espirometría
- *FEM

Tratamiento

- *Beta adrenérgicos de acción corta (Salbutamol para rescate, Esteroides, Bromuro de ipatropio)

“NEUMONÍA”

Definición

Infección pulmonar, inflamando el parénquima pulmonar y los espacios alveolares.

Diagnóstico

- *Escala CURB 65
- *Hemocultivo
- *Radiografía tórax

Tratamiento

- *Oxígeno
- *Antibioticoterapia (Quinolona + B-lactámico)
- *Reposo
- *Abundantes líquidos

Cuadro Clínico

- * Fiebre $> 37.8^{\circ}\text{C}$
- *FR > 25
- *Espujo continuo
- *Mialgias
- *Diaforesis nocturna en ausencia de inflamación e irritación