

UNIVERSIDAD DEL SURESTE

Universidad del sureste

Escuela de medicina humana

RESUMEN: CONFERENCIA EVC

NEUROLOGIA

Dr.: Gordillo Guillen José Luis

Por: Diego Armando Hernández Gómez

6 semestre grupo B

Comitán de Domínguez, Chiapas, México a 26 de mayo del 2021.

LA CONFERENCIA DE EVC EN RESUMEN

En esta conferencia se abordaron casos clínicos, y a la vez se detalló en tratamiento y evolución de los pacientes, anexo la evidencia que pude obtener mediante capturas de la sesión, y mi evidencia de asistencia a dicha conferencia para que se dé por asentado mi registro.

Sesión de casos clínicos TCE y EVC Confirmación

Hoy, 8:19 p. m.

Hola, Armando Hernández:

Gracias por inscribirse para "Sesión de casos clínicos TCE y EVC".

Envíe sus preguntas a:
bceron@silanes.com.mx

Fecha, hora: 6 may. 2021 08:00 p. m.
Ciudad de México



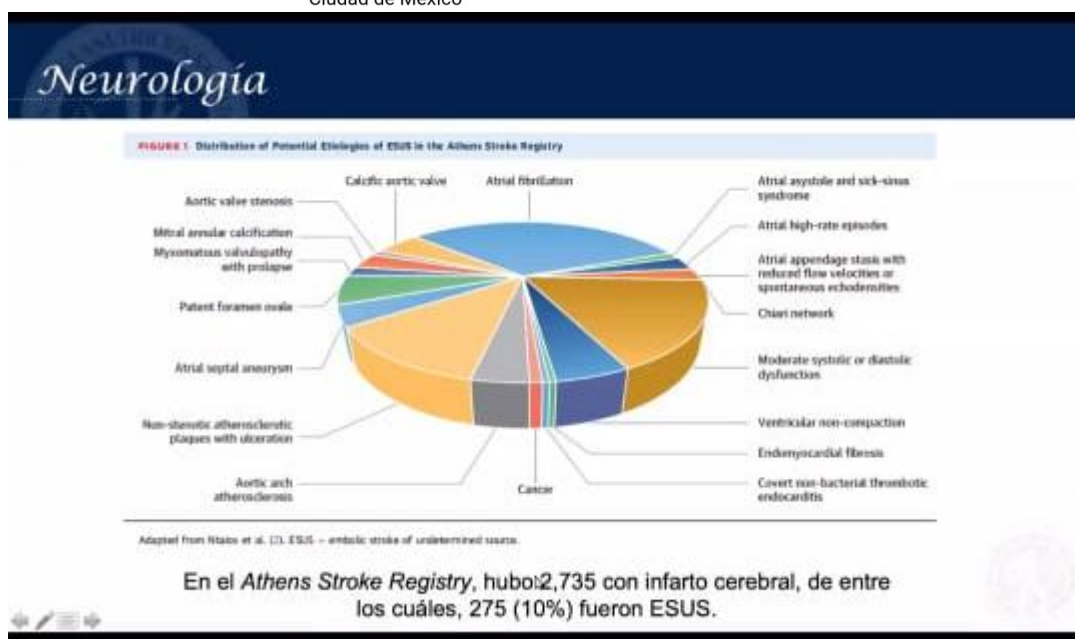

En esta grafica se observa los datos epidemiológicos que se detallaron en la reunión, posteriormente se abordaron 3 casos clínicos que a continuación anexo.

Estudio de caso

Julio, 55 años

Examen físico general:

- Presión arterial de ambos brazos en 130/70 mmHg, IMC 24.8.
- Notable para la ausencia de soplos carotídeos.
- Índice tobillo-brazo: 0.98

Examen neurológico:

- **Funciones mentales:** Normales.
- **Nervios craneales:** Sin anomalías contribuyentes.



Este fue el caso de julio.

Posteriormente se abarcó el caso de un femenino de 74 años de edad.

Estudio de caso

Fernando, 74 años

USG carotídeo: ACCD derecha

