



ALUMNA: Alina Anahíd Utrilla Moreno

CATEDRÁTICO: Gerardo Cancino Gordillo

TRABAJO: RESUMEN DE RADIOGRAFIA SIMPLE DE ABDOMEN, TECNICA, SEMIOLOGIA RADIOGRAFICA, ANATOMIA RADIOGRAFICA NORMAL, E INDICACIONES

MATERIA: imagenología

SEMESTRE: 4 GRUPO: A

RADIOGRAFIA SIMPLE DE ABDOMEN. TECNICA. SEMIOLOGIA RADIOGRAFICA. ANATOMIA RADIOGRAFICA NORMAL E INDICACIONES



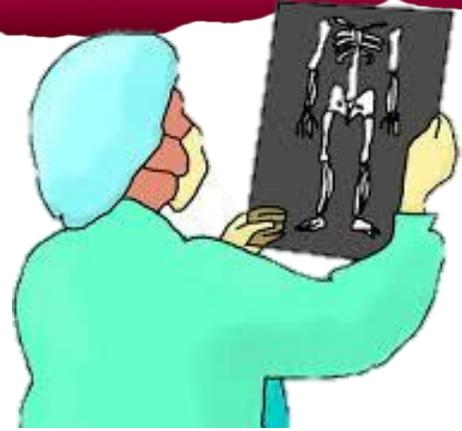

La radiografía simple De abdomen es todavía una herramienta diagnóstica útil para la patología abdominal. Sobre todo en la urgencia. Es la primera técnica que empleamos en el estudio de patología abdominal es fácil y rápida a realizar con el desarrollo de las técnicas de cortes transversales ha pasado a ser una técnica complementaria. Aunque este gran utilidad en paciente con una patología específica.

TÉCNICA

Proyecciones se realizase realiza en decubito supino la radiografía portátil pierde mucha calidad.

Proyecciones complementarias radiografía en bipedestación sólo cuando hay sospecha de perforación u obstrucción.

En pacientes que no se pueden poner de pie se utiliza el decúbito lateral por rayo horizontal se realiza de un lado principalmente el izquierdo se espera 10 minutos y se puede hacer lo mismo en el lado derecho. Esto para que el aire se acumule correctamente en el flanco contrario.

En pacientes que no se pueden movilizar se utiliza la radiografía lateral en decubito supino con rayo horizontal.

SEMIOLOGÍA RADIOGRÁFICA

Anomalías en estructuras óseas

Alteraciones en la meteorización intestinal

Alteración en órganos abdominales

Presencia de masas

Gas extra luminal

Calcificaciones

Cuerpos extraños

ANATOMÍA RADIOGRÁFICA NORMAL

INDICACIONES

Dolor abdominal

Sospecha de perforación de víscera hueca

REFERENCIAS:

- ♥ Argente A Horacio. (2016). Semiología médica. Fisiopatología, Semiología y Propedéutica. Madrid, España. 2ed: Panamericana
- ♥ José Luis del Cura Rodríguez, Salvador Pedraza Gutiérrez. (2011). Radiología Esencial, Tomo 1. Madrid: Editorial Médica. Panamericana



Ali Utrilla