

**Nombre del alumno: Jonatan  
Emmanuel Silva López**

**Nombre del profesor: Dra. Angelita  
Gómez Gallardo**

**Nombre del trabajo: (Exploración  
física-Osteoarticular)**

**Materia: Semiología**

**Grado: 4.**

**Grupo: "A"**

***REVISIÓN OSTEARTICULAR***



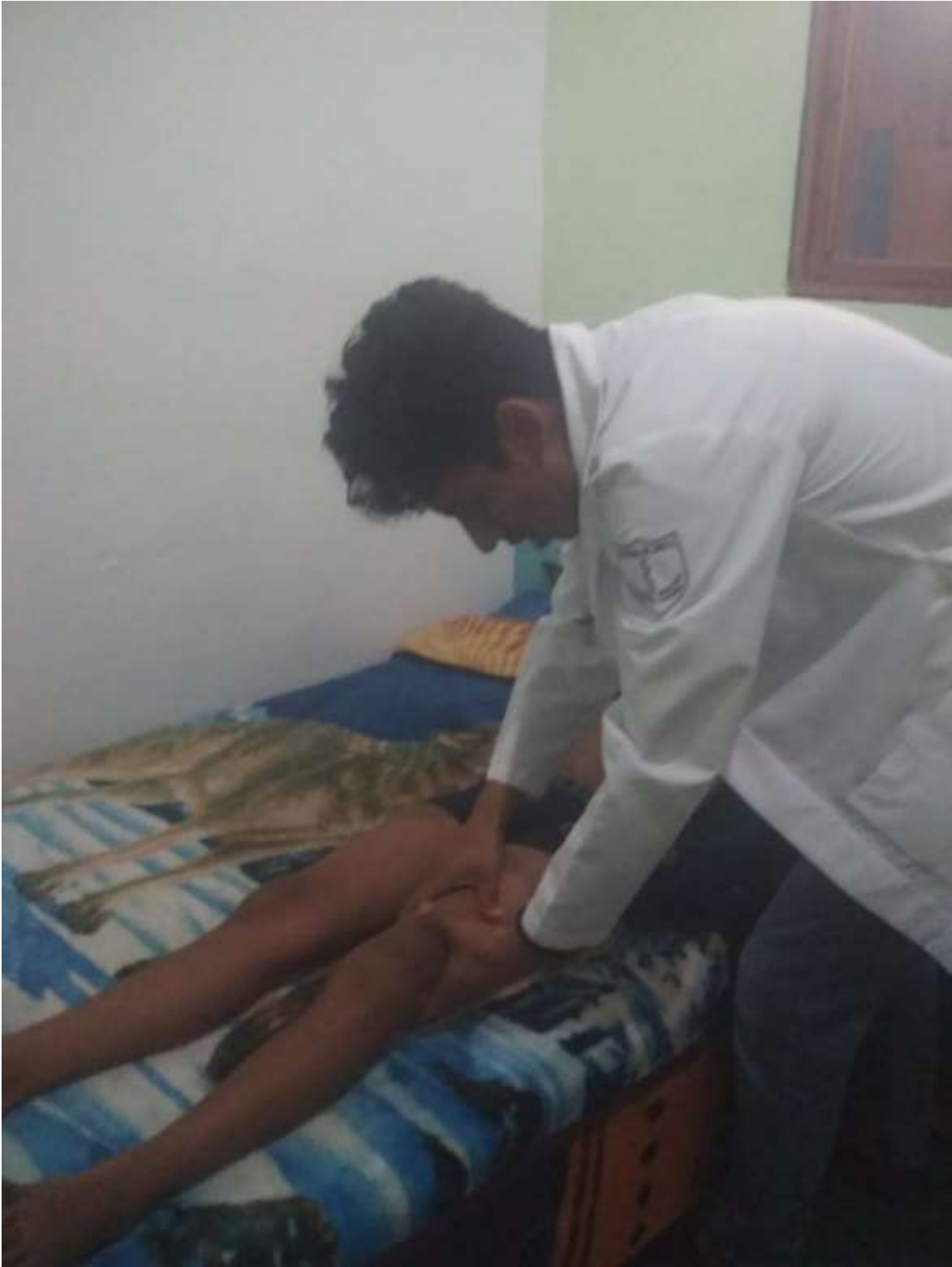

## ATRÓFIA

### \*\* ATROFIA \*\*

\* EN LA SIGUENTE IMAGEN PODEMOS OBSERVAR DOS PIERNAS, PERO LA MÁS DELGADA, LA DERECHA, SE NOTA LA ATRÓFIA QUE PUEDE SER CONSECUENCIA DE; FALTA DE MOVILIDAD O ISQUEMIA.



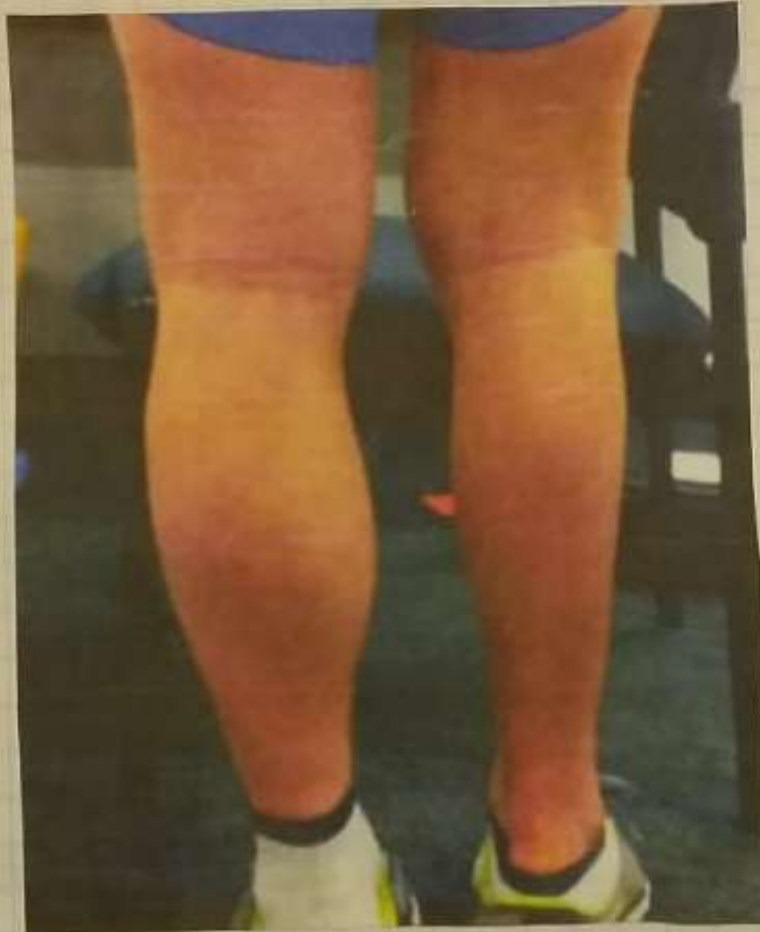

## **TRASTORNO DE ALINEACIÓN (COLUMNA)**

### TRASTORNO DE ALINEACIÓN "COLUMNA"

EN ESTA IMAGEN SE PUEDE OBSERVAR CLARAMENTE LA MALA POSTURA DEL SUJETO A NIVEL DE LA COLUMNA, PUEDE OCURRIR POR MALOS HABITOS, TRABAJO ESTRESANTE, DEPORTES ETC.

