

# Universidad del Sureste

Licenciatura en Medicina Humana

Materia:

Propedéutica, Semiología y Diagnóstico.

Trabajo:

CUADRO SINOPTICO (PIEL Y FANERAS).

Docente:

Dra. Angelita Yesenia Gómez Gallardo.

Alumno:

Ulises Osorio Contreras

Semestre y grupo:

4º "A"

Comitán de Domínguez, Chiapas a; 26 de abril 2021.



# La piel y Anexos

El examen de la piel se realiza con los sentidos de la vista y el tacto explorando algún tipo de alteración de cutánea.

- Lesiones Cutáneas Primarias
  - Macula
  - Pápula
  - vesícula
  - Pústula
  - Ampolla
  - Nódulo
  - Tumor
  - Roncha
- Lesiones Cutáneas Secundarias
  - Exfoliación costrosa
  - Excoriación
  - Fisura
  - Úlcera
  - Cicatriz
  - Mancha
  - Eruptión



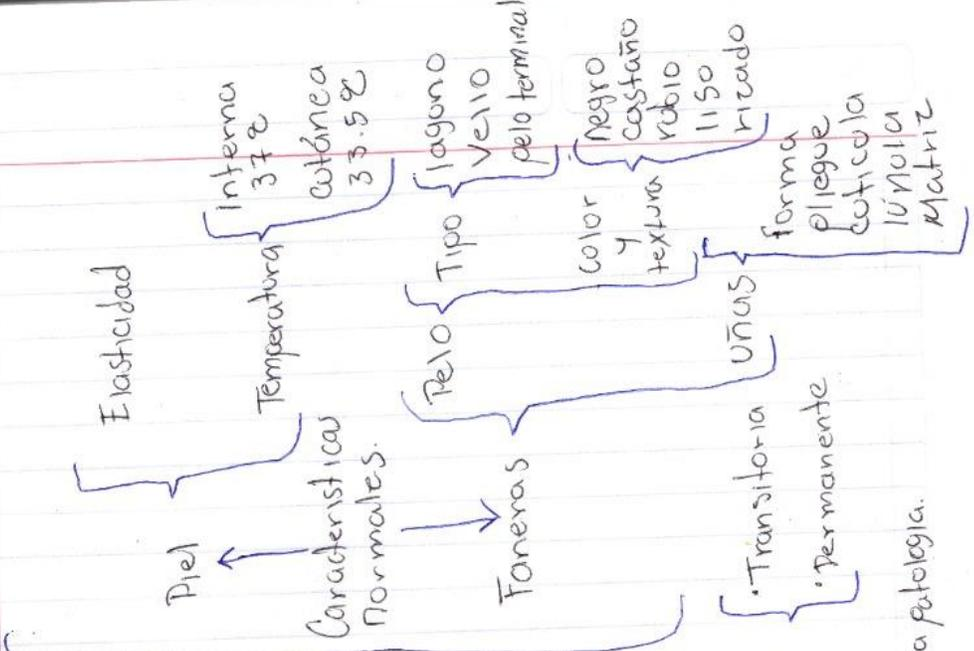

Coloración de la piel: Cualquier cambio en el tono del color de la piel nos puede dar señal de una patología.