



Nombre del alumno:

Olivan morales Velázquez

Nombre del profesor:

Ervin silvestre castillo

Materia:

Enfermería clínica

Grupo, semestre, y modalidad: **EDUCAR**

“B” 5 semestre puericultura semiescolarizado

Frontera Comalapa Chiapas

19 de enero del 202

ENFERMERIA CLINICA

Anatomofisiología

Sistema respiratorio

El sistema respiratorio esta formado por las estructuras que realizan el intercambio de gas entre la atmosfera y la sangre

Senos parentales

Los senos parentales son cavidades llenas de aire tamaño y forma según las personas el crecimiento de los senos es importante porque altera el tamaño y la forma de la cara y la resonancia de la voz

Formado así por senos frontales, senos etmoidales, senos esfenoides senos maxilares, boca, faringe, nasofaringe, orofaringe , laringofaringe, laringe, tráquea,

Tacto respiratorio inferior

Formado por bronquios y pulmones los bronquios principales son dos tubos formados por anillos completo de cartílago hialino uno para cada pulmón. los pulmones son los órganos esenciales de la respiración son ligeros blandos y esponjosos

Unidad respiratorio

Formado por Los bronquios se dividen una y otra vez los bronquios se dividen a su vez en bronquiolos terminales cada bronquiolos respiratorio se divide en varias villas

Estructuras accesorias

Formado por Pleural que son membranas serosas tapizan la cavidad corporal que no esta abierta al exterior y recubren los organismos que se encuentran en su interior

Pared torácica

Formado por mediastino la cavidad torácica presenta 3 divisiones principales que son la cavidad pleural derecha e izquierda y el mediastino se extiende desde el orificio superior del tórax.



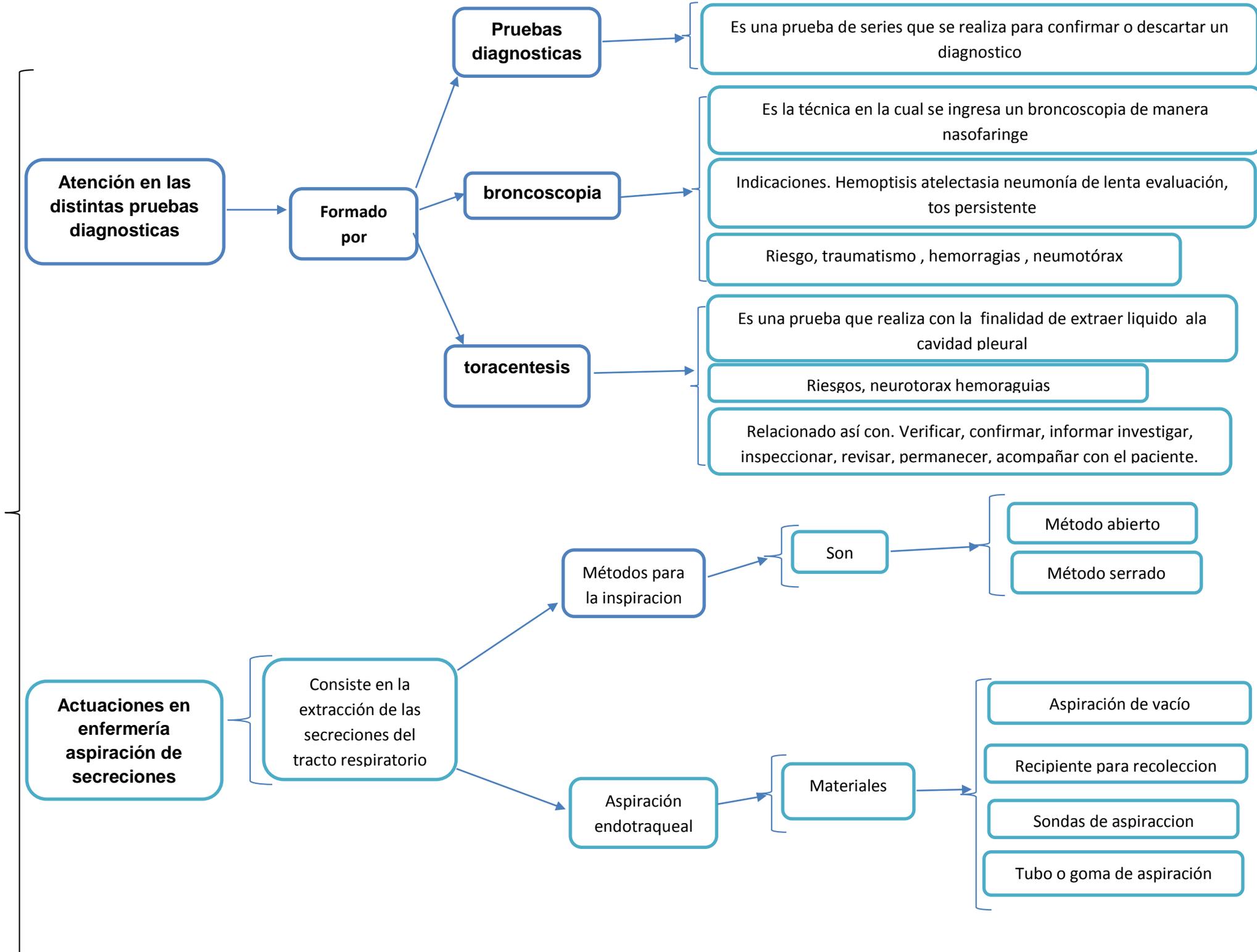

Atención en las distintas pruebas diagnosticas

Formado por

Pruebas diagnosticas

Es una prueba de series que se realiza para confirmar o descartar un diagnostico

broncoscopia

Es la técnica en la cual se ingresa un broncoscopia de manera nasofaringe

Indicaciones. Hemoptisis atelectasia neumonía de lenta evaluación, tos persistente

Riesgo, traumatismo , hemorragias , neumotórax

toracentesis

Es una prueba que realiza con la finalidad de extraer liquido ala cavidad pleural

Riesgos, neurotorax hemorragias

Relacionado así con. Verificar, confirmar, informar investigar, inspeccionar, revisar, permanecer, acompañar con el paciente.

Actuaciones en enfermería aspiración de secreciones

Consiste en la extracción de las secreciones del tracto respiratorio

Métodos para la inspiracion

Son

Método abierto

Método serrado

Aspiración endotraqueal

Materiales

Aspiración de vacío

Recipiente para recoleccion

Sondas de aspiracion

Tubo o goma de aspiración

