



**Nombre de alumno: Pascual Pedro
María de Jesús**

**Nombre del profesor: Zamorano
Rodríguez María Cecilia**

**Nombre del trabajo: Mapa
conceptual y caso clínico**

Materia: Ginecología y obstetricia

Grado: 5° cuatrimestre

Grupo: B

Comitán de Domínguez Chiapas a 12 de febrero de 2021.

Unidad II

21. Cambios fisiológicos maternos en aparatos y sistemas durante en el embarazo.

Cambios fisiológicos



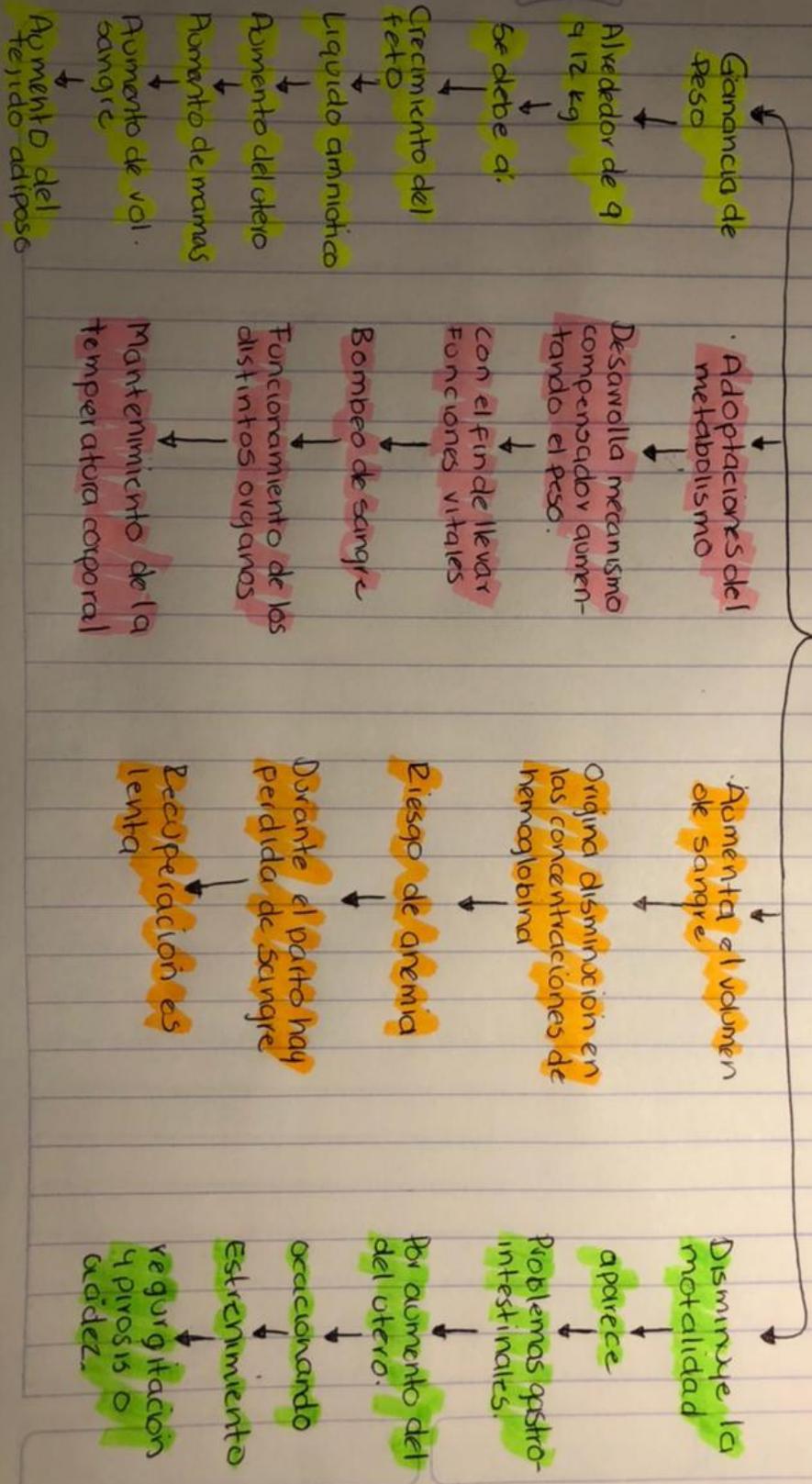

Unidad II
2.2 Pelvis osea desde el punto de vista obstetrico

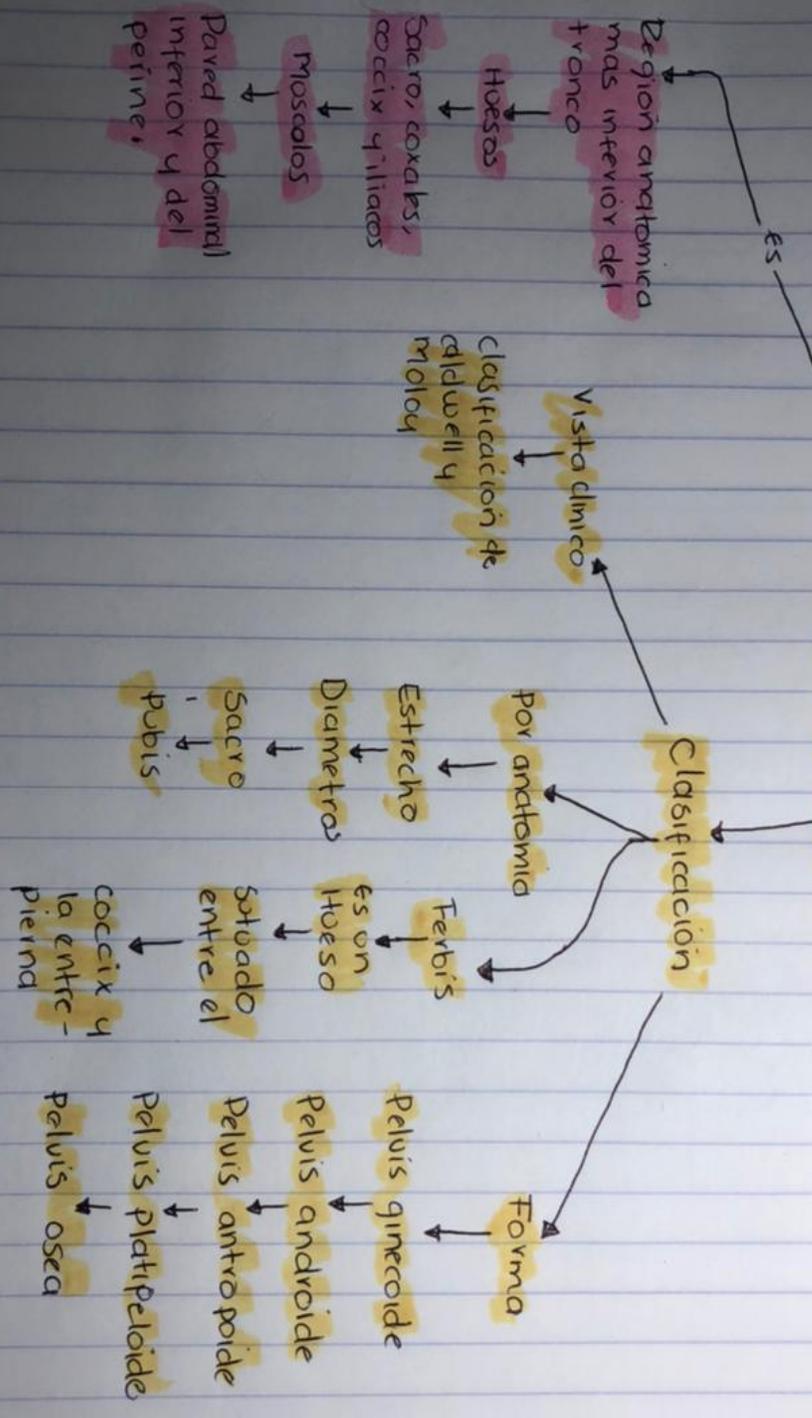

Unidad II 2.3 Vigilancia de la evolución del trabajo de parto.



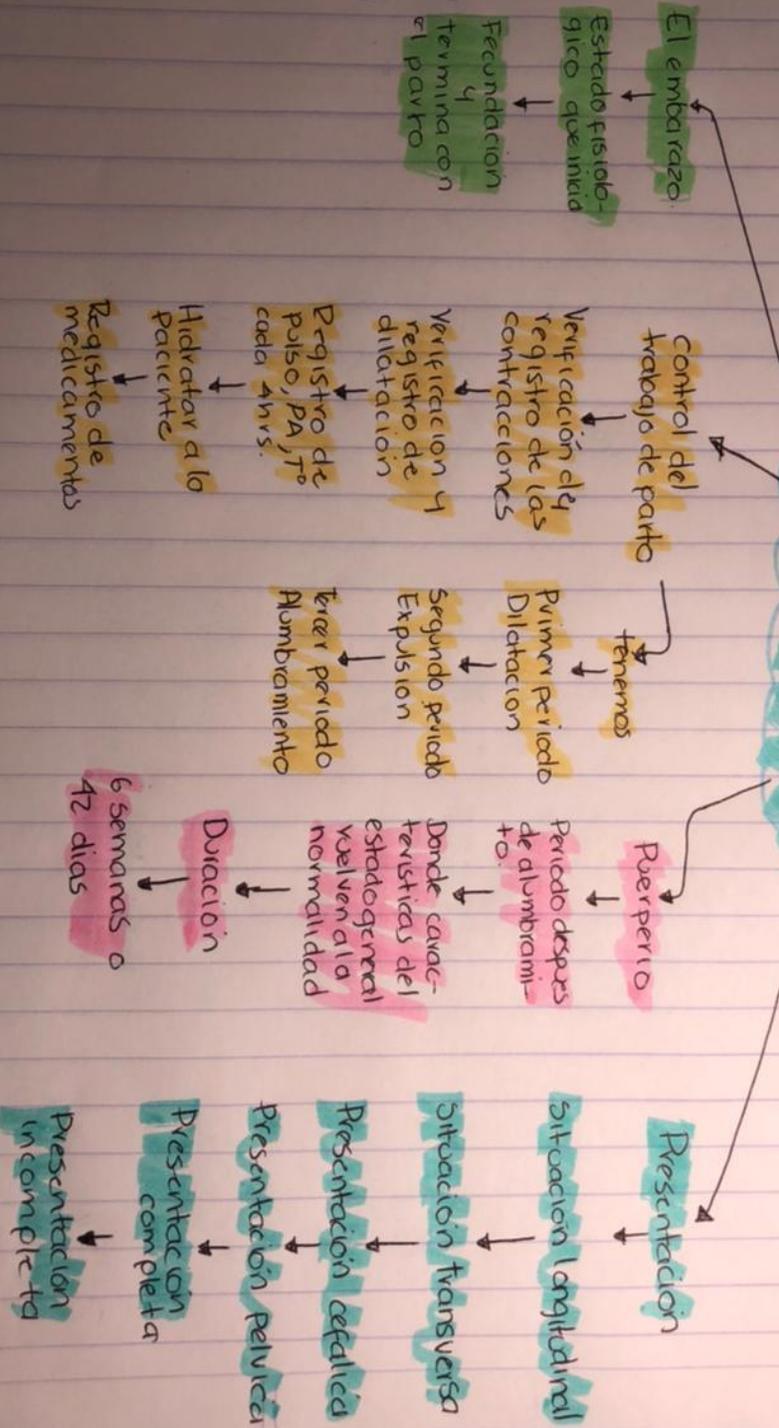

scribo

Unidad 11 2.3 Vigilancia de la evolución del trabajo de parto



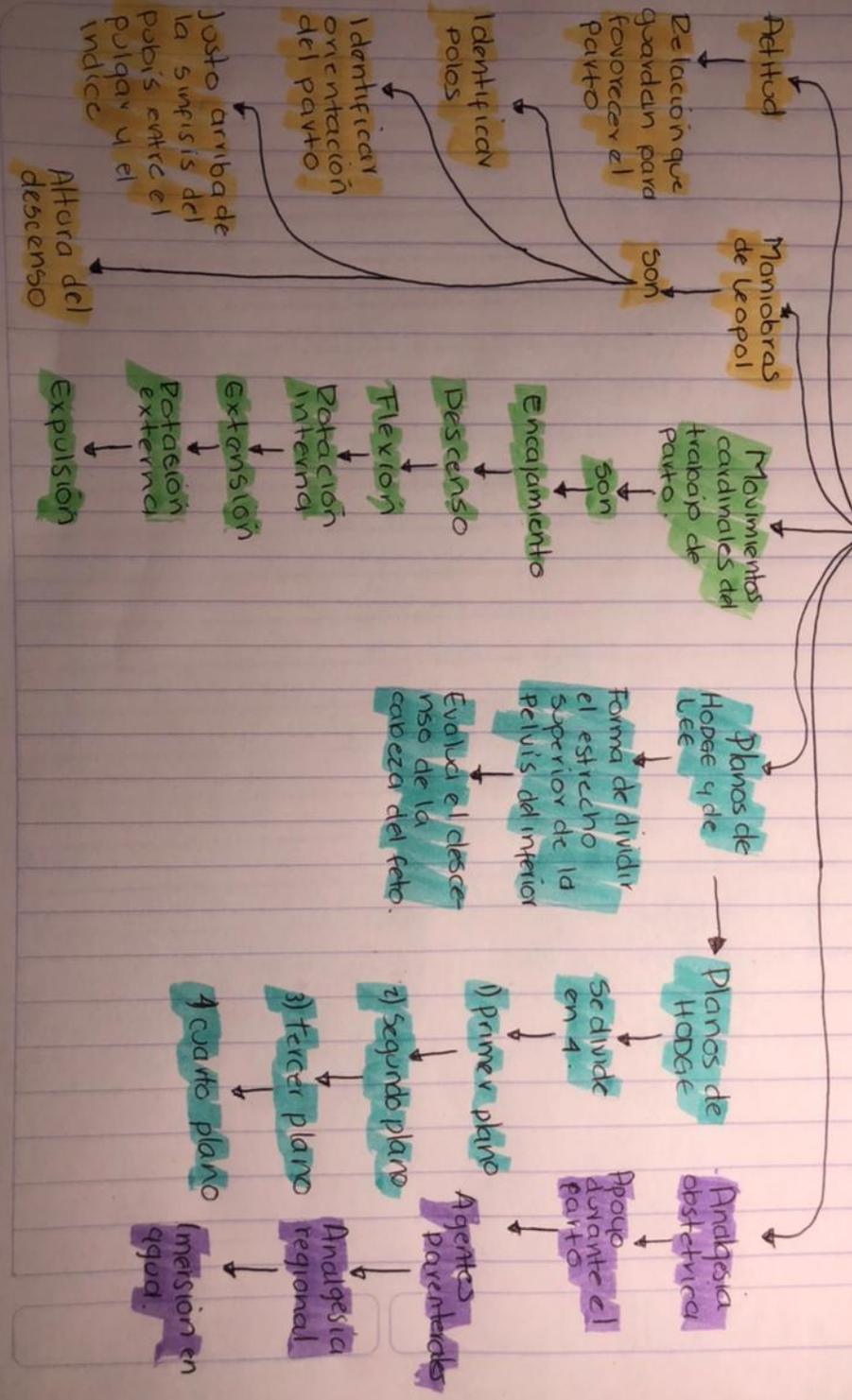

Unidad II

2.4. Atención del parto eutócico y episiotomía

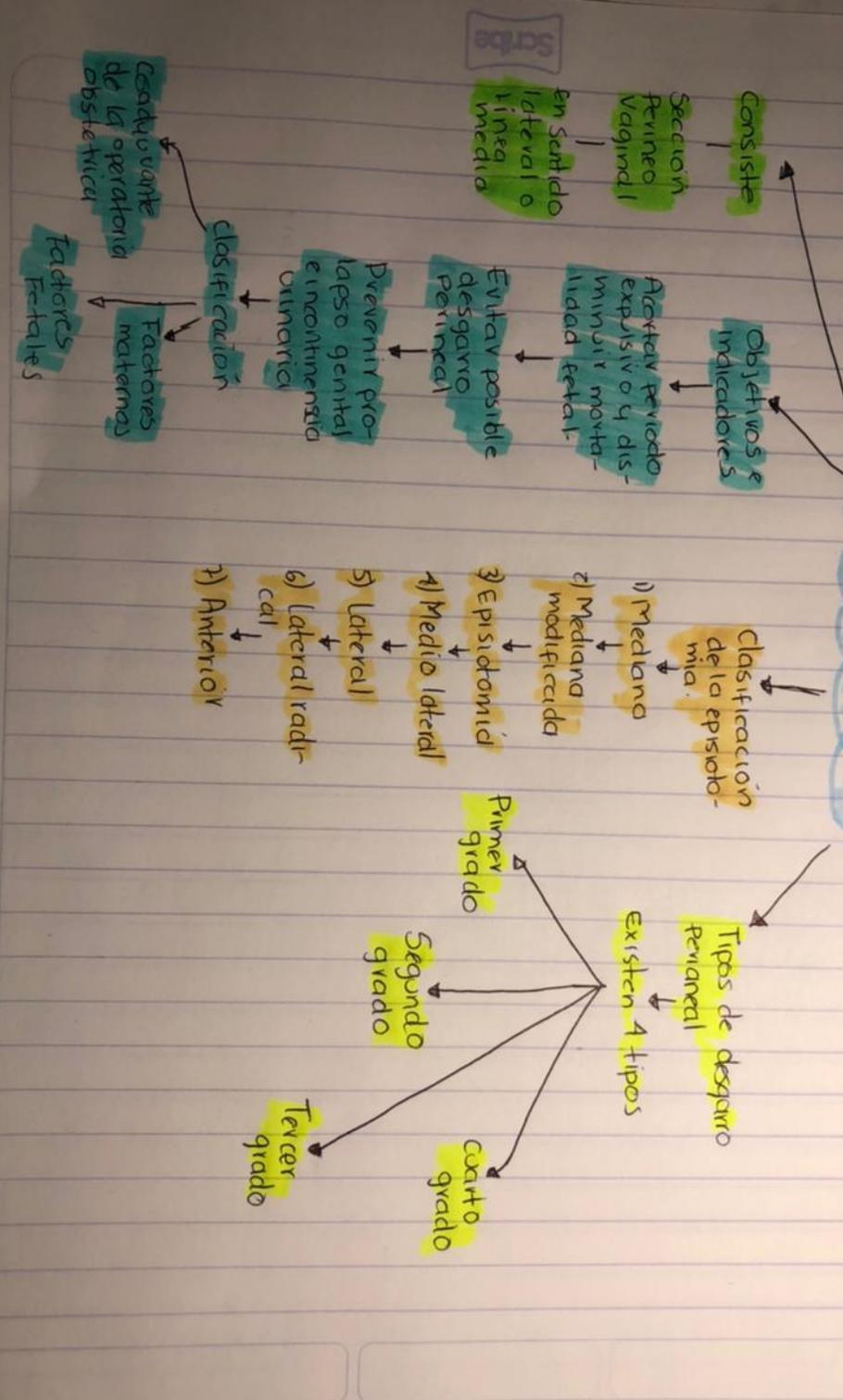

Unidad II

2.6. Anatomía y fisiología de la glándula mamaria, inducción y conducción del trabajo de parto.

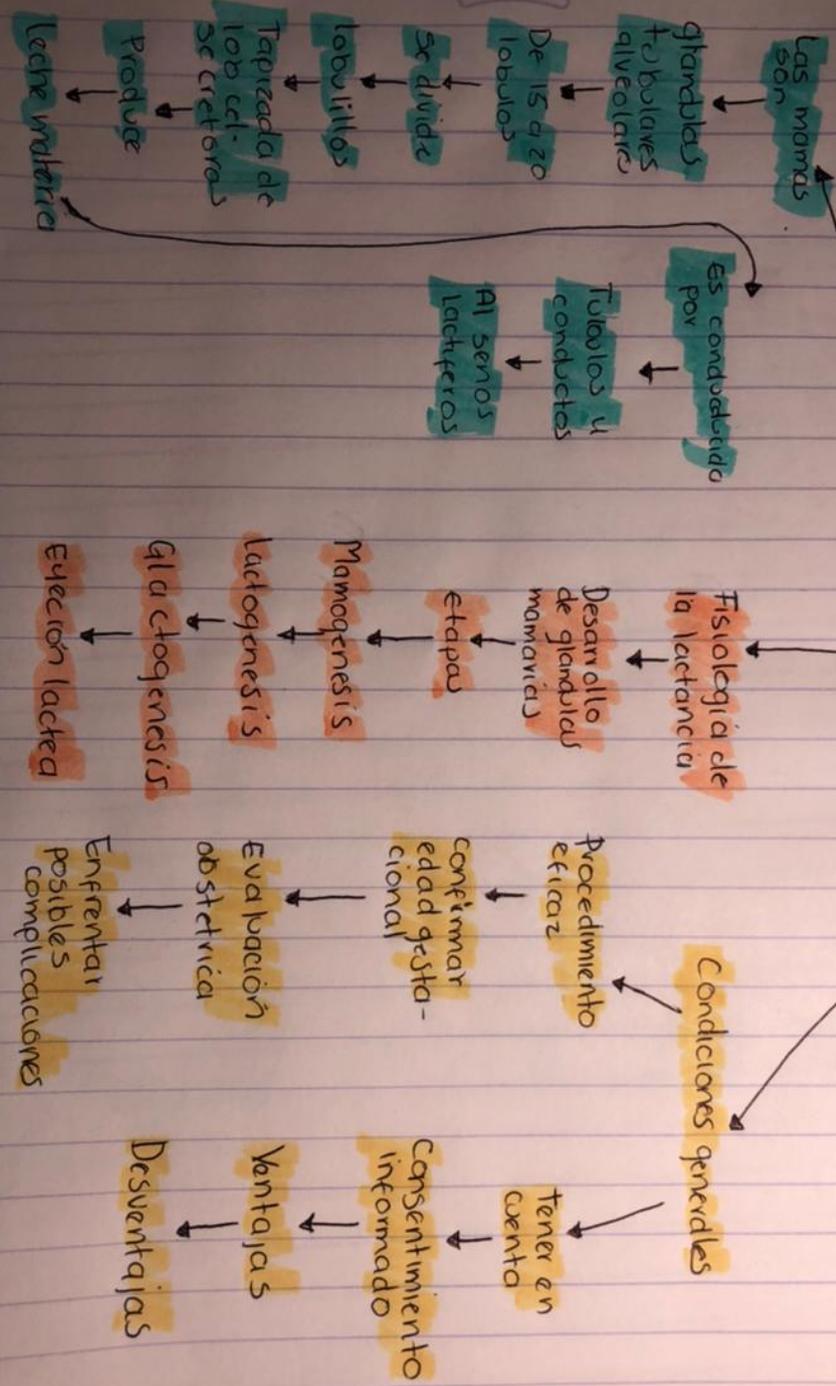

Unidad II
2.6. Anatomía y fisiología de la glándula mamaria, inducción y conducción del trabajo de parto.



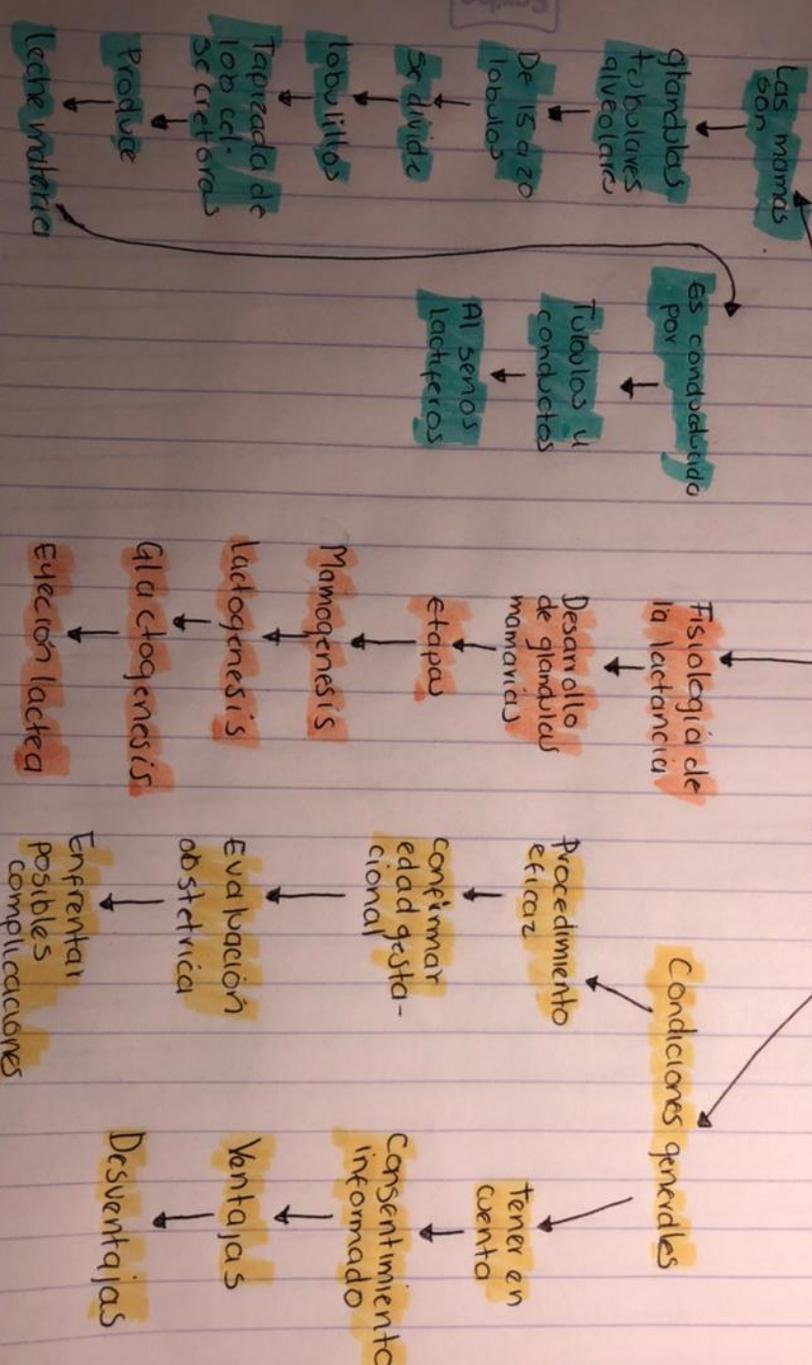

Scribe

Unidad 11 2. Puerperio fisiológico



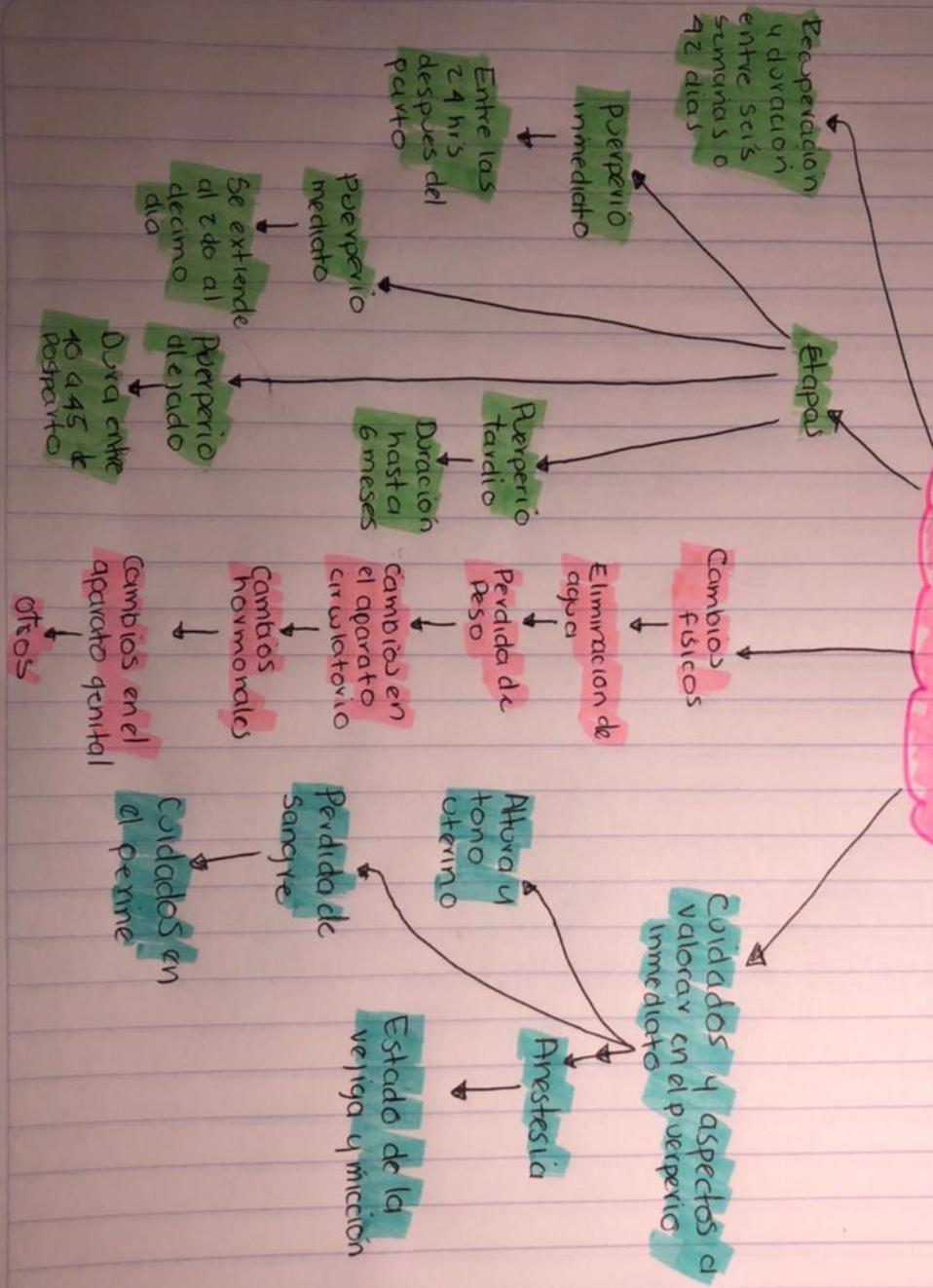

Valoración del caso clínico

Test de Apgar

	0	1	2
A Apariencia/color	Cianosis	Acrocianosis	Rosado
P Pulso/FC	Ausente	<100 por min.	>100 por min
G Gesto/reflejos (estimulación planta del pie)	Sin respuesta	Muecas	Llanto
A Actividad/tono muscular	Flacidez	Flexiones	Movimiento activo
R Respiración/esfuerzo respiratorio	Ausente	Llanto débil, quejumbroso	Llanto vigoroso
Normal 7 - 10	Asfixia	Leve 6-7	Valorar a 1 min. y 5 min.
		Moderada 4-6	Valorar al 1, 5, 15, 20 min. (extendido)
		Severa <4	

Resultado: 3 puntos al nacer

7 después de 10 min

Test de Silverman

SIGNOS	Puntuación		
	0	1	2
Movimientos toracoabdominales	Rítmicos regulares	Tórax inmóvil, abdomen en movimiento	Disociación toracoabdominal (abdomen y tórax con movimientos asincrónicos)
Tirajo intercostal	No	Leve	Acentuado y constante
Retracción xifóidea	No	Leve	Intensa
Aleteo nasal	No	Leve	Intensa
Quejido espiratorio	No	Leve e inconstante	Intenso y constante
Normal 0 puntos	Dificultad respiratoria	Leve	Valores de 1-3
		Moderada	Valores de 4-6
		Severa	Valores de 7-10

ESCALA DE SILVERMAN ANDERSON

Resultado: 3 puntos

Test de Capurro

TEST DE CAPURRO						
	0	5	10	15	20	24
Tamaño de GLÁNDULA MAMARIA	No palpable	Palpable menor de 5 mm	Palpable entre 5 y 10 mm	Palpable mayor de 10 mm		
Formación del PEZÓN	Apenas visible del areola	Capítulo visible (2-3 mm). Areola lisa y plana	Capítulo mayor de 7 mm. Areola punteada	Capítulo mayor de 7 mm. Areola punteada		
TEXTURA de la PIEL	Muy fina gelatinosa	Fina lisa	Más gruesa discreta descamación superficial	Gruesa gruesa superficial descamación de máculas y pápulas		
PLIEGUES PLANTARES	Sin pliegues	Pliegues muy débiles en la mitad anterior	Pliegues bien definidos en la 1/2 anterior	Surgido en la mitad anterior	Surgido en más de la mitad anterior	

Resultado: 18 puntos

Bibliografía

Universidad Del Sureste. (UDS). (2021). Antología de Ginecología y obstetricia.
Recuperado el 12 de febrero del 2021.