

Nariz:

Posee dos orificios llamados nares. Dentro de los nares. Encontramos a los cilios, que sirven para oler, también están las fosas nasales que están separadas por tabique.

Traquia:

Es un órgano común al aparato Digestivo al respiratorio ya que conduce al alimento desde las Boca al esófago.

Laringe:

Tiene forma de tubo y su pared están reforzado por cartílago. En el interior se hallan las cuerdas vocales.

Traquia:

Tubo rígido de casi 12cm de largo y 2.5cm de diámetro, anterior al Esófago, recibe soporte de 16 a 20 anillos con forma de c. de Cartílago hialino.

bronquios:

son las diversas ramificaciones del interior del pulmón, terminan en los alveolos pulmonares que tienen a su vez unas bolsas más pequeñas o vesículas pulmonares.



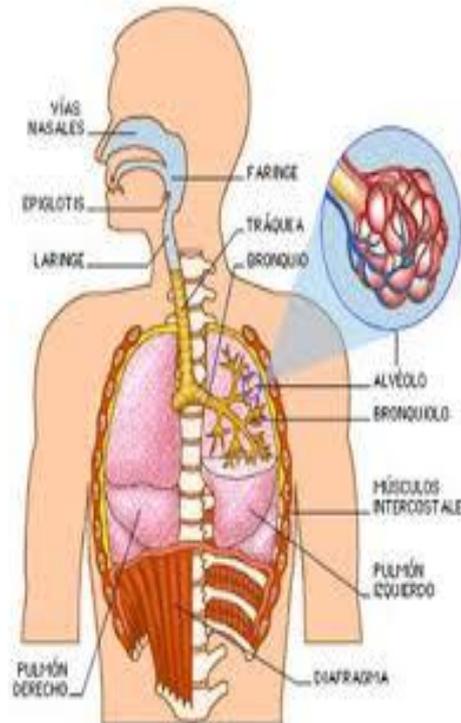

alveolos:

un alveolo es una bolsa de 0.2 a 0.5 mm de diámetro. Células delgadas extensas a las que se les denomina Células alveolares pavimentosas.

pulmones:

son dos masas esponjosas de color rojizo rodeado de la pleura, situadas en el tórax a ambos lados del corazón.

Diafragma:

es un músculo que se separa la cavidad torácica de la cavidad abdominal.