



Universidad del Sureste

Medicina Humana

Mapas Conceptuales de la 3era Unidad

Ana Ingrid Gordillo Mollinedo

Nombre de la asignatura: Clínica de Ginecología y Obstetricia

Semestre y grupo: 7°B

Docente: Dr. Romeo Martínez Suárez

Comitán de Domínguez, Chiapas a; 27 de noviembre de 2020.

Vulvovaginitis



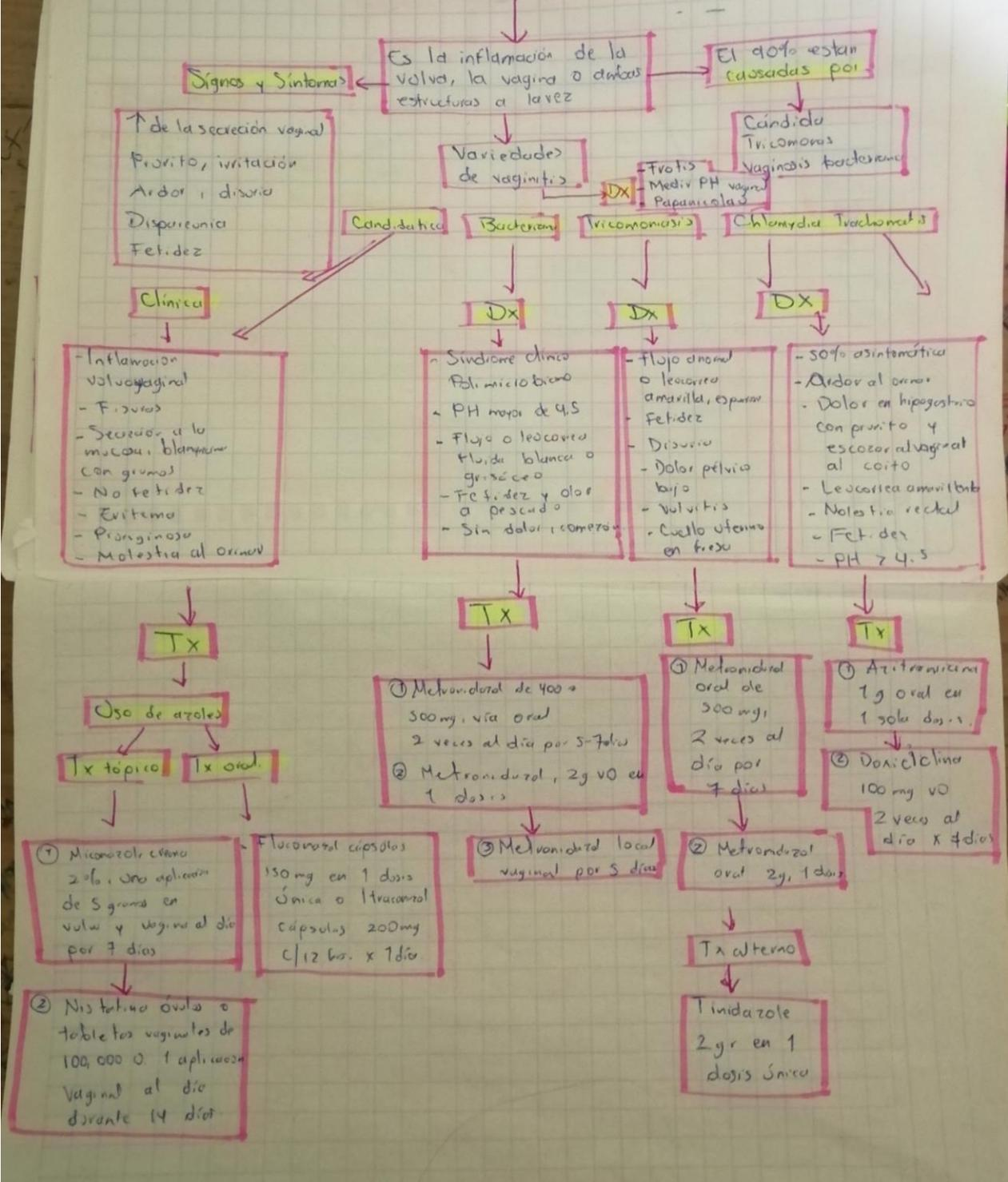

Bartholinitis

Es la inflamación e infección de las glándulas vestibulares mayores o de Bartholin.

Diagnóstico

Clinica

Tumoración vulvar generalmente localizada a nivel de la horquilla o como a los 4 del reloj.

Dolor local que ↑ al caminar o estar sentada

↑ de la temp.

Dispareunia

Leucorrea

Absceso glándula de Bartholin

Acumulación de pus secundario a infección es muy dolorosa.

Pruebas Dx

✓ Frotis y collivos

✓ Biopsia

Clinica

Quiste de glándula de Bartholin.

Retención de secreciones y crecimiento de la glándula formando una tumoración en la vagina.

Asintomática generalmente.

Etiología

Gémenes

Gram +

- Estafilococo

- Estreptococo

- Enterococo fecalis

Gram -

- E. coli

- Proteus

- Klebsiella

Tratamiento

⊕ Médico

⊕ QX

Méd. co.
ATB

Penicilina
Amoxicilina
Dicloxacilina

Metronidazol
Cefalosporinas

- Insulin-Diamep
- Apivon
- Nitrato de plata, etc.

Enfermedad Pélvica Inflamatoria (EPI)



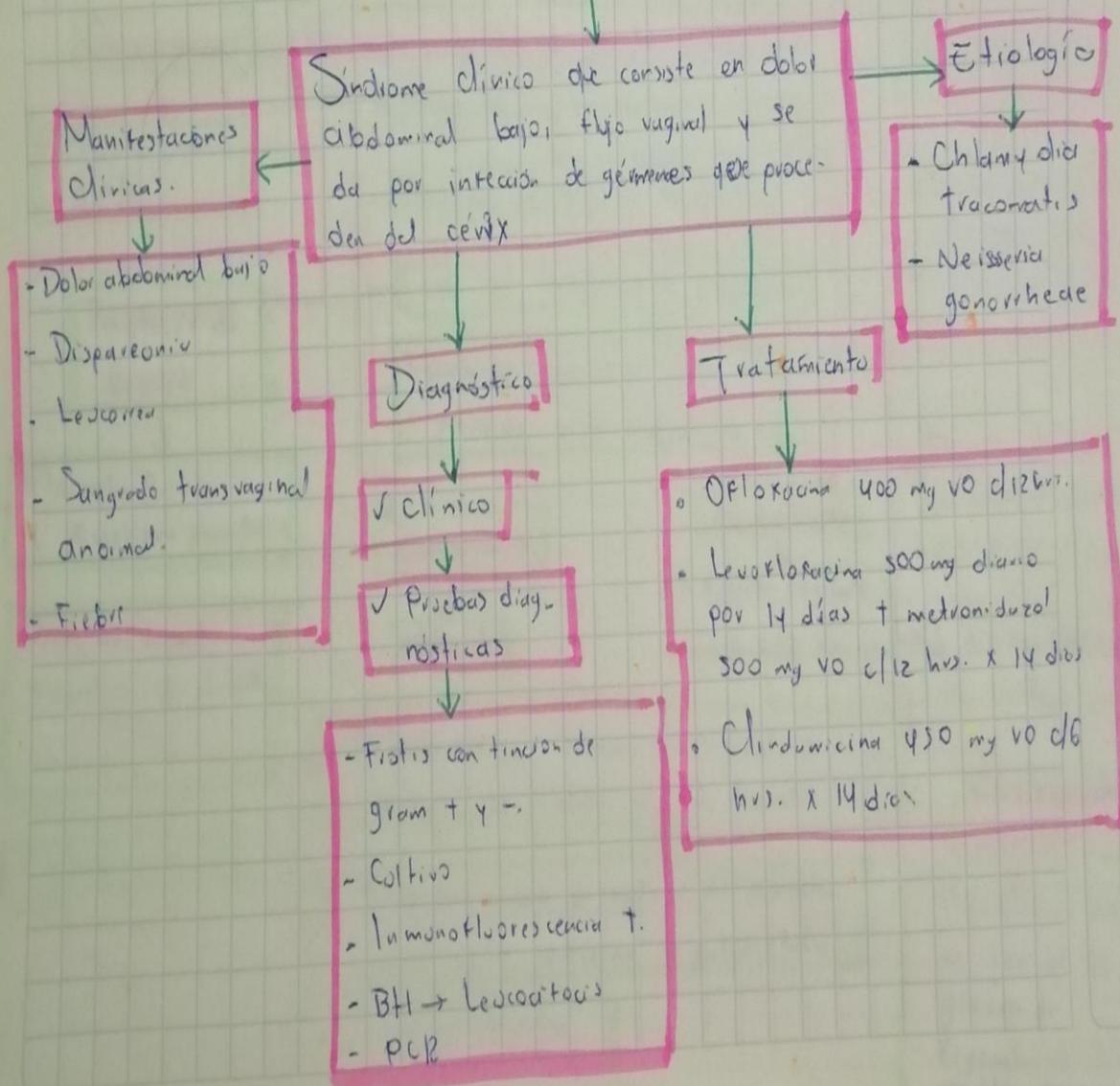

Síndrome de Ovarios Poliquísticos



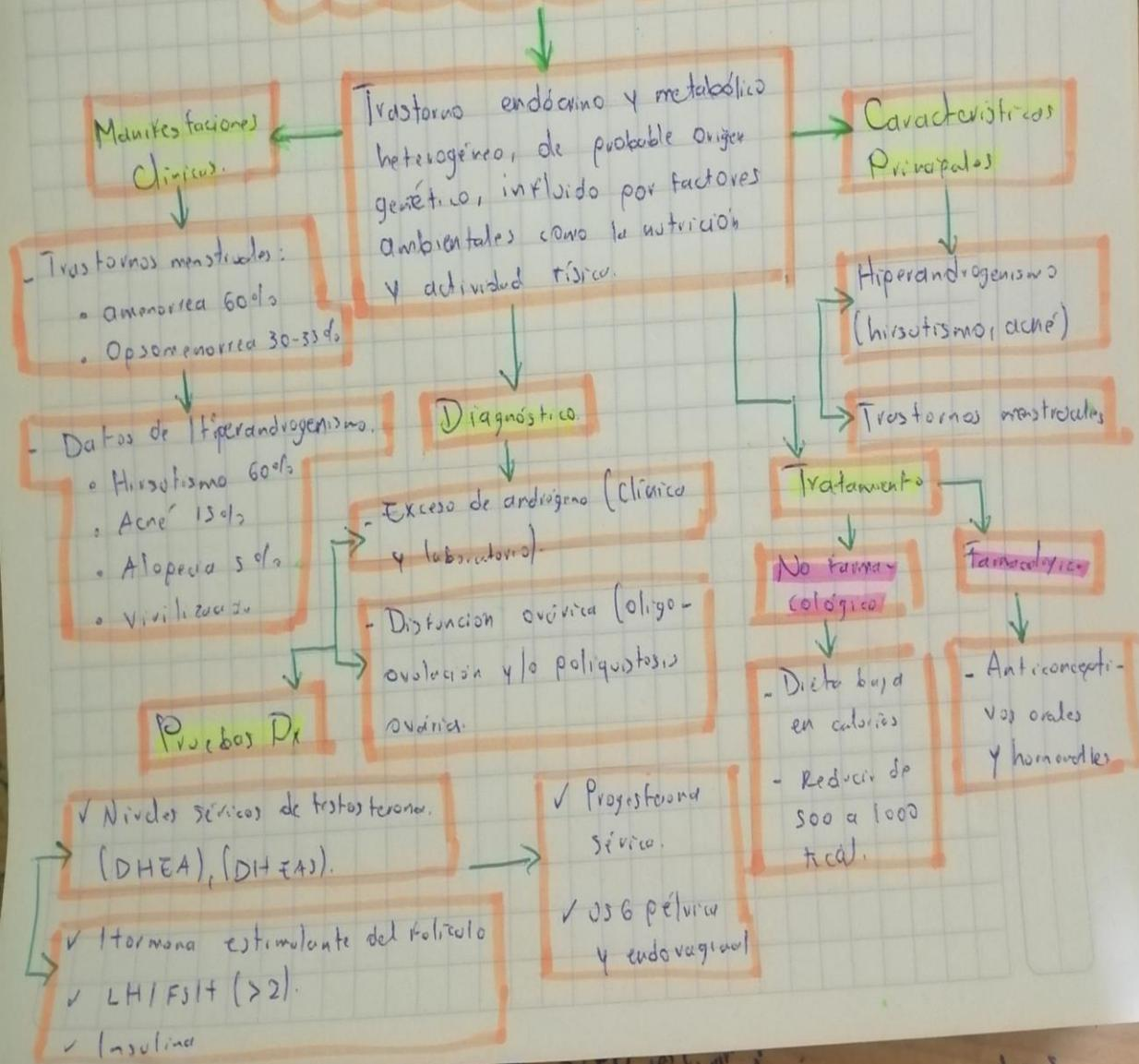

Hemorragia Obstétrica

Grave

