



Universidad del Sureste
Escuela de Medicina

CLINICA DE GINECOLOGIA Y OBSTETRICIA

Presenta

Anel Guadalupe Gordillo Abadía

7to. "A"

Docente

DR. Romeo Suarez Martínez

Comitán de Domínguez, Chiapas

Octubre 2020







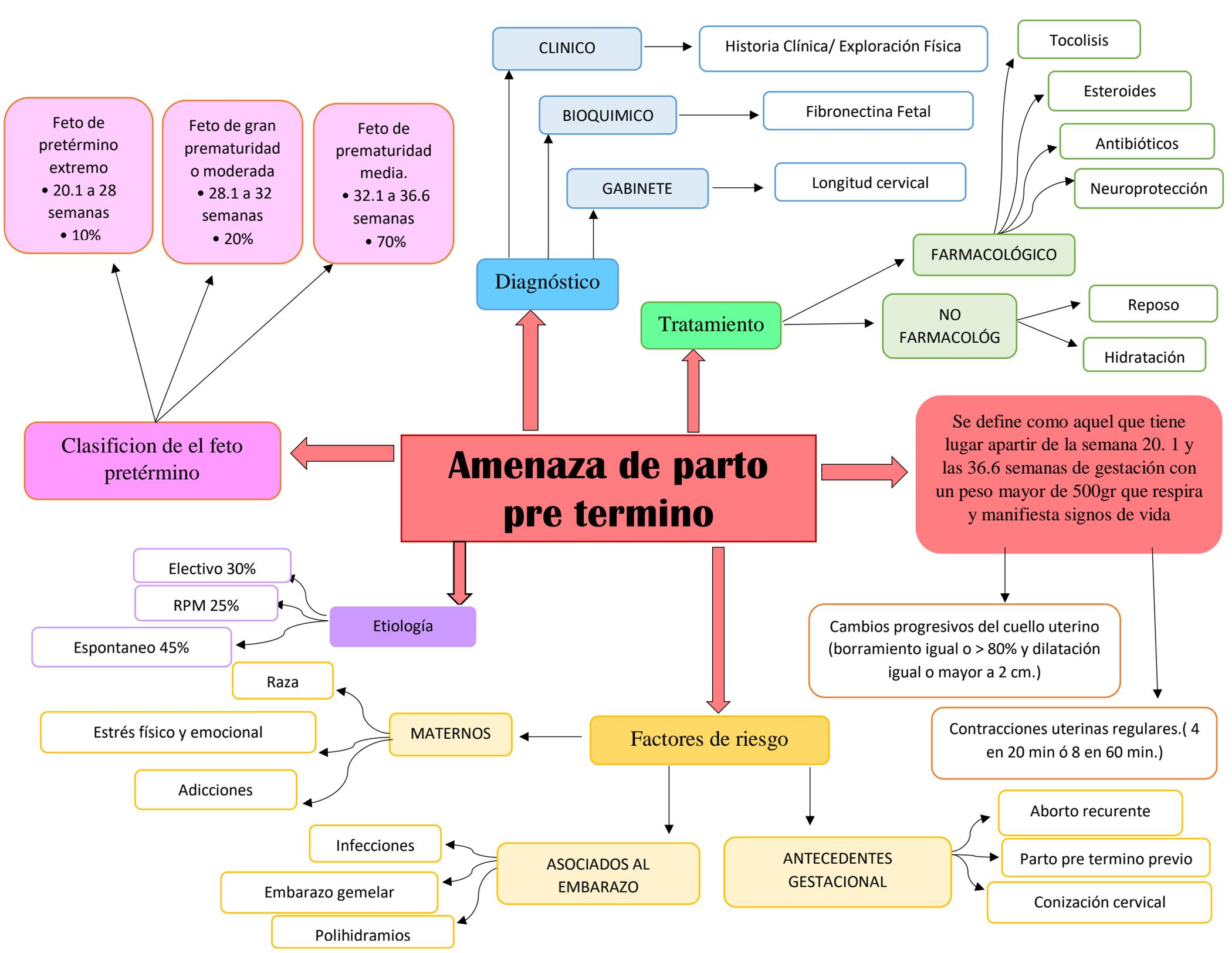

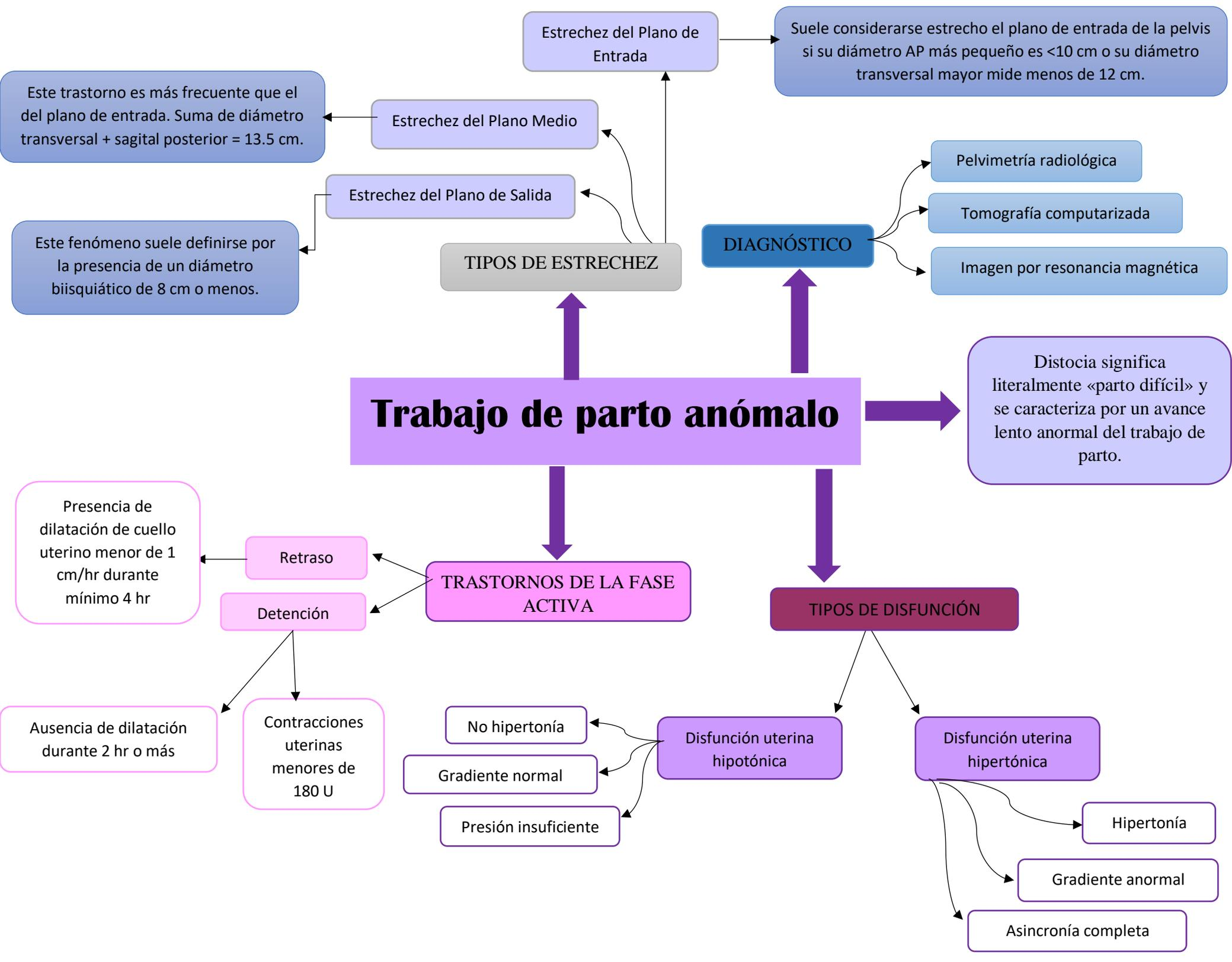

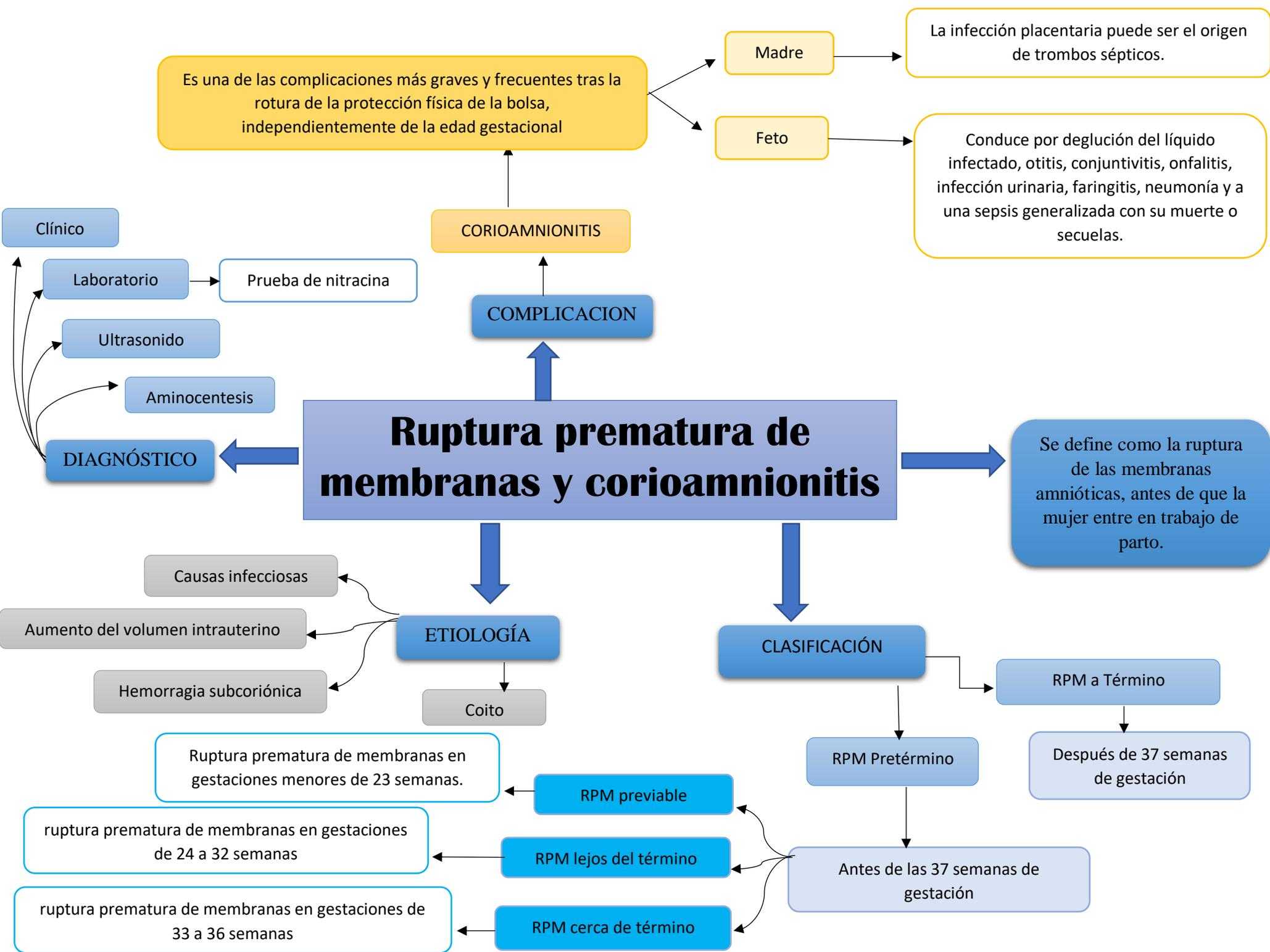

Ruptura prematura de membranas y corioamnionitis

Es una de las complicaciones más graves y frecuentes tras la rotura de la protección física de la bolsa, independientemente de la edad gestacional

CORIOAMNIONITIS

Madre

La infección placentaria puede ser el origen de trombos sépticos.

Feto

Conduce por deglución del líquido infectado, otitis, conjuntivitis, onfalitis, infección urinaria, faringitis, neumonía y a una sepsis generalizada con su muerte o secuelas.

COMPLICACION

Se define como la ruptura de las membranas amnióticas, antes de que la mujer entre en trabajo de parto.

DIAGNÓSTICO

- Clínico
- Laboratorio
 - Prueba de nitracina
- Ultrasonido
- Aminocentesis

ETIOLOGÍA

- Causas infecciosas
- Aumento del volumen intrauterino
- Hemorragia subcoriónica
- Coito

CLASIFICACIÓN

- RPM a Término
 - Después de 37 semanas de gestación
- RPM Pretérmino
 - Antes de las 37 semanas de gestación
 - RPM previsible
 - Ruptura prematura de membranas en gestaciones menores de 23 semanas.
 - RPM lejos del término
 - ruptura prematura de membranas en gestaciones de 24 a 32 semanas
 - RPM cerca de término
 - ruptura prematura de membranas en gestaciones de 33 a 36 semanas



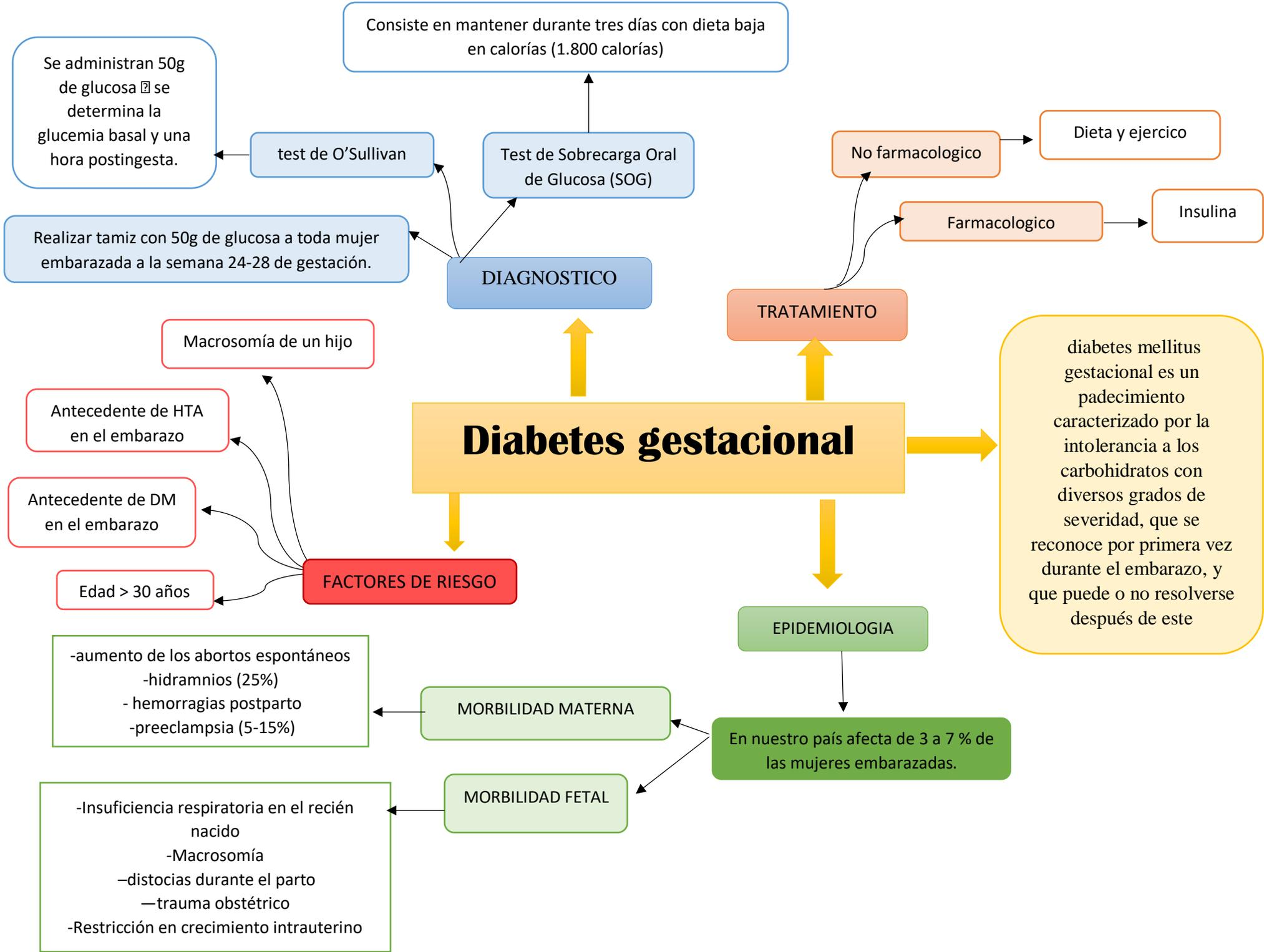

Enfermedades Hipertensivas en el Embarazo







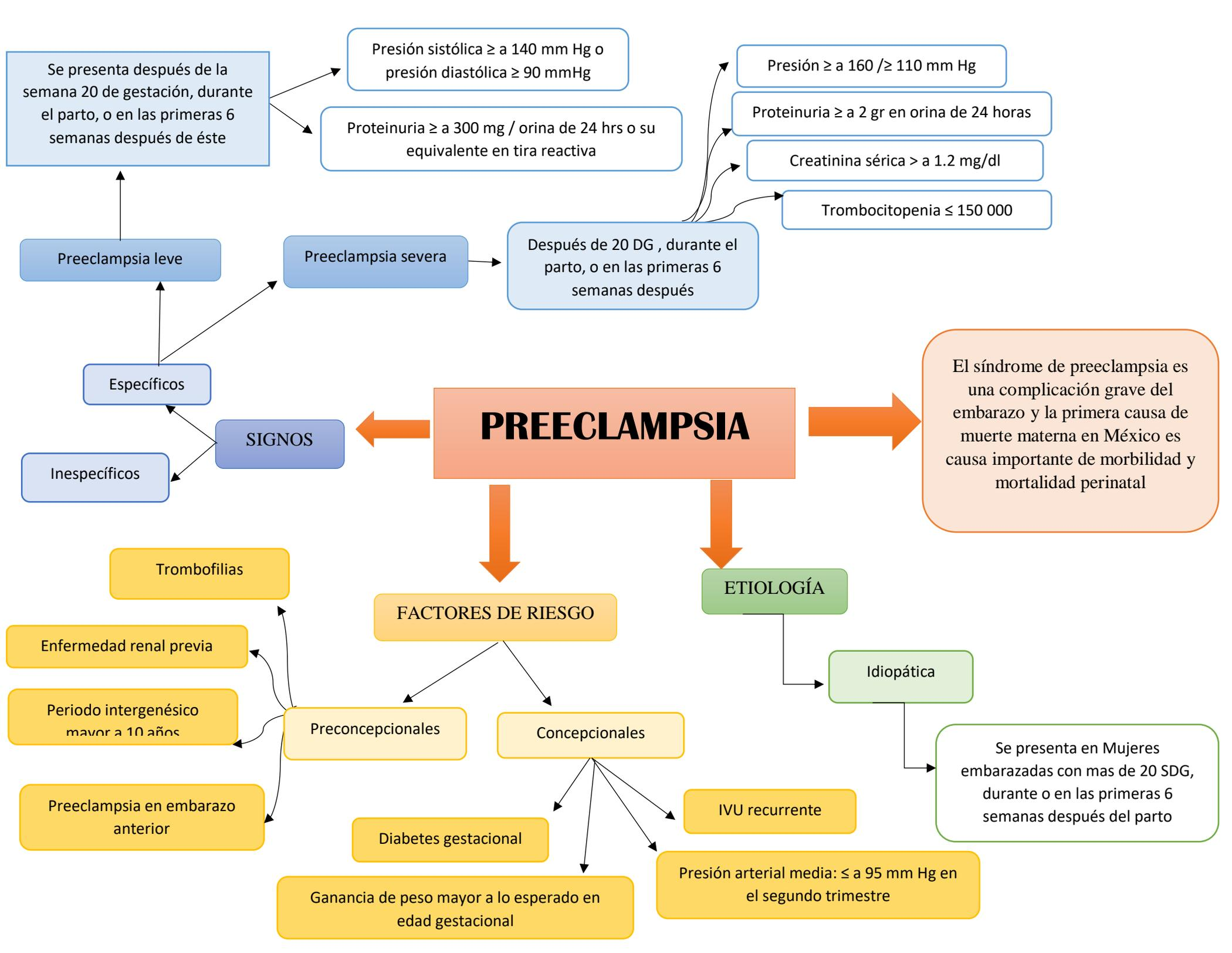

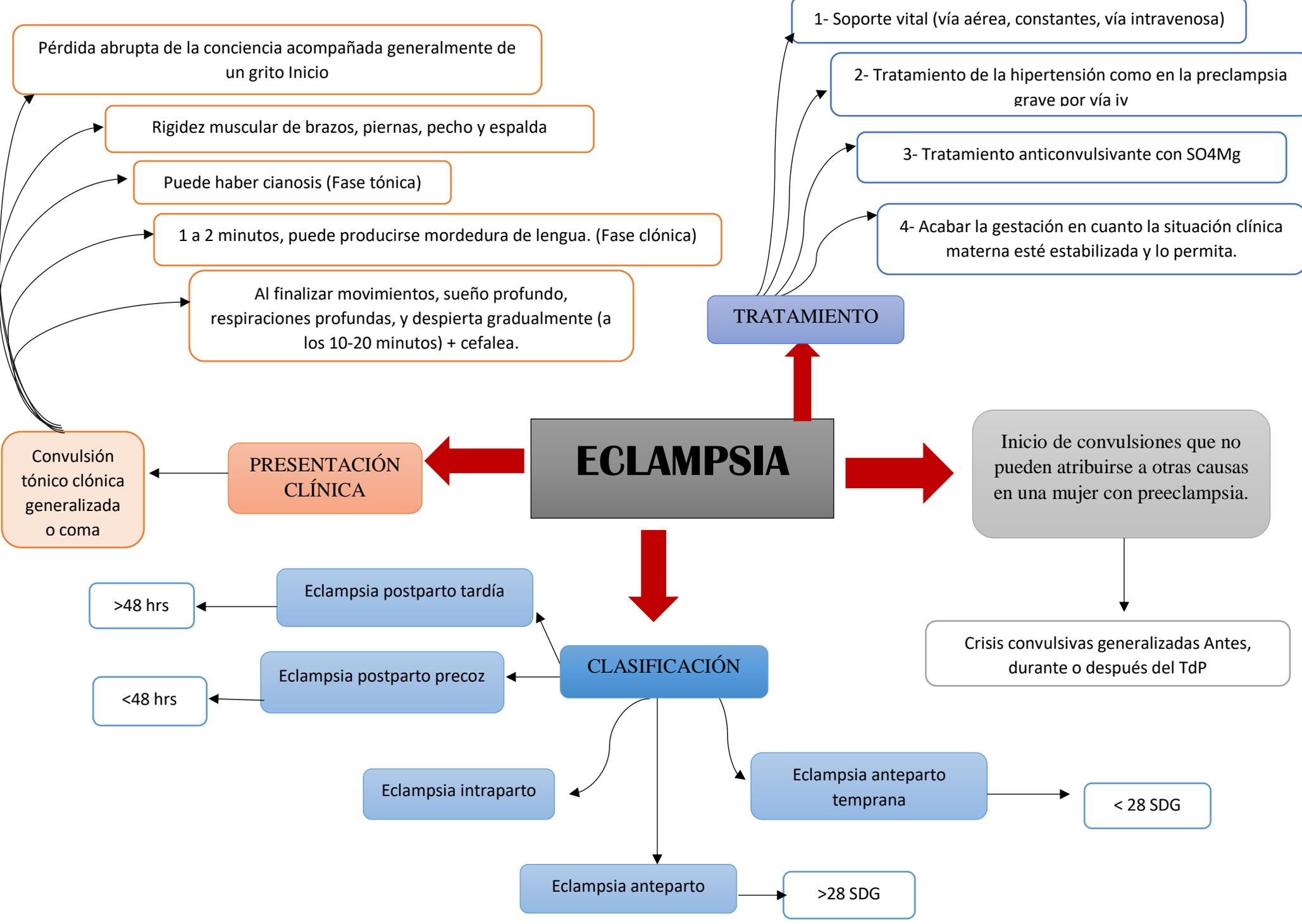

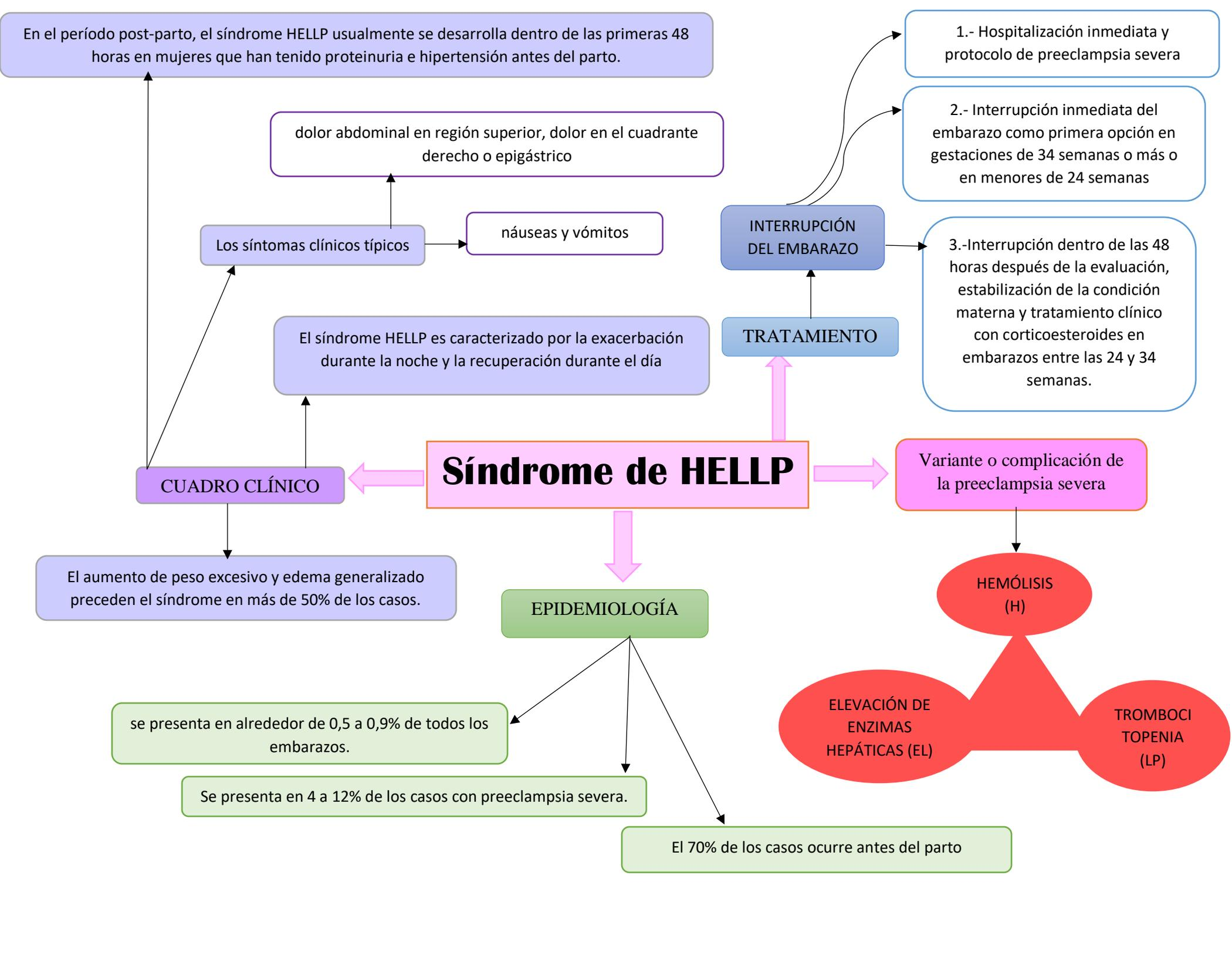

BIBLIOGRAFIA

GPC en Diagnostico y manejo del parto pretermino, IMSS 2008,

GPCDiagnostico y manejo del parto pretérmino, COMEGO 2008

GPC Diagnostico y manejo del parto pretérmino, SSA, México 2009.

Williams Obstetricia. 23° ed: McGraw-Hill

Amaya J. Gaitan M. Obstetricia Integral Siglo XXI. Capitulo 7: Ruptura prematura de Membranas

GUIA DE PRACTICA CLINICA, DIAGNOSTICO Y TRATAMIENTO DE LA DIABETES EN EL EMBARAZO

Kaplan P. Neurologic aspects of eclampsia. Neurol Clin 2004;22:841-861