



**Nombre del alumno: Juan Bernardo
Hernández López**

**Nombre del profesor: Cancino Gordillo
Gerardo**

**Nombre del trabajo: Términos de
direccionalidad**

Materia: Morfología

Grado: 1 semestre Grupo: "B"

TERMINOS DIRECCIONALES

TERMINO DIRECCIONAL

Superior (1)
(Cefalico ó craneal)

- Ejemplos: 1= La cabeza es superior al abdomen
2= Las clavículas son superiores al corazón

Inferior (caudal) (2)

- Ejemplos: 1= El recto es inferior al hígado
2= El ombligo es inferior al abdomen.

Anterior (ventral) (3)

- Ejemplos: 1= El corazón es anterior a la espina dorsal
2= El esternón es anterior a los pulmones

Posterior (dorsal) (4)

- Ejemplos: 1= El corazón es posterior al esternón
2= Los pulmones son posteriores a los pulmones

Medial (5)

- Ejemplos: 1= El corazón es medial a los brazos
2= El abdomen es medial a los brazos

Lateral (6)

- Ejemplos: 1= Los ojos son laterales a la cabeza
2= Los brazos son laterales del abdomen



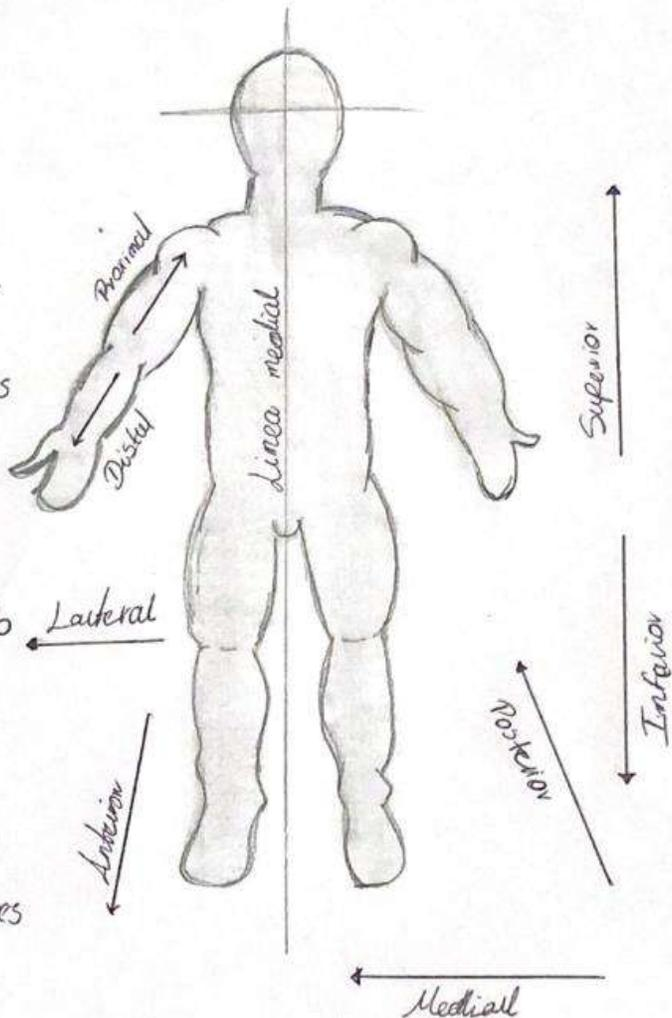

Intermedio (7)

- Ejemplos: 1= La clavícula es intermedia al esternón y los hombros
2= El dedo índice es intermedio a los dedos pulgares y corazón

Ipsilateral (8)

- Ejemplos: 1= El pulgar derecho y la rodilla derecha son ipsilaterales
2= La rodilla derecha es ipsilateral con el codo derecho.

Contralateral (9)

- Ejemplos: 1- La mano derecha es contralateral a la mano izquierda
2- El oído derecho es contralateral del oído izquierdo

Distal (11)

- Ejemplos: 1- La rodilla se encuentra en posición distal en relación a la cadera.
2- El tobillo es distal a la rodilla

Profundo (13)

- Ejemplos: 1- El corazón es profundo a la piel
2- La laringe es profundo a la boca

Proximal (10)

- Ejemplos: 1- El codo es proximal a la muñeca (está más cerca al origen del brazo)
2- La rodilla es proximal en relación al tobillo

Superficial (12)

- Ejemplos: 1- La piel es superficial a los músculos del esqueleto.
2- Los músculos abdominales son superficiales respecto a los órganos de la cavidad peritoneal