



**Nombre de alumno: ROBERTO
SANCHEZ VELZQUEZ**

**Nombre del profesor : Dr.CLAUDIA
GUADALUPE FIGUEROA**

**Nombre del trabajo: POCISIONES
CORPORALES**

Materia: ANATOMIA1

Grado: 1

PASIÓN POR EDUCAR

Grupo: B

Comitán de Domínguez Chiapas a 02noviembrede 2020.







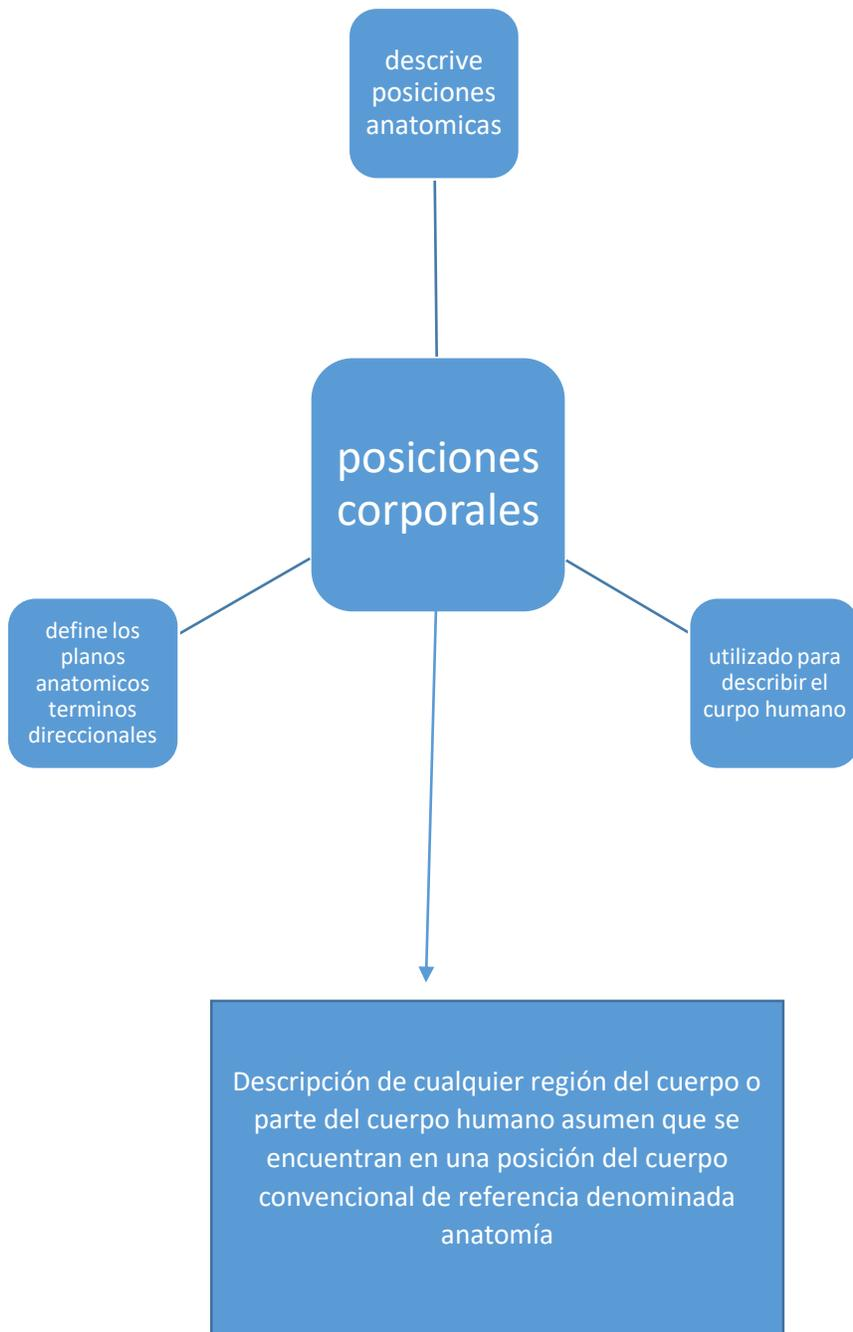

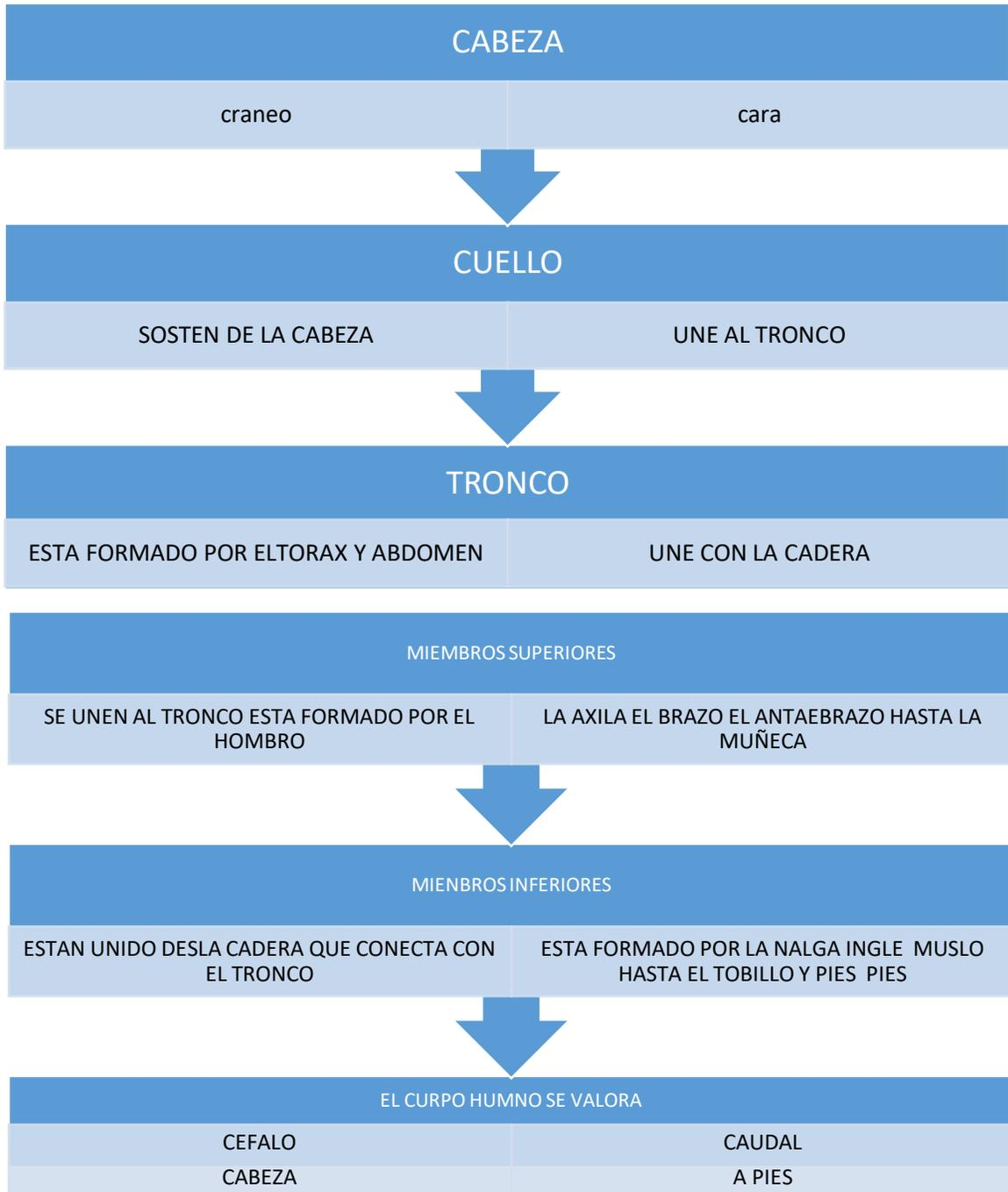

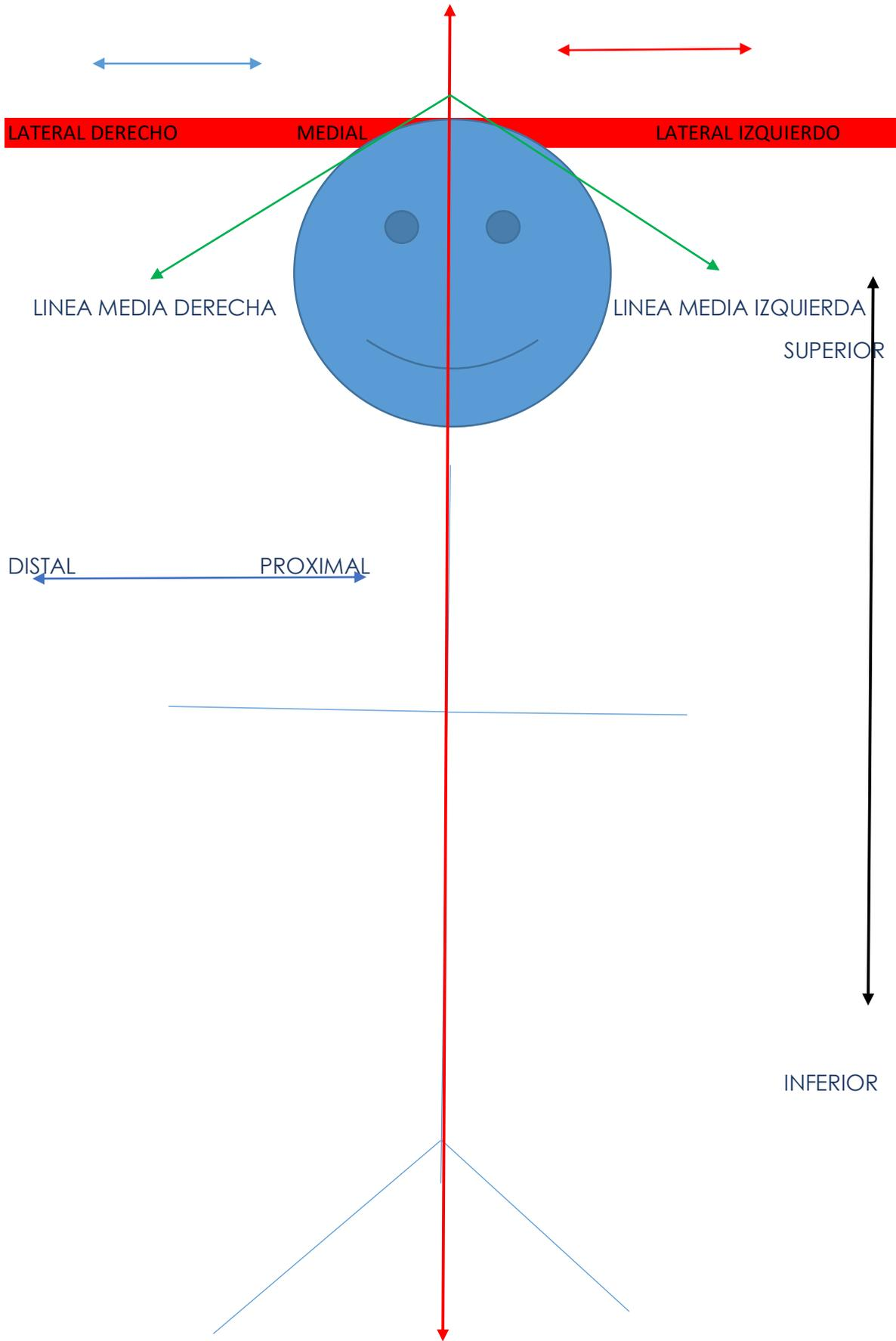

TÉRMINO DIRECCIONAL	DEFINICIÓN	EJEMPLO DE USO
Superior (cefálico o craneal)	Hacia la cabeza o la porción más elevada de una estructura.	El corazón es superior al hígado.
Inferior (caudal)	Alejado de la cabeza o hacia la parte más baja de una estructura.	El estómago es inferior a los pulmones.
Anterior (ventral)*	Cerca o en la parte frontal del cuerpo. Cerca o en la parte trasera del cuerpo.	El esternón es anterior al corazón.
Posterior (dorsal)	Cercano a la línea media†	El esófago es posterior a la tráquea.
Medial	Alejado de la línea media.	El cúbito es medial al radio.
Lateral	Entre dos estructuras. Del mismo lado del cuerpo que otra estructura.	Los pulmones son laterales al corazón. El colon transverso es intermedio entre el colon ascendente y el colon descendente.
Intermedio	Del lado opuesto del cuerpo que otra estructura.	La vesícula biliar y el colon ascendente son ipsilaterales.
Ipsilateral	Cercano a la unión de un miembro con el tronco;	El colon ascendente y el colon descendente son contralaterales.
Contralateral	cercano al origen de una estructura.	El húmero (hueso del brazo) es proximal al radio.
Proximal	Alejado de la unión de un miembro con el tronco;	Las falanges (huesos de los dedos) son distales al carpo (huesos de la muñeca).
Distal	alejado del origen de una estructura.	Las costillas son superficiales a los pulmones.
Superficial (externo)	En la superficie corporal o cercano a ella.	Las costillas son profundas a la piel del pecho y la espalda.
Profundo (interno)	Alejado de la superficie del cuerpo	

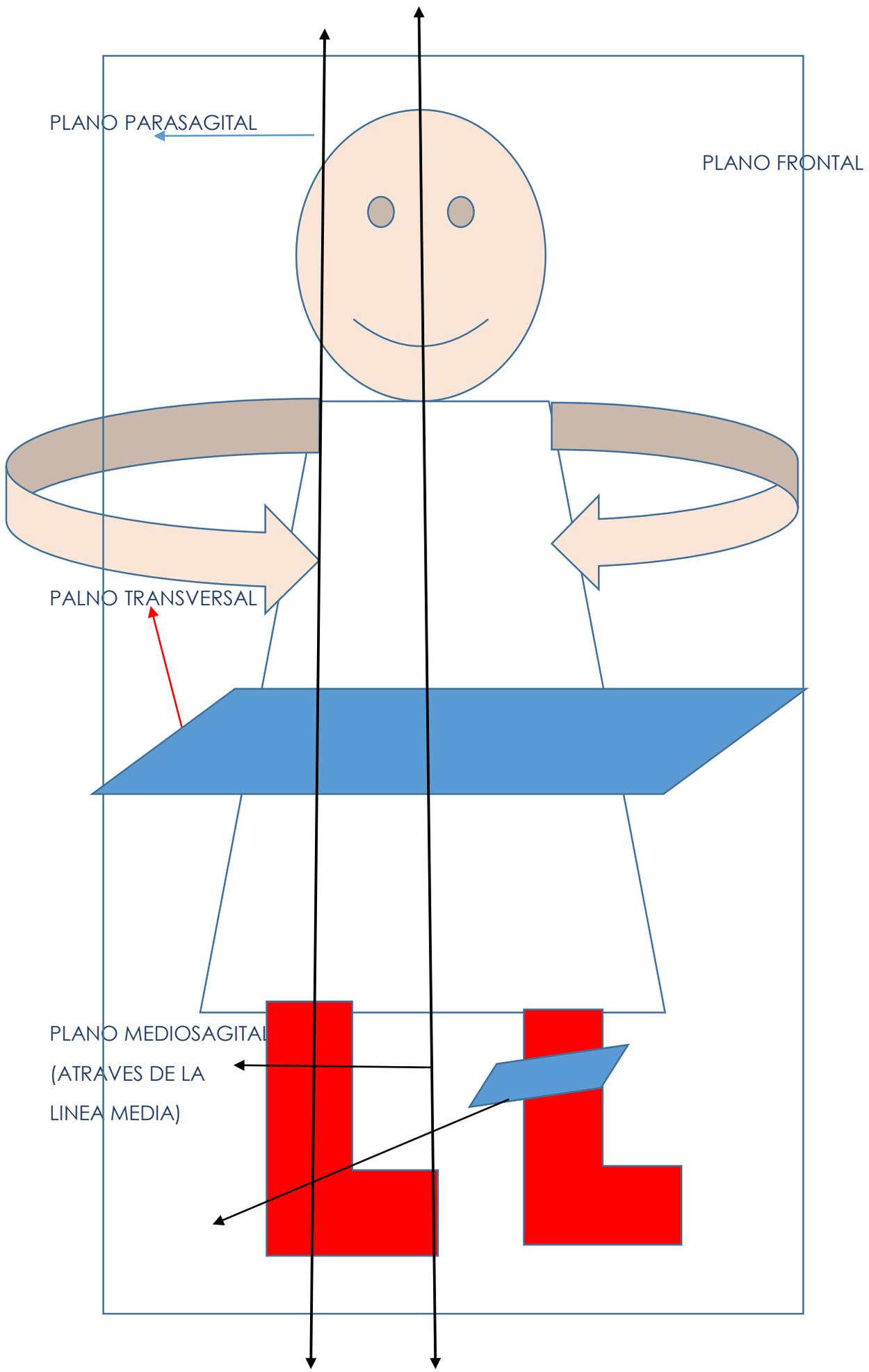

PLANO PARASAGITAL

PLANO FRONTAL

PALNO TRANSVERSAL

PLANO MEDIOSAGITAL
(ATRAVES DE LA
LINEA MEDIA)



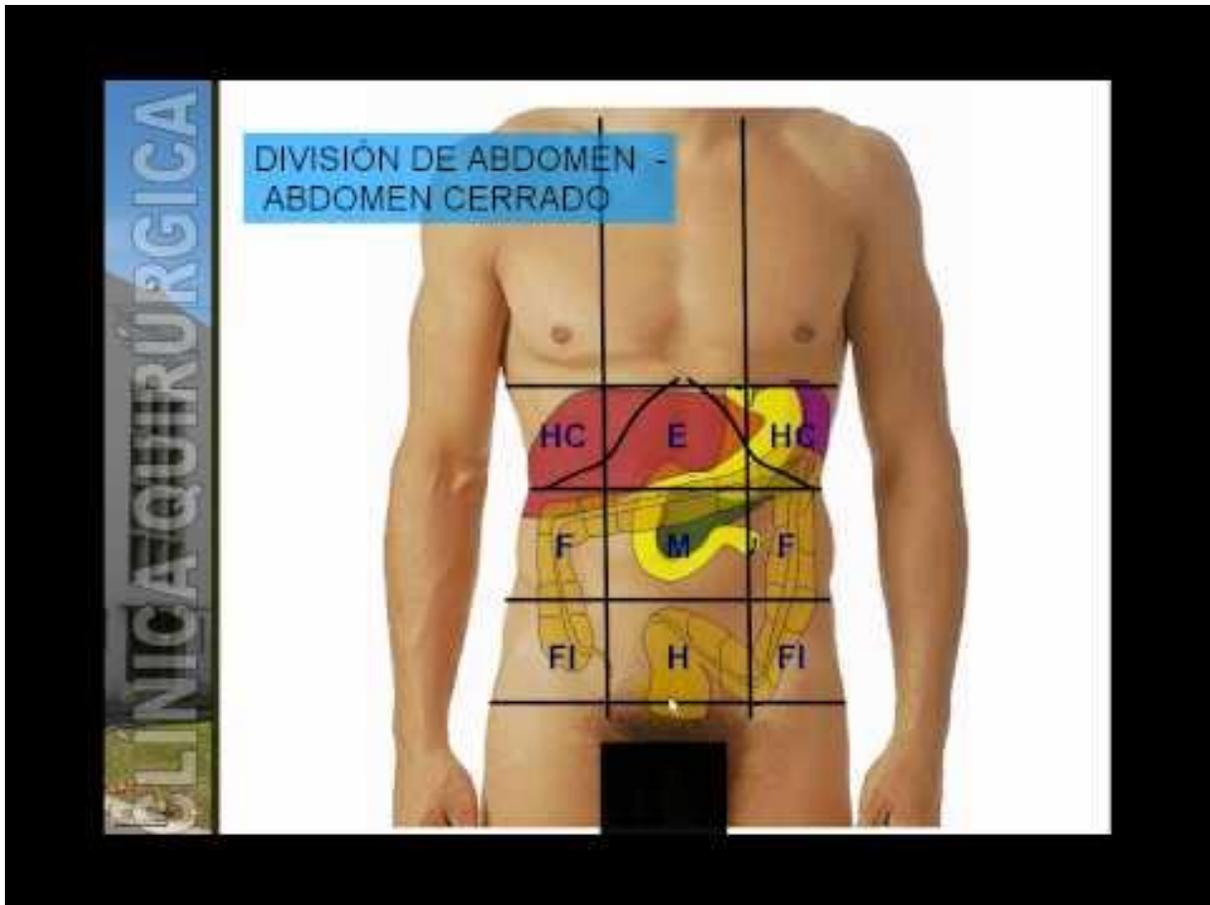

HC: HIPOCONDRIO DERECHO

F: FLANCO DERECHO

FI FOSAILIACA DERECHA

HC: HIPOCONDRIO IZQUIERDO

F: FLANCO IZQUIERDO

F: FOSA ILIACA IZQUIERDA

E: EPIGASTRIO

M: REGION HUMBILICAL

H: HIPOGASTRIO