



Nombre de la alumna:

**Eligia Mabel Maldonado Domínguez**

Nombre del profesor:

**María Cecilia Zamorano Rodríguez**

Materia:

**Enfermería en el Cuidado del Niño y Adolescente**

Nombre del trabajo:

**“Maduración precoz” “maduración ósea”  
“cavidad oral”**

Grado y Grupo:

**7mo cuatrimestre “C”**

### 1.3.3.- MADURACIÓN PRECOZ



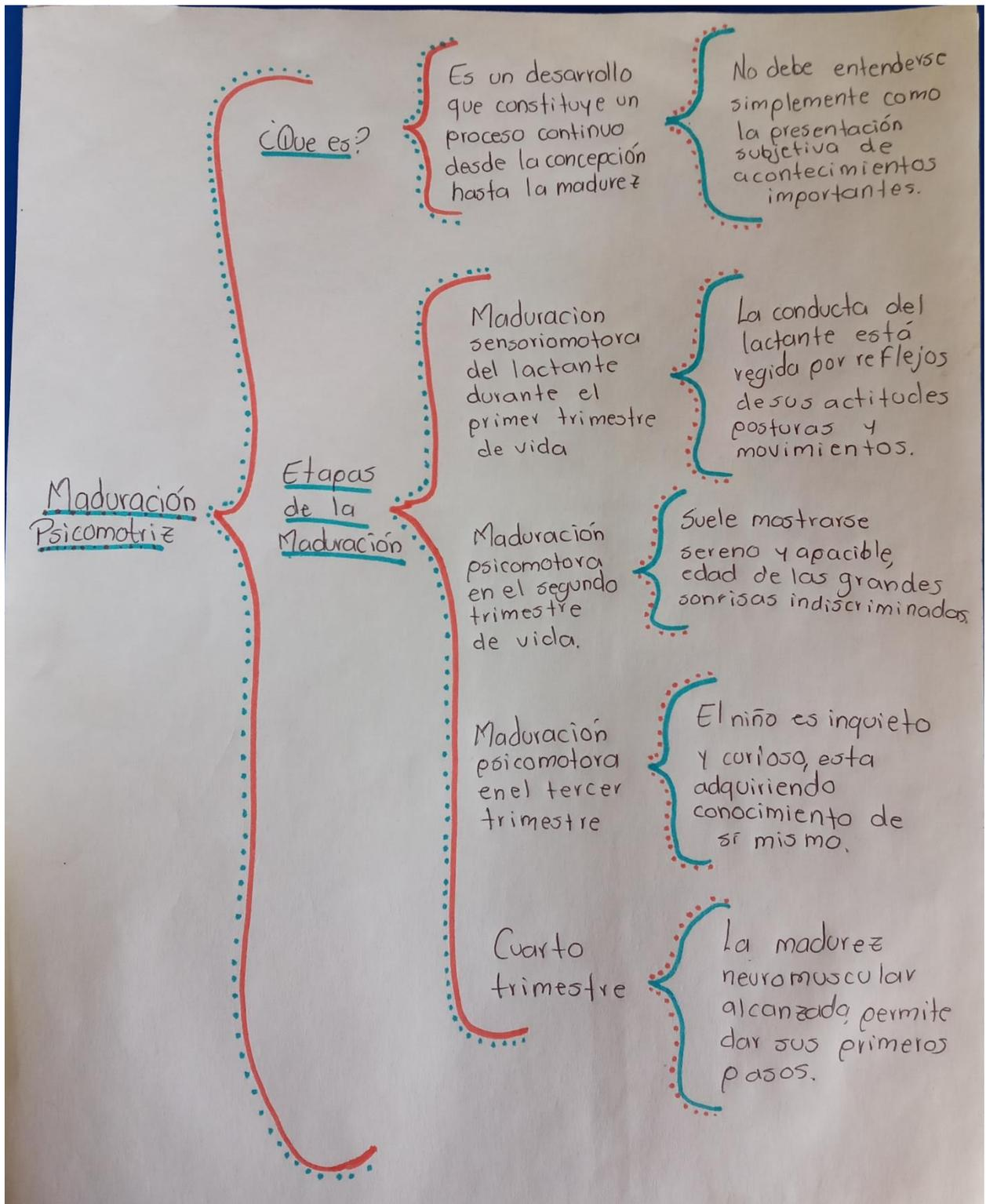

### 1.3.4.- MADURACIÓN ÓSEA

#### Maduración Ósea

¿Que es?

Crecimiento y maduración del individuo son dos procesos biológicos íntimamente relacionados pero no siempre van paralelo a lo largo de la infancia y la adolescencia.

Proceso de osificación

Al nacimiento todas las diafisis deben estar osificadas

Mientras que la mayoría de las epifisis son cartilaginosas

Epifisis de falange distal del pulgar

Se desarrolla al tiempo que los metacarpianos y es reconocible entorno a los 15 meses en niños y 18 meses en niñas.

Epifisis de falange medio.

5º dedo con frecuencia osifica en último lugar.

Durante la pubertad.

Aparecen los centros de osificación del aductor del pulgar y el pisiforme pero no son buenos indicadores de maduración ósea

En la fase de la pubertad avanzada

La valoración de la maduración ha de centrarse en el grado de fusión de la epifisis de las falanges con sus respectivas metafisis.

## “DIBUJO DE LA CAVIDAD ORAL”



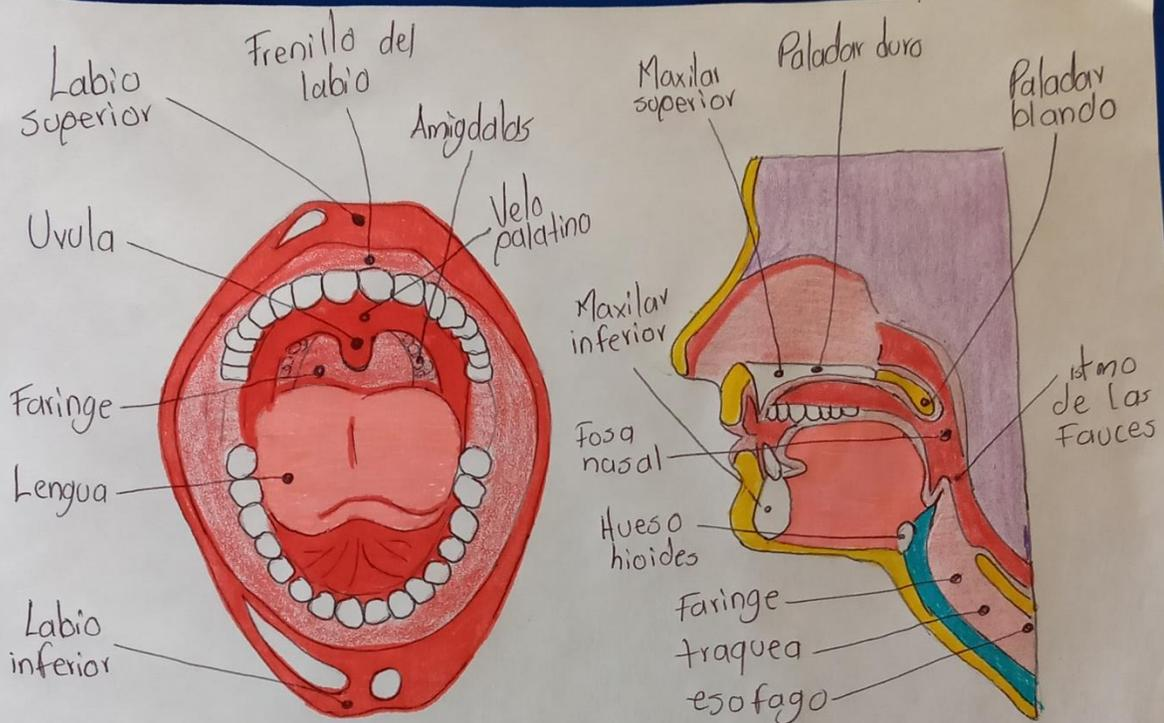

### “Patologías de la cavidad oral:”

- > Herpes labial
- > Aftas bucales
- > Boca seca
- > Muguet o candidiasis oral
- > Leucoplaquia
- > Problema en encías o dientes.

### “Valoración de enfermería”

Paciente femenino con afección en la cavidad oral debido a que presenta herpes labial, se puede observar que presenta ampollas, supuración y costras y el color de la cavidad está un poco rojiza presenta también dificultad para deglutir, las encías se encuentran erosionadas y dolorosas.

## Bibliografía

**UDS. (2020). Antología de Enfermería en el Cuidado del Niño y Adolescente  
. En C. Zamorano.**