



Nombre del alumno: Lupita Montes de Oca Trujillo

Nombre del profesor: María Cecilia Zamorano Rodríguez

Nombre del trabajo: cavidad oral

Materia: enfermería en el cuidado del niño y del adolescente

Grado: séptimo

Grupo: "C"

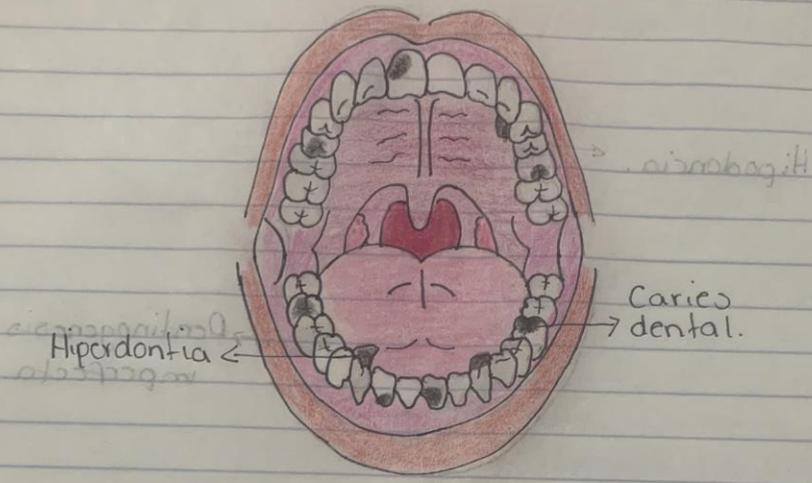

Valoración:

Se presenta paciente masculino en estado de alerta y cooperativo, se muestra con un estado mental en perfectas condiciones, presenta un dolor leve, podemos observar manchas negras en los dientes podemos decir que presenta caries dental, y podemos observar dientes extra (Hiperdontia).

Hipopdoncia. ←

causal
lateral →



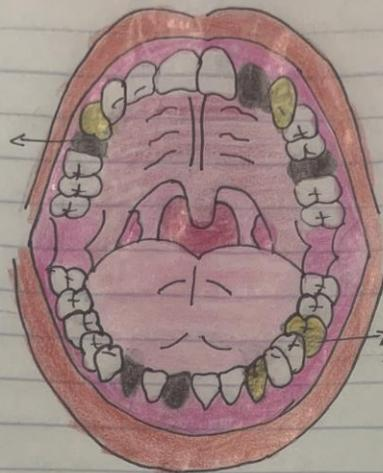

→ Dentinogenesis
imperfecta.

Valoración:

De presenta paciente femenino con alerta y con conciencia correcta, con un estado mental perfecto, se muestra con dolor y febrícula, se observa cavidad oral, con dientes afectados en el esmalte, no muestran coloración entre amarillenta y gris, probablemente dentinogénesis dentaria. (también) logramos ver la ausencia de dientes (Hipopdoncia).