



Nombre del alumno: Cinthia Pérez García

Nombre del profesor: Felipe Antonio Morales

Nombre del trabajo: Monitorización del paciente de la UCI

Materia: Práctica Clínica de Enfermería II

Grado: Séptimo Cuatrimestre

Grupo: "B"

Comitán de Domínguez Chiapas a 17 de septiembre de 2020.

Monitorización del paciente en UCI

Monitorización no invasiva

Electrocardiograma y frecuencia cardíaca continua

Preparación del paciente

Preparación de la piel

Colocar los electrodos en el área plana, no musculares.

Asegurar la calidad de la señal de los electrodos

Colocación de los electrodos

Rojo

Línea media Clavicular derecha, debajo de la clavícula

Amarilla

Línea media clavicular izquierda, debajo de la clavícula

Verde

Línea media clavicular izquierda, 6°-7° espacio intercostal

Negro

Línea media clavicular derecha 6°-7° espacio intercostal

Blanco

4° espacio intercostal, borde izquierdo del esternón

Monitorización mediante telemetría

Monitorizar el ECG desde el control de la UCI

Radiotransmisores

Indicaciones

Sincopes malignos

Intoxicación farmacológica

Bloque auriculoventricular

Riesgos de arritmias

Control de arritmias



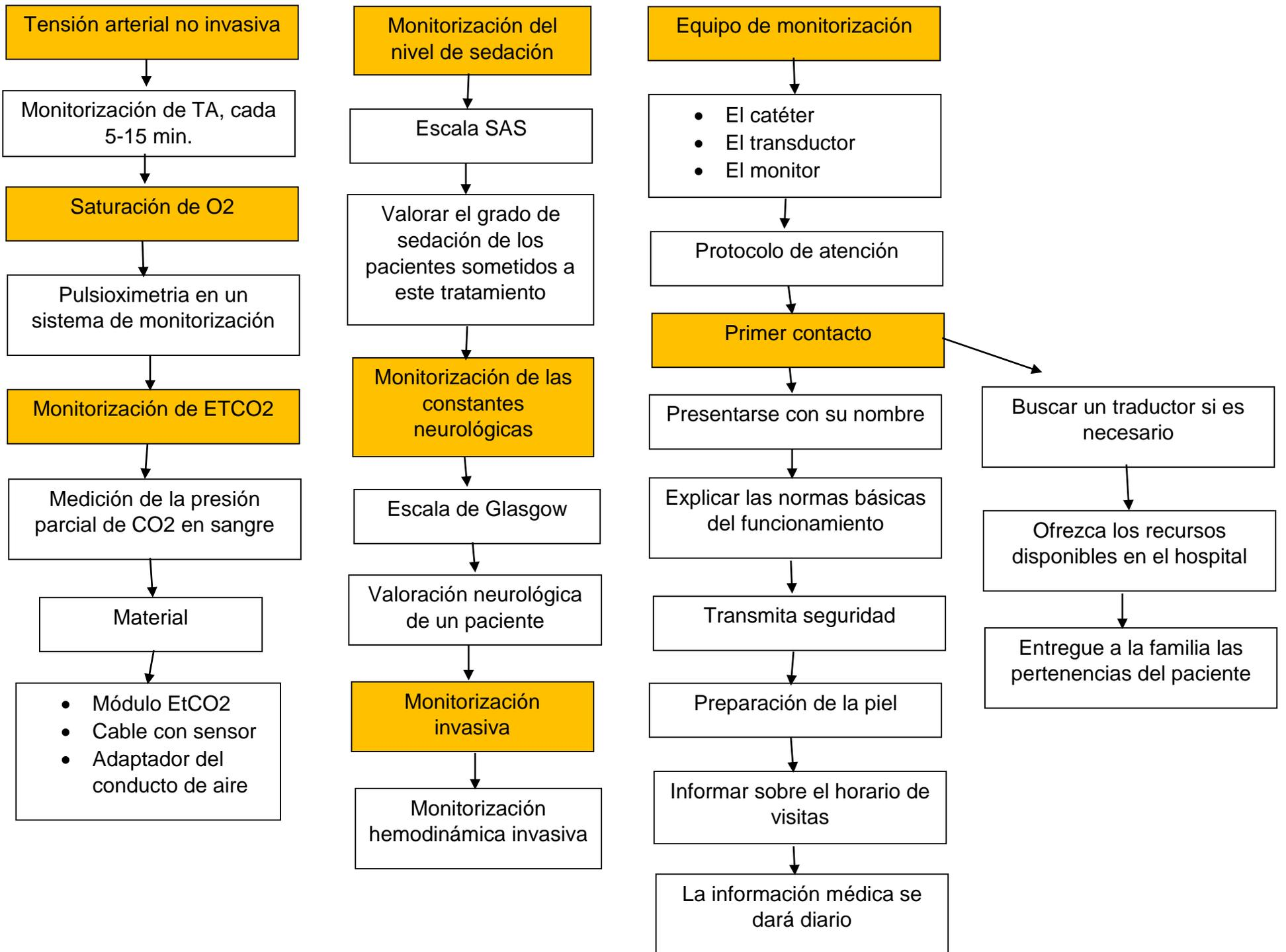

Bibliografía

Felipe Antonio, 2020. Antología “Práctica Clínica en Enfermería II” Campus Comitán de Domínguez, Chiapas. Universidad del Sureste