



**Nombre de la Alumna:** INGRID DEL ROSARIO GARCIA CALDERON

**Nombre del Profesor:** CLAUDIA GUADALUPE FIGUEROA LOPEZ

**Materia:** Anatomía y Fisiología

**Grado:** 1°

**Grupo:** "B"





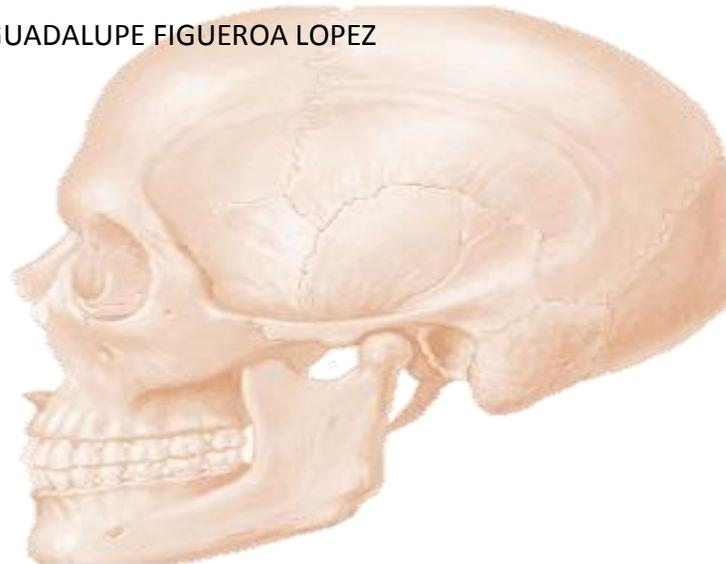

# "Sistema Esquelético Axial"



¿Qué es?

El esqueleto axial incluye los huesos que forman la estructura ósea de la cabeza, el esqueleto laríngeo, la columna vertebral y la caja torácica. La palabra "Axial" viene de la palabra "axis" y se refiere al hecho de que los huesos están localizados cerca o en el eje central del cuerpo.

Su división es

Esqueleto Axial

Esqueleto Apendicular

sistemas esqueléticos

Cabeza

Huesos Hioides

Columna Vertebral

Tórax

características distintivas

es un

está formada

está formada

La cabeza posee diversas características distintivas que no se observan en otras partes del cuerpo.

Componente particular del esqueleto axial

Por Hueso y Tejido Conectivo

Por el esternón, las costillas, los cartilagos costales y los huesos de las vértebras torácicas.

sostiene

se distribuye en

Como es la caja torácica

Características distintivas

La lengua brinda puntos de inserción a músculos de la lengua, el cuello y laringe.

7 vértebras cervicales, (en la región del cuello).  
12 vértebras torácicas, (por detrás de la cavidad torácica).

Es más angosta en su región superior y más ancha en su región inferior.

Órbitas

Forámenes

Suturas

Senos Paranasales

Fontanelas

regiones que presenta

principales forámenes

tipos de suturas

que son

tipos de fontanelas

Partes del hueso frontal y del hueso esfenoides.

Partes del hueso zigomático y del hueso esfenoides.

Partes del hueso maxilar superior, del hueso zigomático y del hueso palatino.

Partes del hueso maxilar superior, del hueso lacrimal, del hueso etmoides y del hueso esfenoides.

Carotideo, Hipogloso, Infraorbitario, Yugular, Lacerum, Magno, Mandibular, Mastoide, Mentoniano, Olfatorio, Óptico, Oval, Redondo, Estilomastoide y Supraorbitario

La sutura coronal, La sutura sagital y La sutura lambdoidea

Son espacios revestidos por membrana contenidos en el frontal, el esfenoides, el etmoides y el maxilar superior y conectados por la cavidad nasal.

La fontanela anterior, La fontanela posterior, La fontanela anterolateral y La fontanela posterolaterales

