



PAOLA DE LEÓN TOMAS

**NOMBRE DEL PROFESOR: ERVIN SILVESTRE
CASTILLO**

LIC. En ENFERMERÍA

MATERIA: práctica clínica de enfermería II

**7to cuatrimestre Y modalidad
semiescolarizada**

**Mapa conceptual de: modelo de Virginia
Henderson y terapia intensiva**

Frontera Comalapa, Chiapas a 26 de septiembre de 2020

EL MODELO DE VIRGINIA HENDERSON Y EL P.A.E

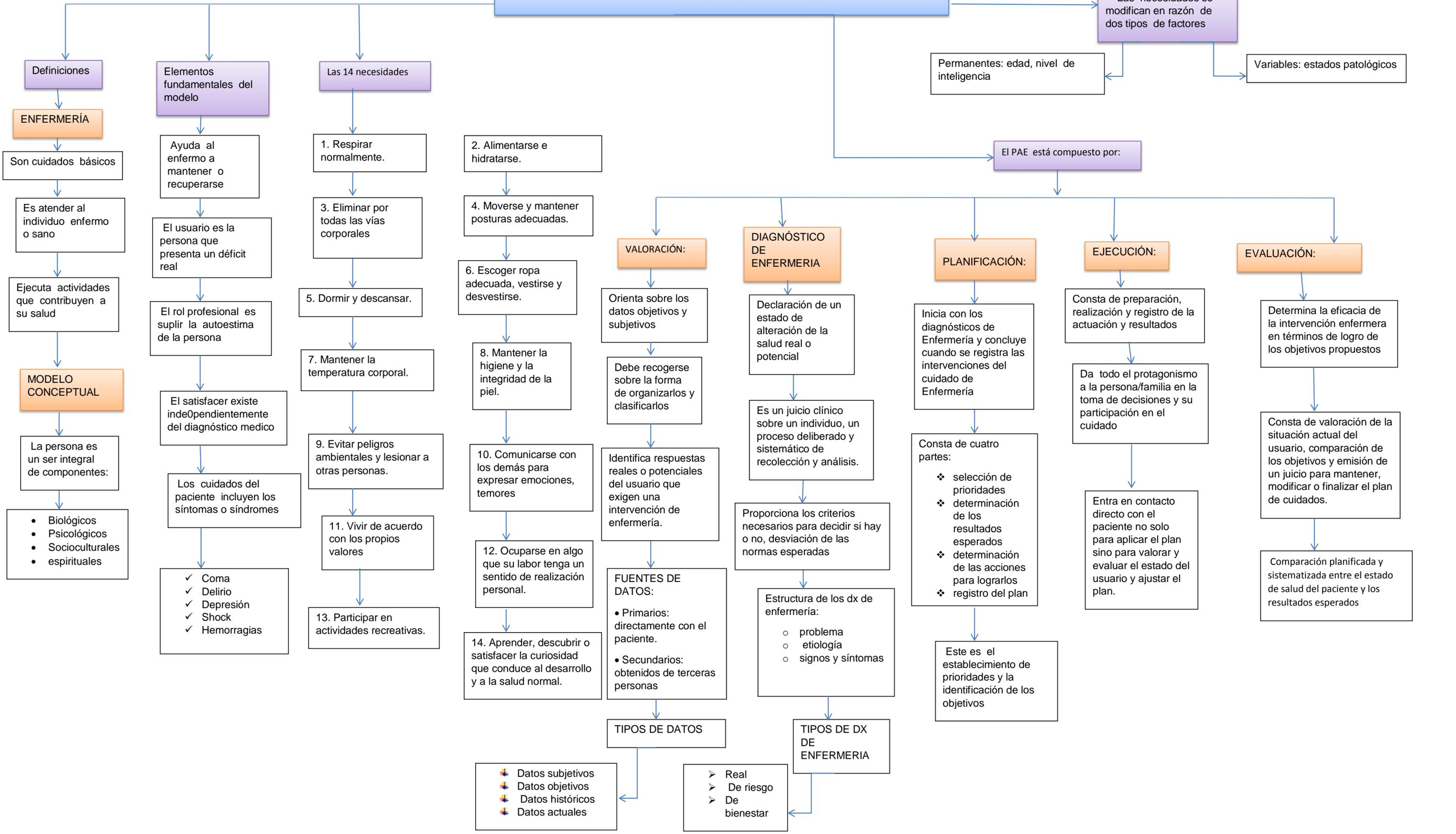

Terapia intensiva

Conceptos básicos

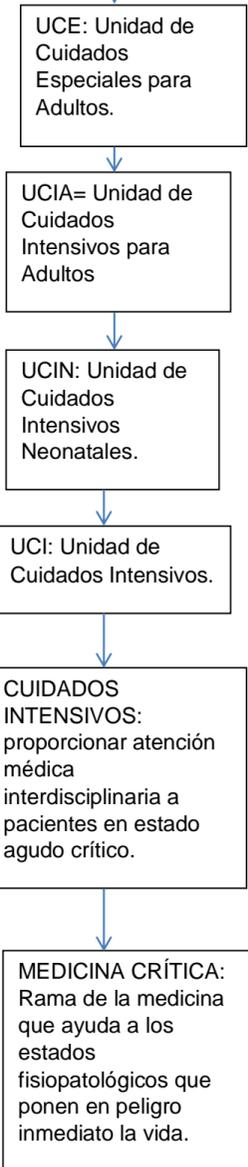

Protocolo de ingreso y alta del paciente en uci.



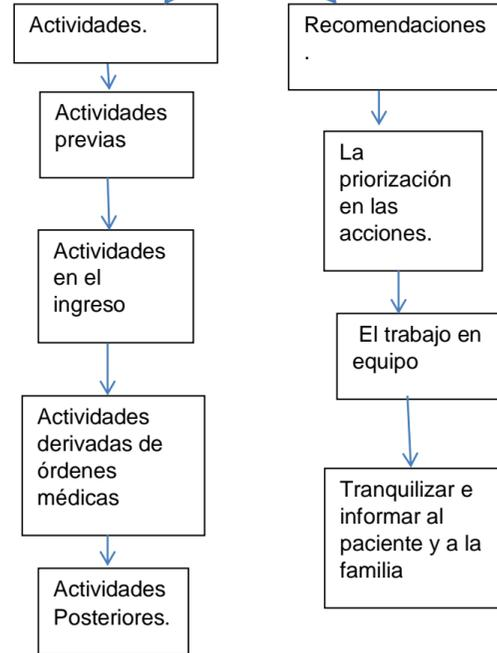

MONITORIZACIÓN DEL PACIENTE EN U.C.I

Monitorización no invasiva



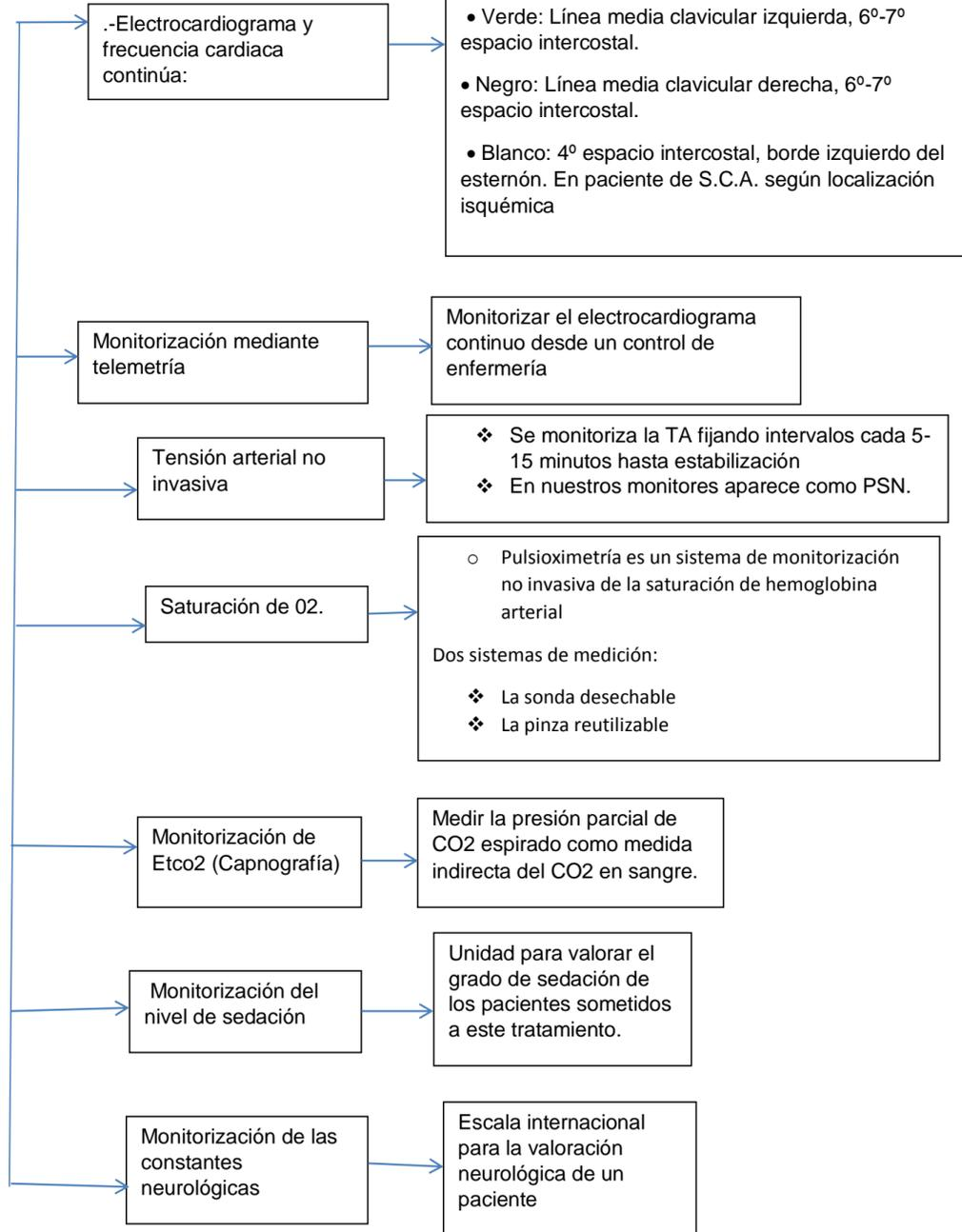

- Rojo: Línea media clavicular derecha, directamente debajo de la clavícula
- Amarilla: Línea media clavicular izquierda, directamente debajo de la clavícula.
- Verde: Línea media clavicular izquierda, 6º-7º espacio intercostal.
- Negro: Línea media clavicular derecha, 6º-7º espacio intercostal.
- Blanco: 4º espacio intercostal, borde izquierdo del esternón. En paciente de S.C.A. según localización isquémica

Monitorización invasiva



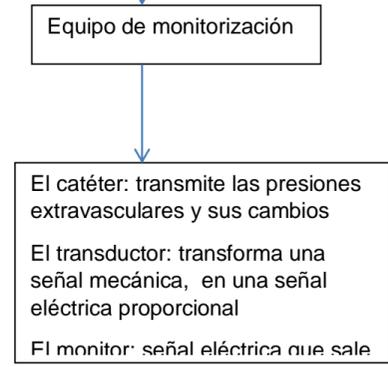

CUIDADOS DIARIOS DEL PACIENTE DE U.C.I

