

MORFOLOGIA MEDICINA HUMANA

TÓRAX

Dr. Samuel

Angélica Montserrat M.S.

Manubrio
del esternón.

Cuerpo del
esternón

Cartílagos
costales

Apofisis
xífoideas

Vértebras
torácicas

Costillas
flotantes



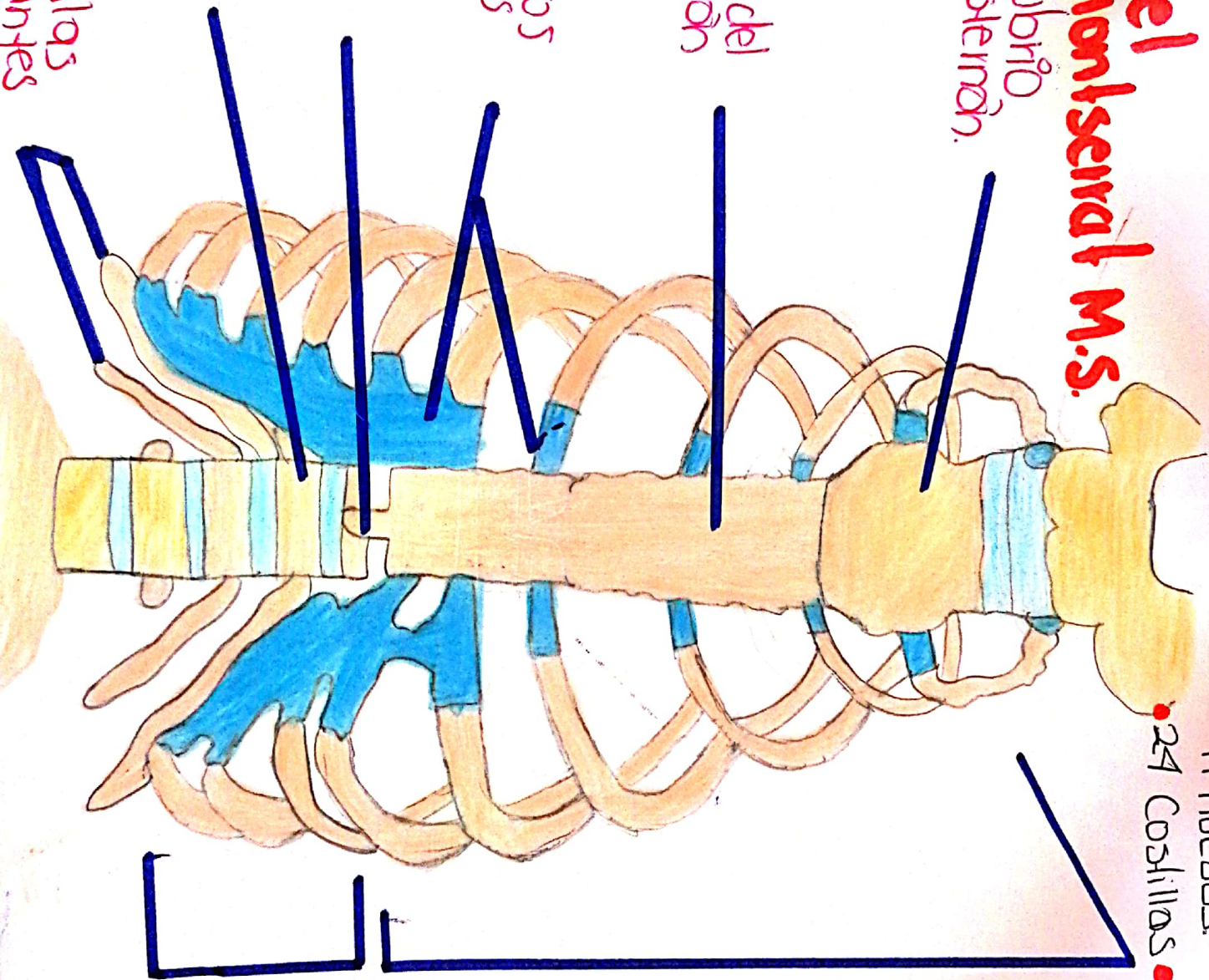

- El tórax está conformado por 41 huesos.
- 24 Costillas • 19 vértebras • Esternón

Costillas
Verdaderas

Costillas
Falsas