

Universidad del Sureste
Escuela de Medicina
SOLIS PINEDA IRVIN URIEL
Farmacología

Caso clínico

Grado.3 Grupo. A

Dr. Ezri Natanael Prado Hernandez



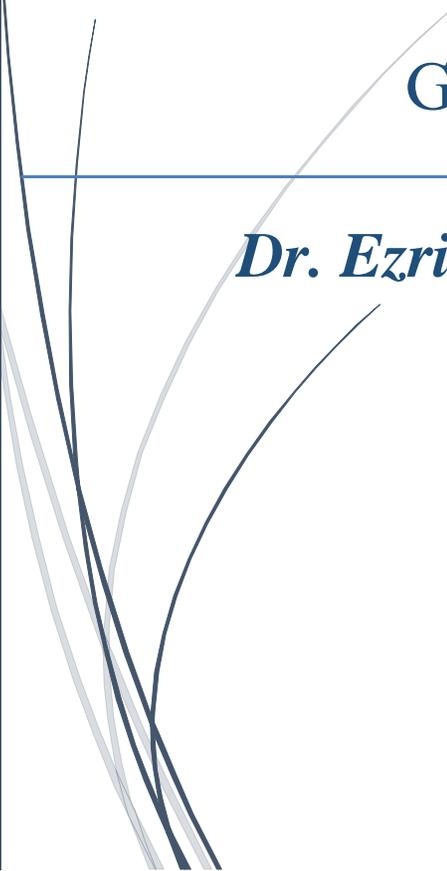

Caso clínico

Hombre de 68 años de edad con antecedente de angina de pecho estable y DM2; en tratamiento con nifedipino y metformina. Es llevado a consulta ya que hace una semana presenta en 3 ocasiones desvanecimiento con pérdida transitoria del estado de alerta. En este momento sintomático,

1. ¿Lo más probable es que el paciente haya presentado?

R= hipertensión arterial.

2. ¿Que debe indicarse como parte del manejo del paciente?

R = Que tiene que reducir el IMC y mantenerlo estable, toma de presión arterial a menudo, realización de actividad física, dieta saludable a la edad, dejar factores de riesgo como la cafeína, tabaco, reducción de estrés.

3. ¿Cuál es el mecanismo de acción del tratamiento del paciente?

R = (enalapril) se encarga de inhibir la enzima de conversión de la angiotensina (ECA).