



**Nombre del alumno: Jhoana Guadalupe Arreola Mayorga**

**Nombre del profesor: Gerardo Cancino Gordillo**

**Nombre del trabajo: Actividad semana 1**

**Materia: Morfología**

**Grado : 1er semestre Lic. Medicina Humana**

Comitán de Domínguez Chiapas a 30 de Agosto del 2020

# Términos direccionales

- 1.El intestino delgado es **intermedio** al colon ascendente y al colon descendente.
- 2.Las articulaciones son **intermedias** a los huesos.

- 1.El esternón es un hueso en la región torácica que se encuentra en posición **medial**.
- 2.La columna debería de encontrarse en posición **medial** al cuerpo.

- 1.El cerebro es **profundo** en relación al cráneo.
- 2.La herida punzante es **profunda**, está situada en la región abdominal.

- 1.La piel es un órgano **anterior** respecto a la mayoría del resto de los órganos.
- 2.La región temporal es **anterior** a la occipital.

- 1.El paciente presenta una abrasión en la región **posterior** a la antecubital.
- 2.El flexor largo de los dedos es **posterior** al tibial anterior.

- 1.La región **superior** del tórax también es llamada región torácica.
- 2.En el cuadrante **superior** derecho se encuentran la vesícula biliar, la mayor parte del hígado y porciones de intestinos.



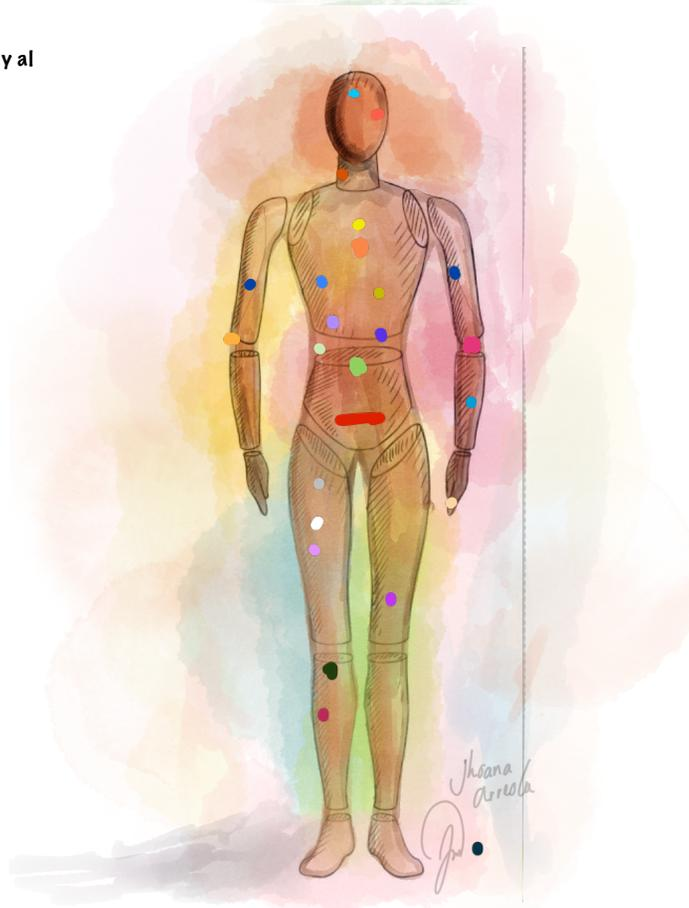

- 1.La región dorsal del miembro superior derecho sufrió quemaduras de tercer grado, al igual que el miembro inferior **contralateral**.
- 2.Ambos miembros superiores son **contralaterales** entre si.

- 1. La caída le generó un hematoma **proximal** a la región femoral.
- 2. Los huesos **proximales** a la región pélvica en el miembro inferior derecho resultaron afectados.

- 1. El paciente presenta un desgarro proximal **inferior** a la región rotuliana.
- 2. Es necesario hacer una disección en la región **inferior** del pulmón.

- 1. La platisma es un músculo **lateral** en la región cervical.
- 2. Las células malignas se están reproduciendo **lateralmente** en el hipogastrio.

- 1. Las heridas **superficiales** o abrasiones son comúnmente llamadas raspones.
- 2. Los vellos de los brazos son **superficiales** a las vellosidades intestinales.

- 1. El cadáver presentaba heridas punzocortantes en el cuadrante superior derecho, así como en la región femoral **ipsilateral**.
- 2. El hígado y el pulmón derecho son **ipsilaterales**.

- 1. La región digital es **distal** a la región craneal.
- 2. La perforación torácica es **distal** al estómago.

Jhoana Arreola

# Referencias

Tórtora, J. y Derrickson, B. (2018). Terminología anatómica básica. En *Principios de anatomía y fisiología* (pp14). Editorial a Médica Panamericana.